

MeinDrei2019a.pdf

Diese Datei beschreibt meine kieferorthopädische Behandlungsthematik und diskutiert einen dritten Behandlungswunsch

Die vorliegende Datei zeigt einige Bilder, welche ich gezeichnet habe. Am Ende sind zwei Bücher von meinem Großonkel dazugefügt. Es gibt architektonische Zeichnungen. Sowie körperliche Darstellungen. Ich habe mich von klein auf sehr für das Bauwesen interessiert. Meine guten Schulfächer waren die MINT-Fächer (Mathematik, Informatik, Naturwissenschaften und Technik), sowie graphische (Malen) und bildende Kunst (Töpfern usw.). Ein Musikinstrument habe ich nie gelernt. Meine Generation hat sich vorwiegend mit den Themen beschäftigt, denen ich auch zugeneigt war. Aktiver Musikunterricht fand oftmals überhaupt nicht statt. Heute ist das Musizieren bei Jugendlichen wesentlich populärer als in meiner Generation. Dafür ist beispielsweise Elektronikbasteln und allgemeines Werken ziemlich out.

Diese CD/DVD mit dem "Schloss Fünfeck" Projekt ist ein verzweifelter Versuch eine berufliche Identität zu finden, die mir Zugang zu Einkommen und auch einer Familie bringen soll. Mein Vater hatte bei mir von klein auf gespürt, dass das Geldverdienen mein zentrales Lebensproblem werden wird. Ich hatte ein autistisches Verhalten gezeigt. Stundenlang habe ich mich meinen Studien und Basteleien hingeeben. Dabei hatte ich nur wenige Freunde gehabt. Und das Freundschaftsinteresse bezog sich weniger auf den Freund, sondern auf seine Spielsachen. Zum Beispiel die tollen Bauklötze vom Ronald, mit denen ich lange spielte ohne je Langeweile zu bekommen. Meine Geschwister hatten viele Freundschaften, in denen sie sich sozial entwickeln konnten und waren auch immer mit Erfolg geschäftlich umtriebig. Ich war und bin bis zum heutigen Tag völlig hilflos in Sachen Geld verdienen. Mit dieser DVD strebe ich auch ein Klageverfahren an. Dabei möchte ich versuchen, dass es zu einer für mich geeigneten Anstellung kommt. Als Basis möchte ich als Informatik-Doktorand an die Universität zurück gehen. Eine Bezahlung als Projektentwickler von "Schloss Fünfeck" ist die einzige Möglichkeit (wenn überhaupt) noch eine Familie haben zu können.

Inhaltsverzeichnis

1	Gartenhausbau 1978	3
2	Modelle	4
3	Röntgenbilder	18
4	Behandlungsapparaturen	42
4.1	Herausnehmbare Apparaturen	42
4.1.1	Aktivator	43
4.1.2	Bionator	46
4.1.3	Dehnplatten	49
4.1.4	Fränkelscher Funktionsregel	51
4.1.5	Retentionsplatten	53
4.1.6	Positioner	55
4.1.7	Sonstiges	56
4.2	Festsitzende Apparaturen	57
4.2.1	Multibandapparturen Fixed	58
4.2.2	Gummis als Kraftquelle	63
4.2.3	Gaumen Expander	65
4.2.4	Herbst-Scharnier	68
4.2.5	Drei Unterkieferschneidezähne	70
4.2.6	Allgemeines Fachwissen	72
4.3	Äußere Apparaturen	77
4.3.1	HeadGear	78
4.3.2	Zugmasken	82
4.3.3	KinnKopfKappen	84
4.3.4	Kostümspiele	85
4.3.5	J-Hooks	86
5	Darstellung der kieferorthopädischen Fehlbehandlung	88
6	Röntgenbilder	95
7	Zeichnungen	96

1 Gartenhausbau 1978

Ich habe als Fünfzehnjähriger ein Gartenhaus gebaut. Es war meine private Werkstatt. Mein Vater wollte seine Werkstatt nicht mit den Kindern teilen. Da ein großer Garten vorhanden war und er gerne großzügig war, finanzierte er diesen Hausbau. Das Material hatte etwa 10.000 DM gekostet.

2 Modelle

Ich habe als Fünfzehnjähriger ein Gartenhaus gebaut. Es war meine private Werkstatt. Mein Vater wollte seine Werkstatt nicht mit den Kindern teilen. Da ein großer Garten vorhanden war und er gerne großzügig war, finanzierte er diesen Hausbau. Das Material hatte etwa 10.000 DM gekostet.
xxxx

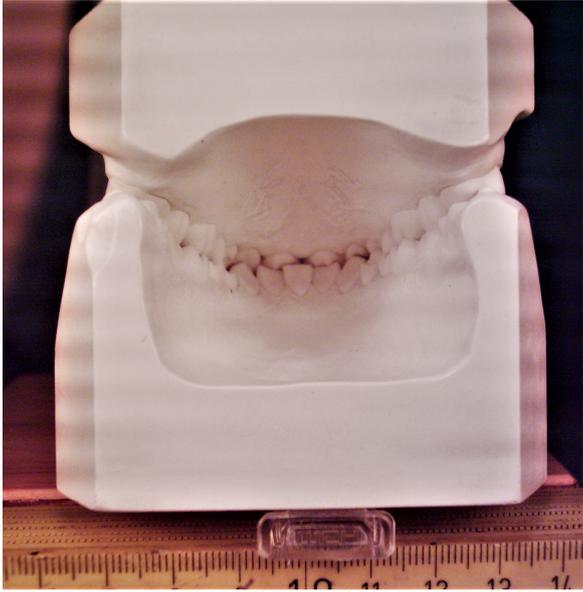

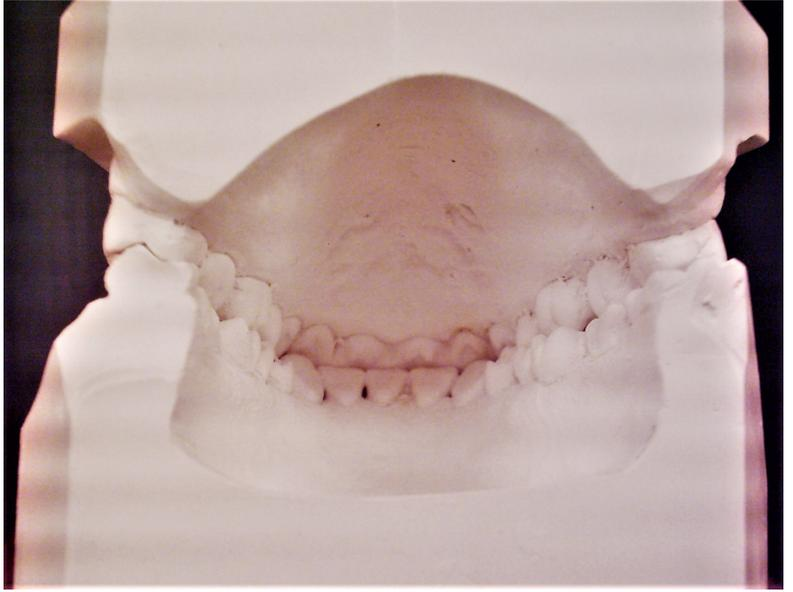

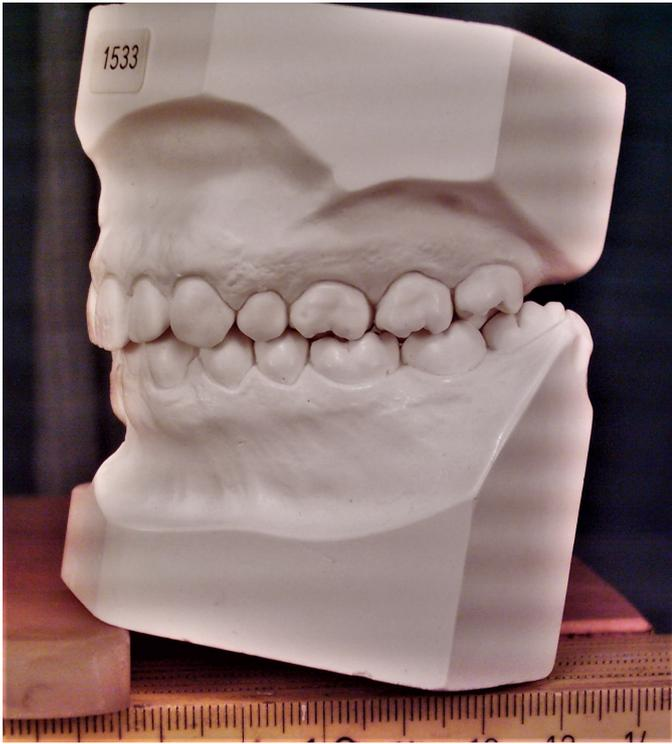

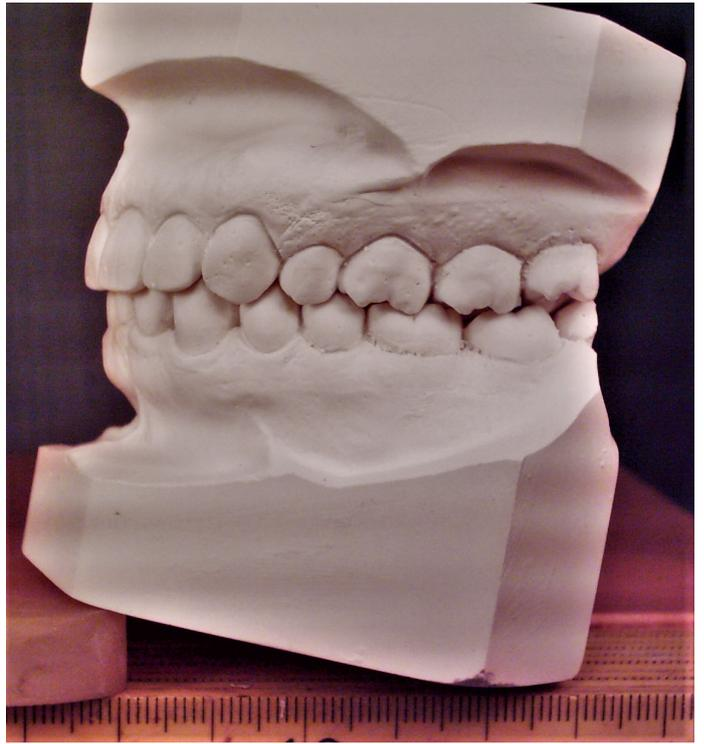

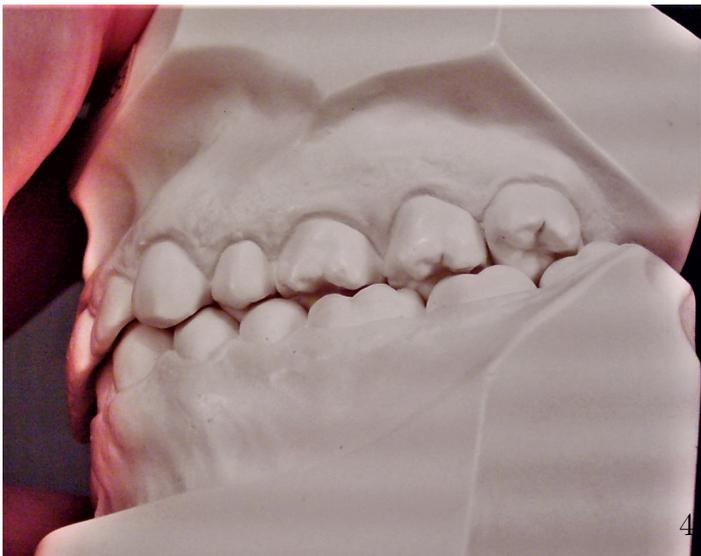

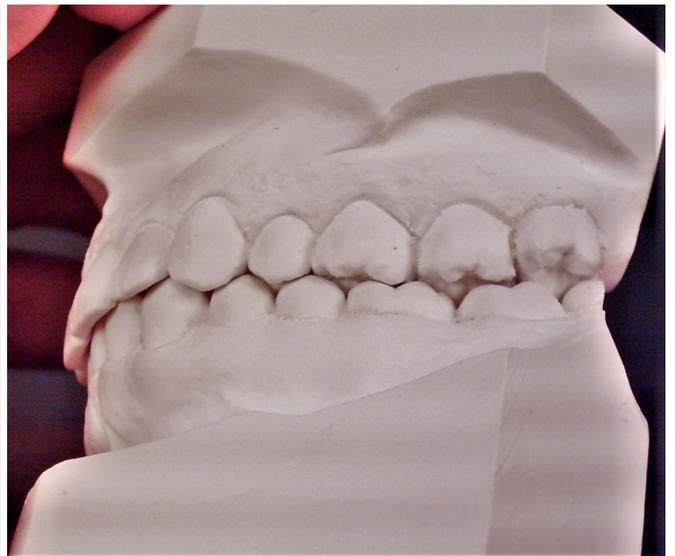

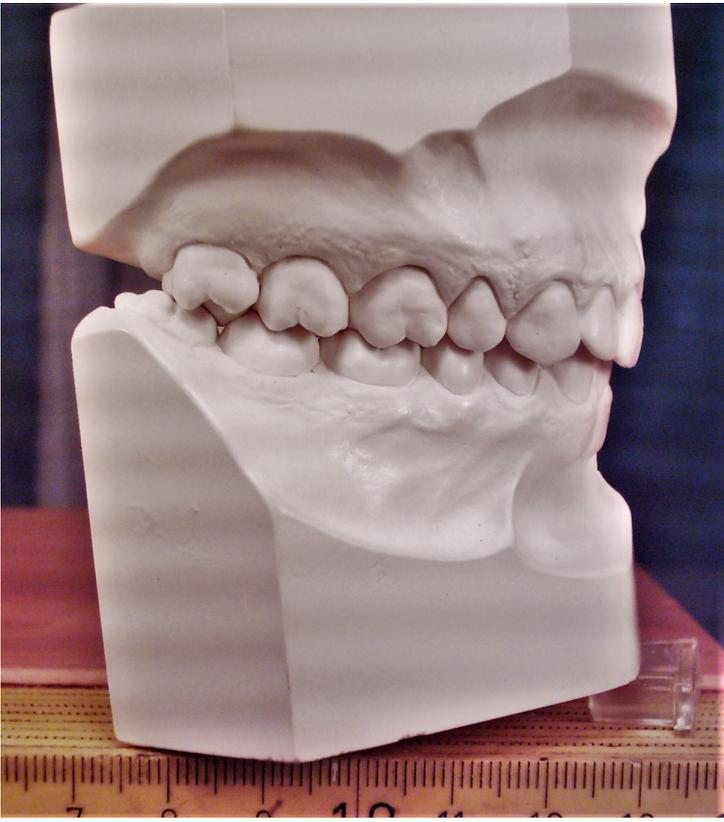

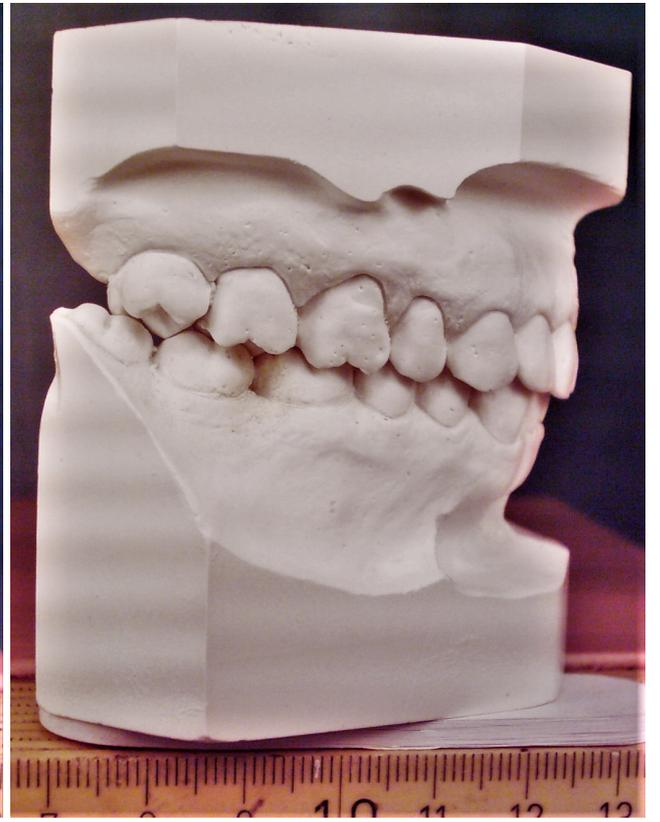

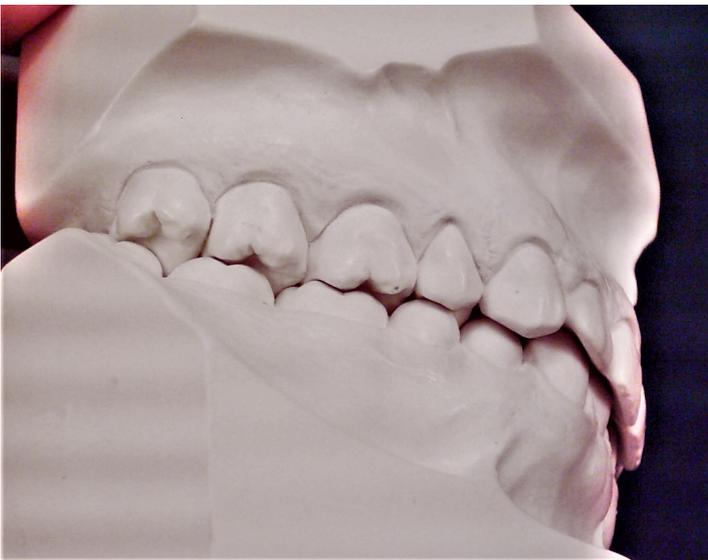

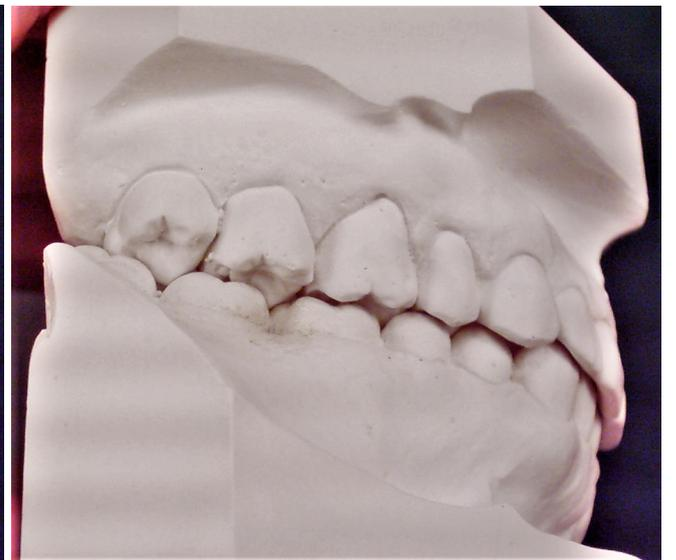

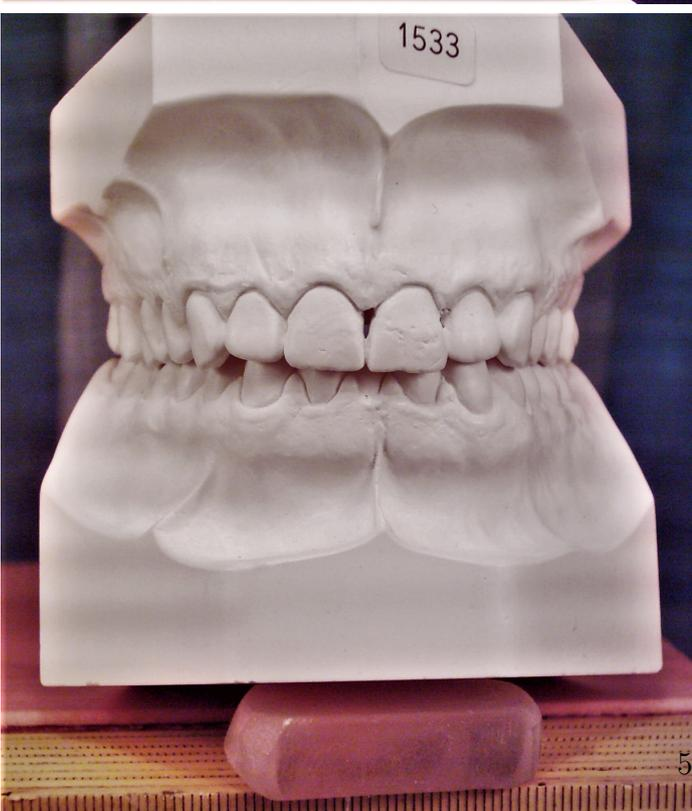

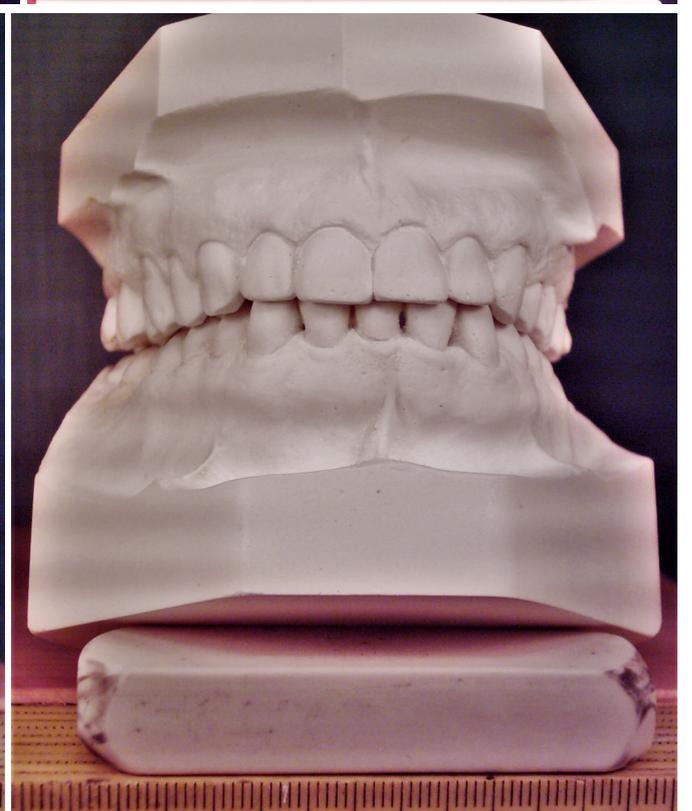

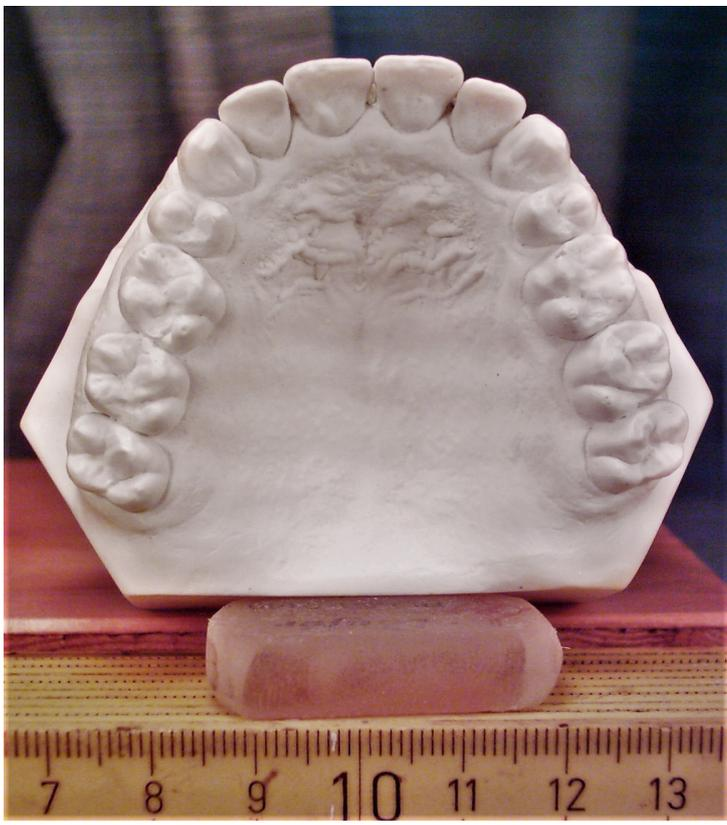

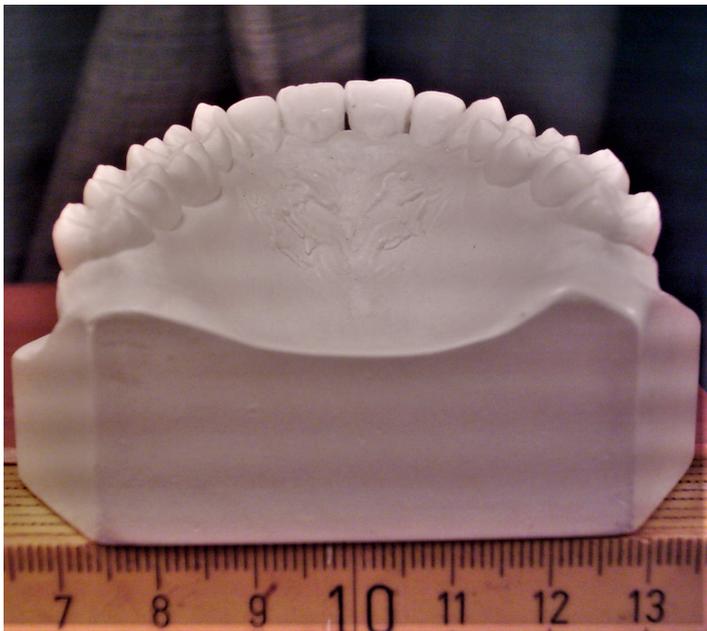

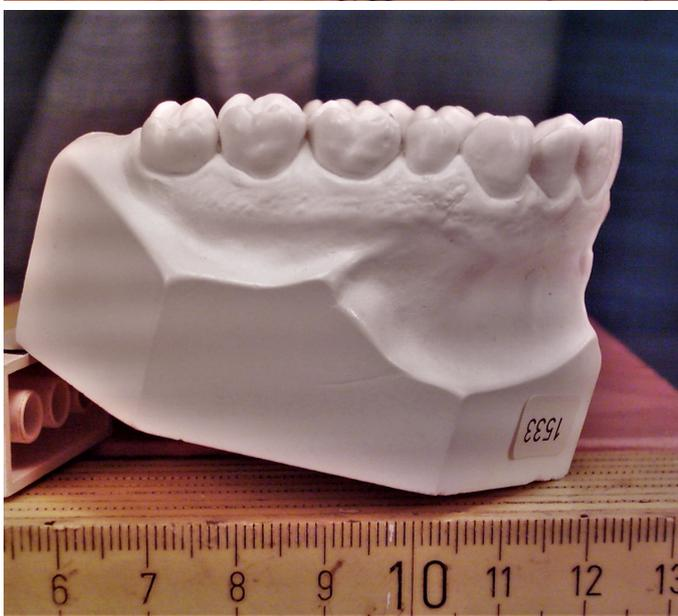

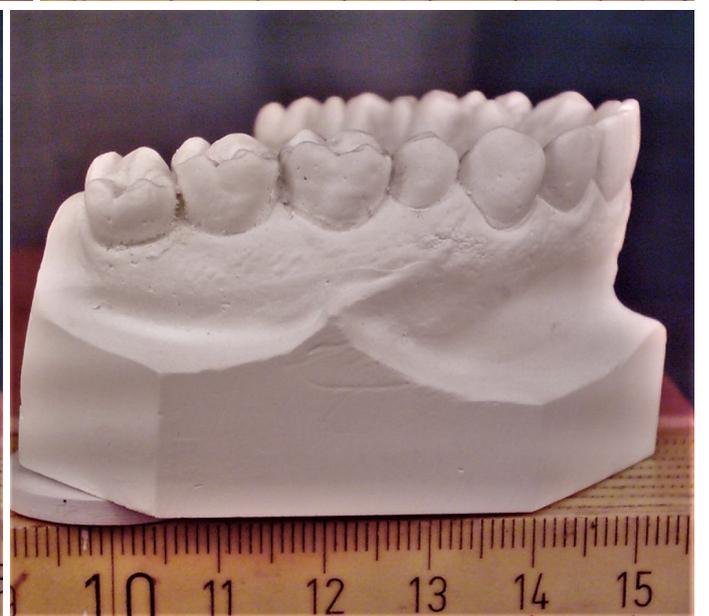

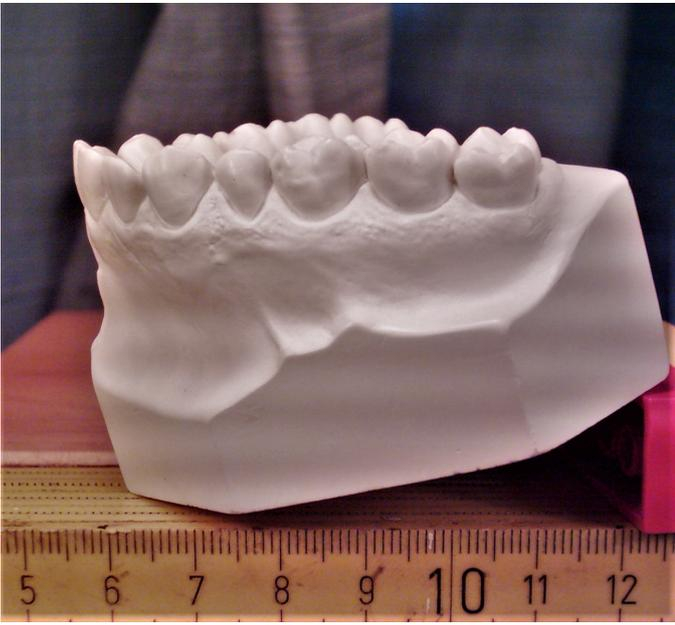

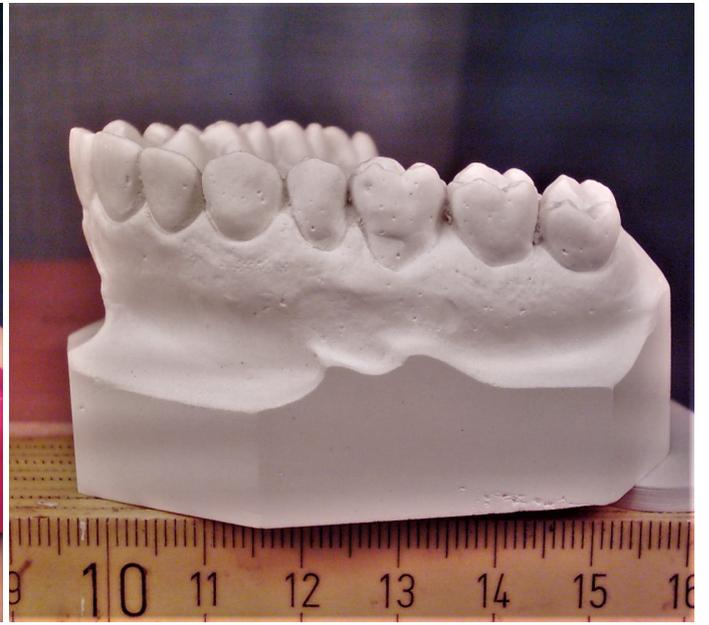

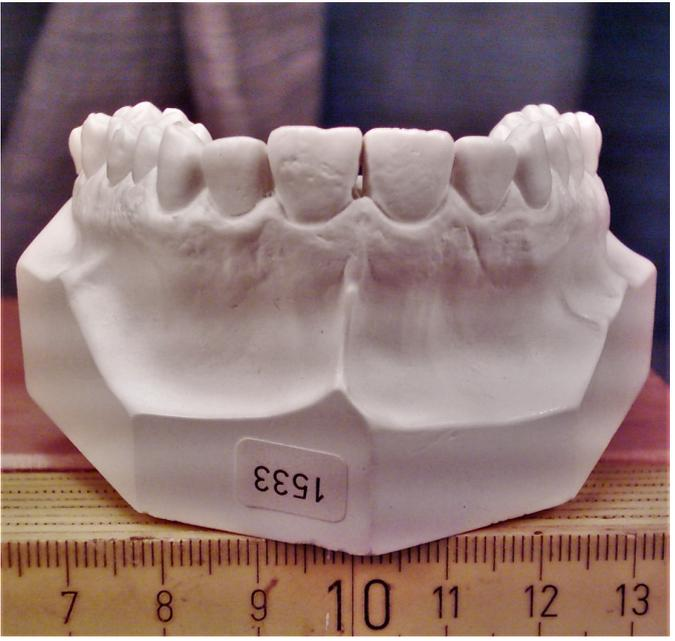

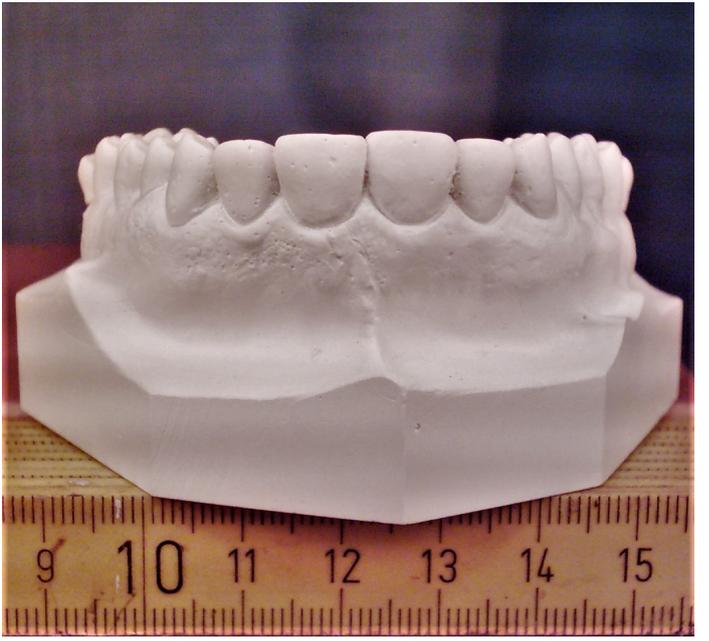

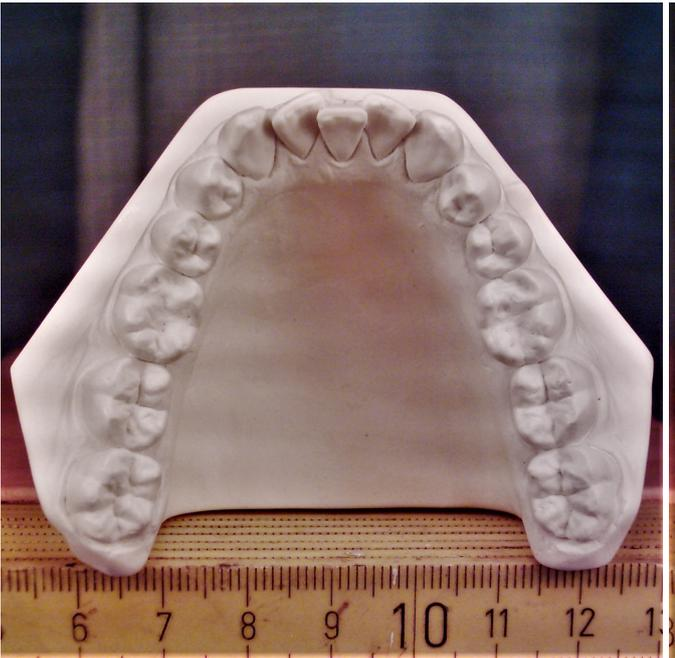

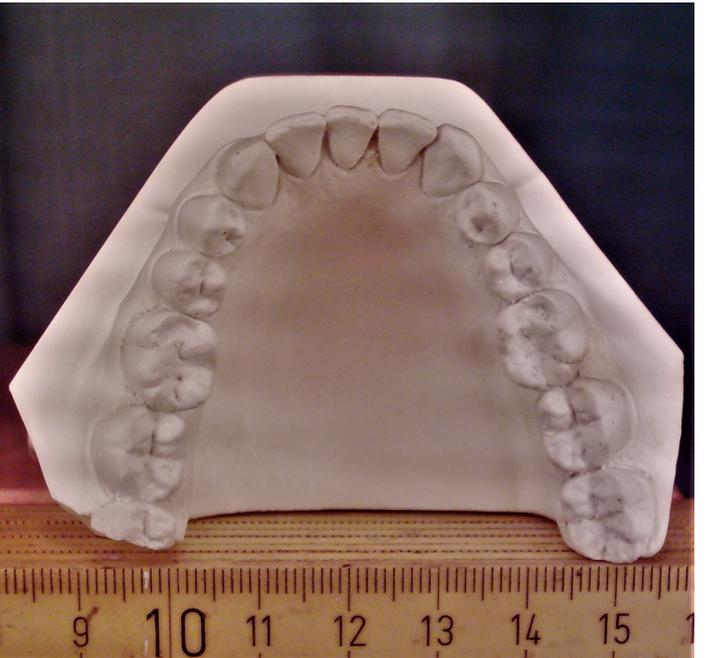

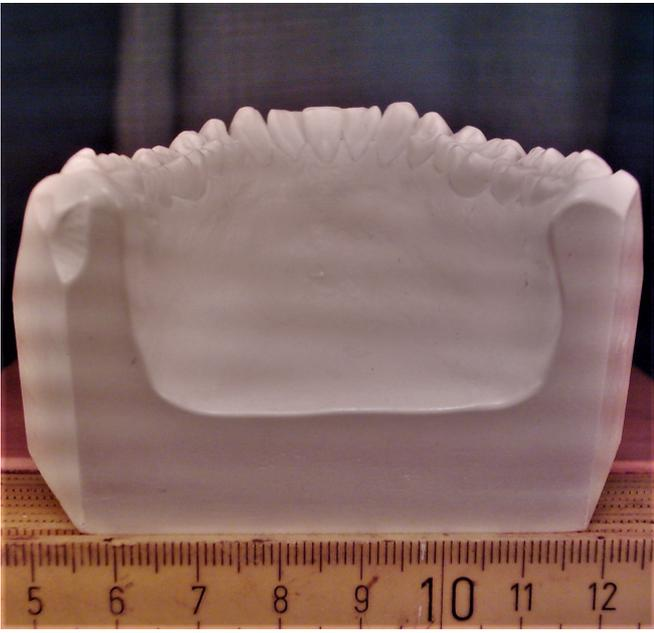

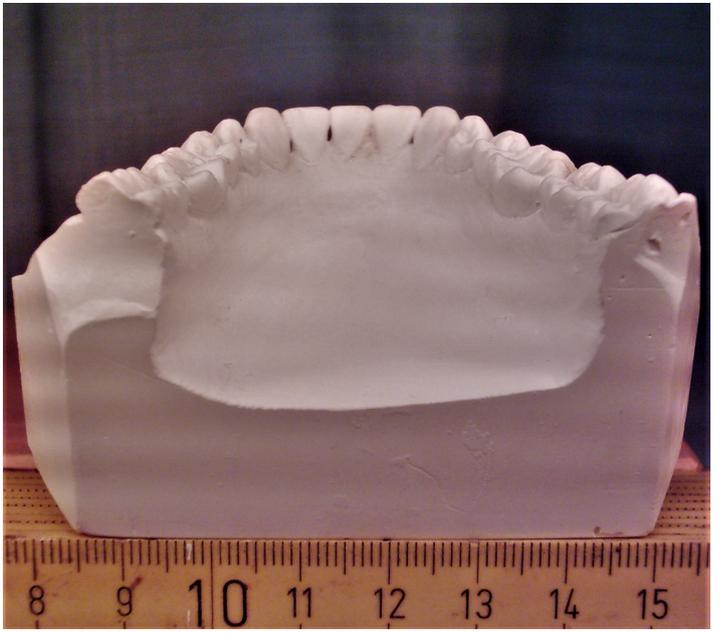

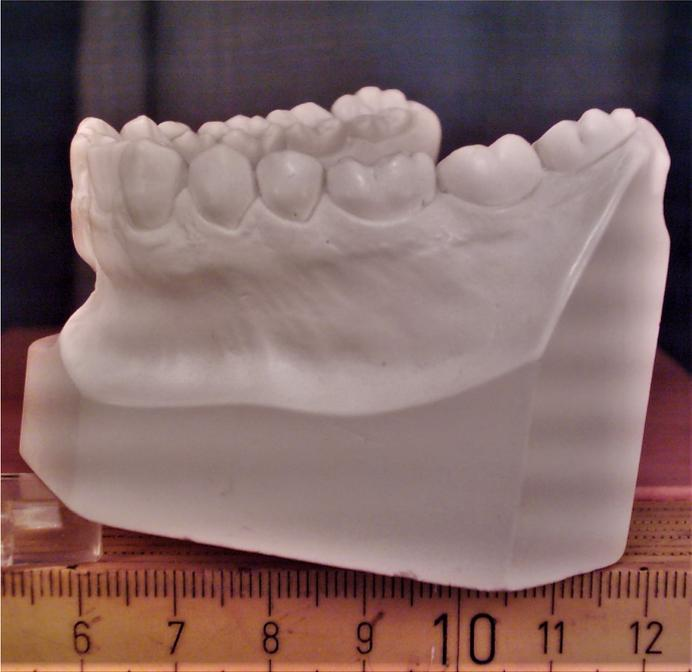

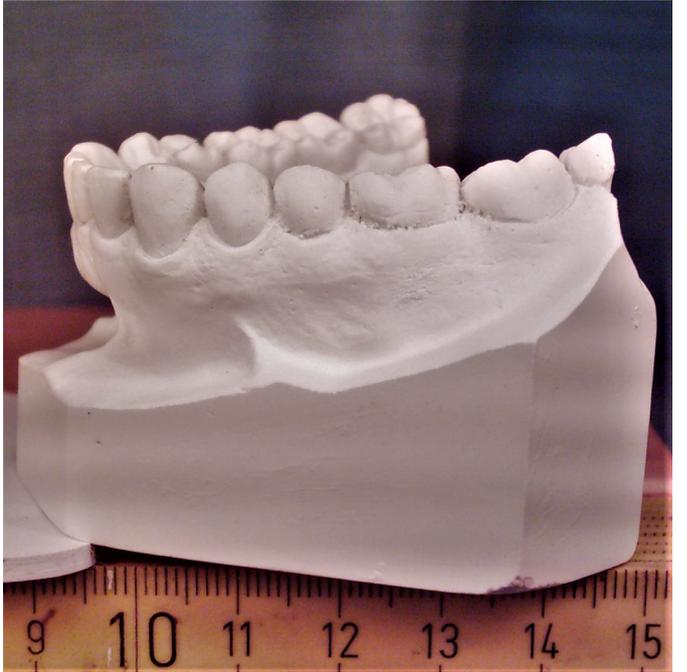

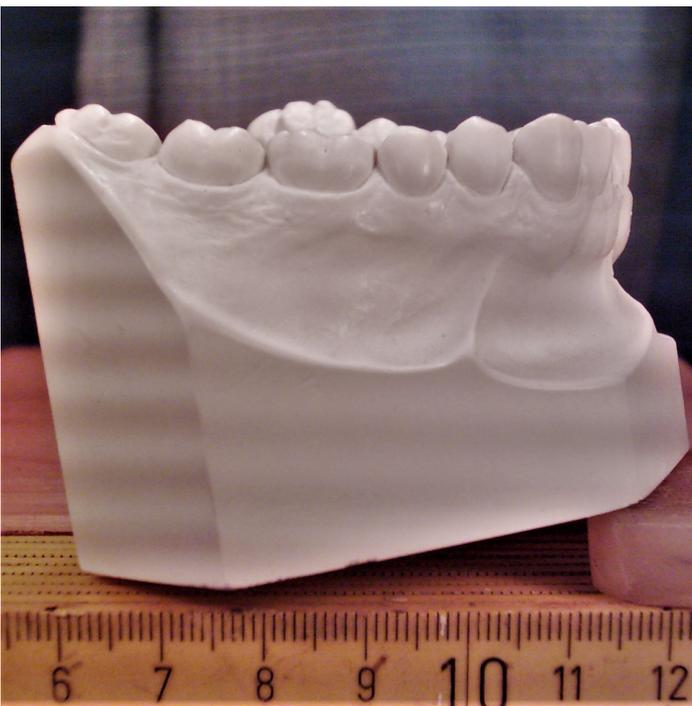

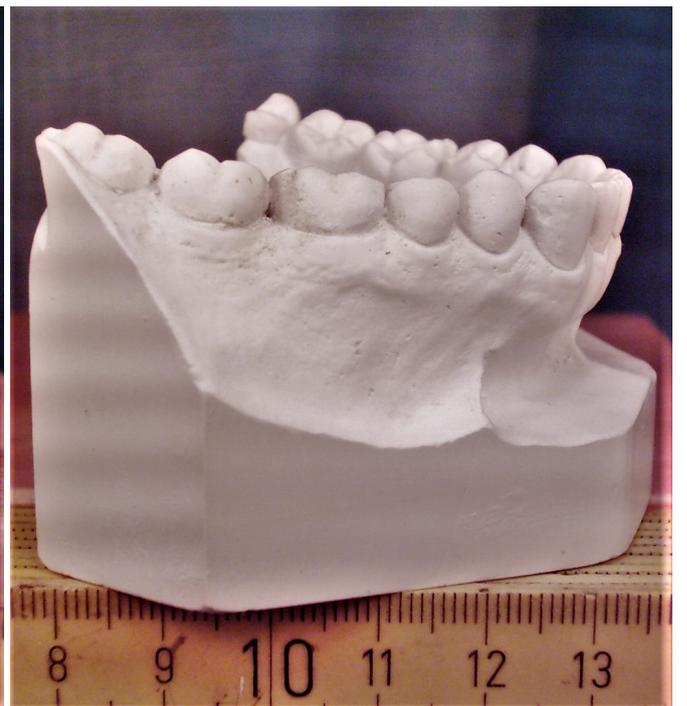

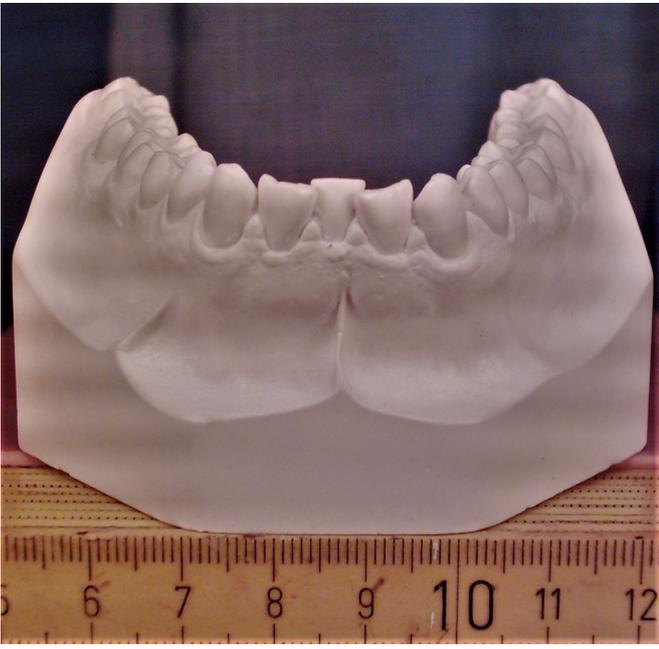

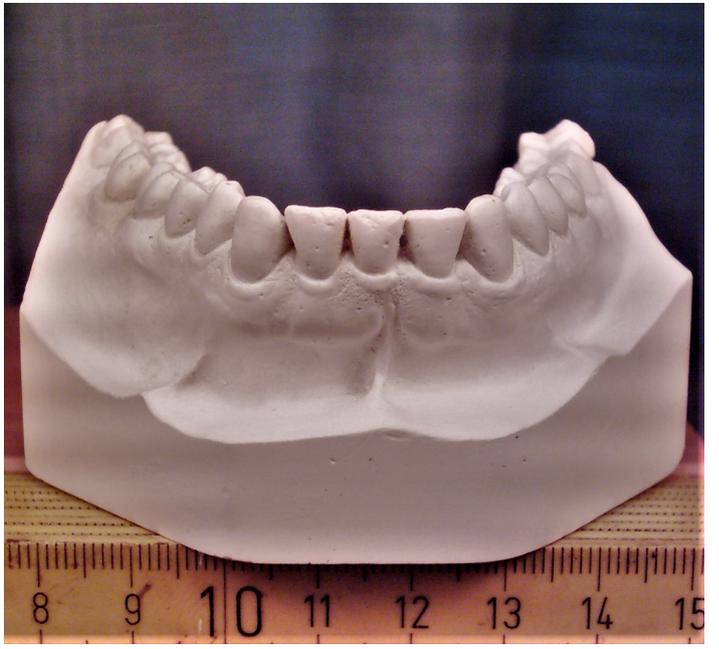

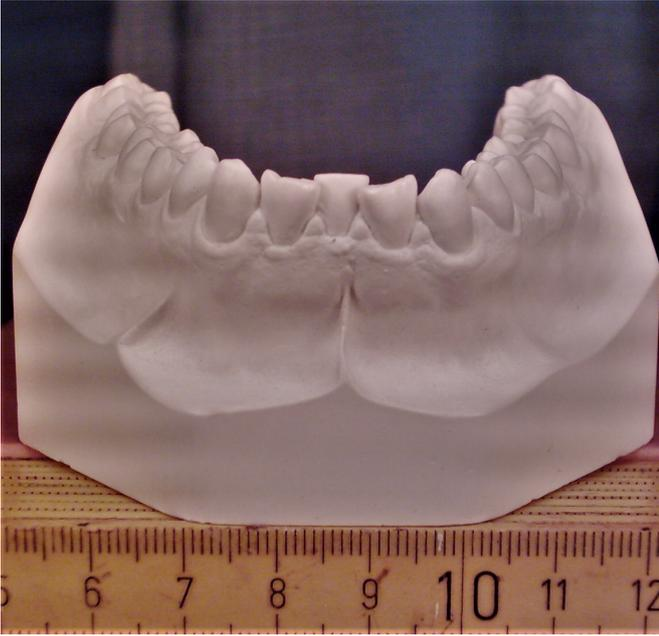

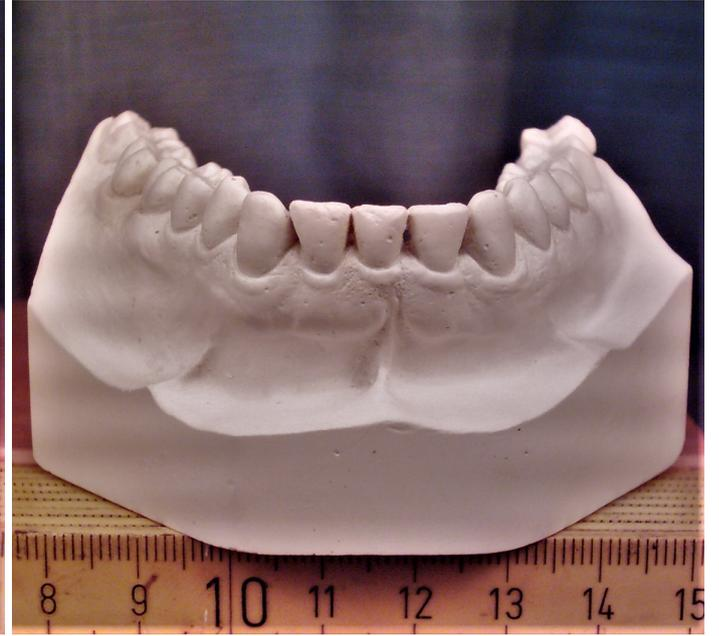

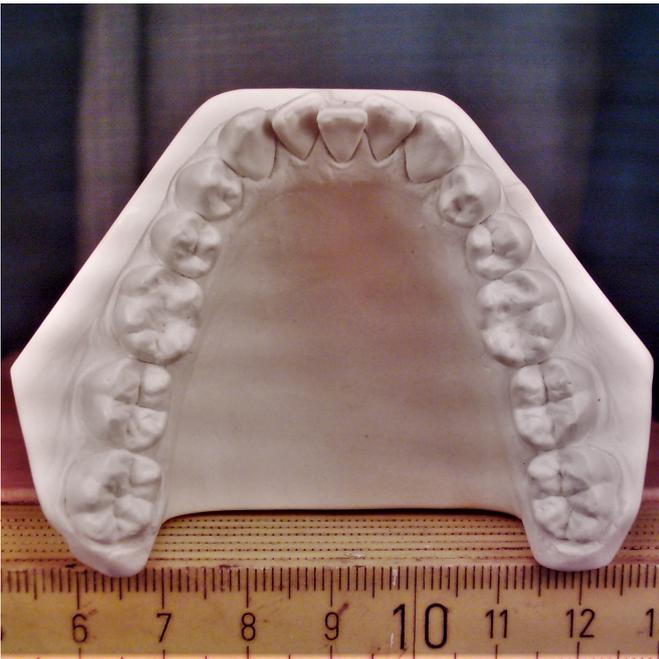

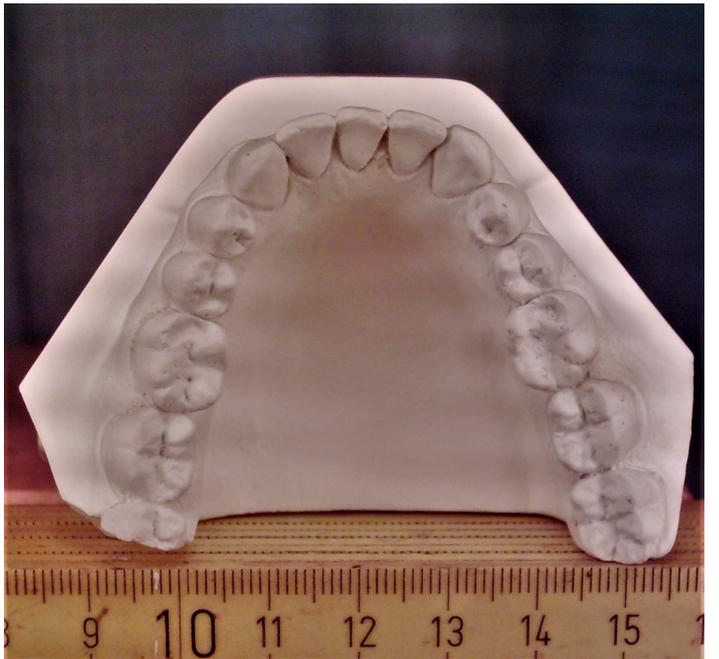

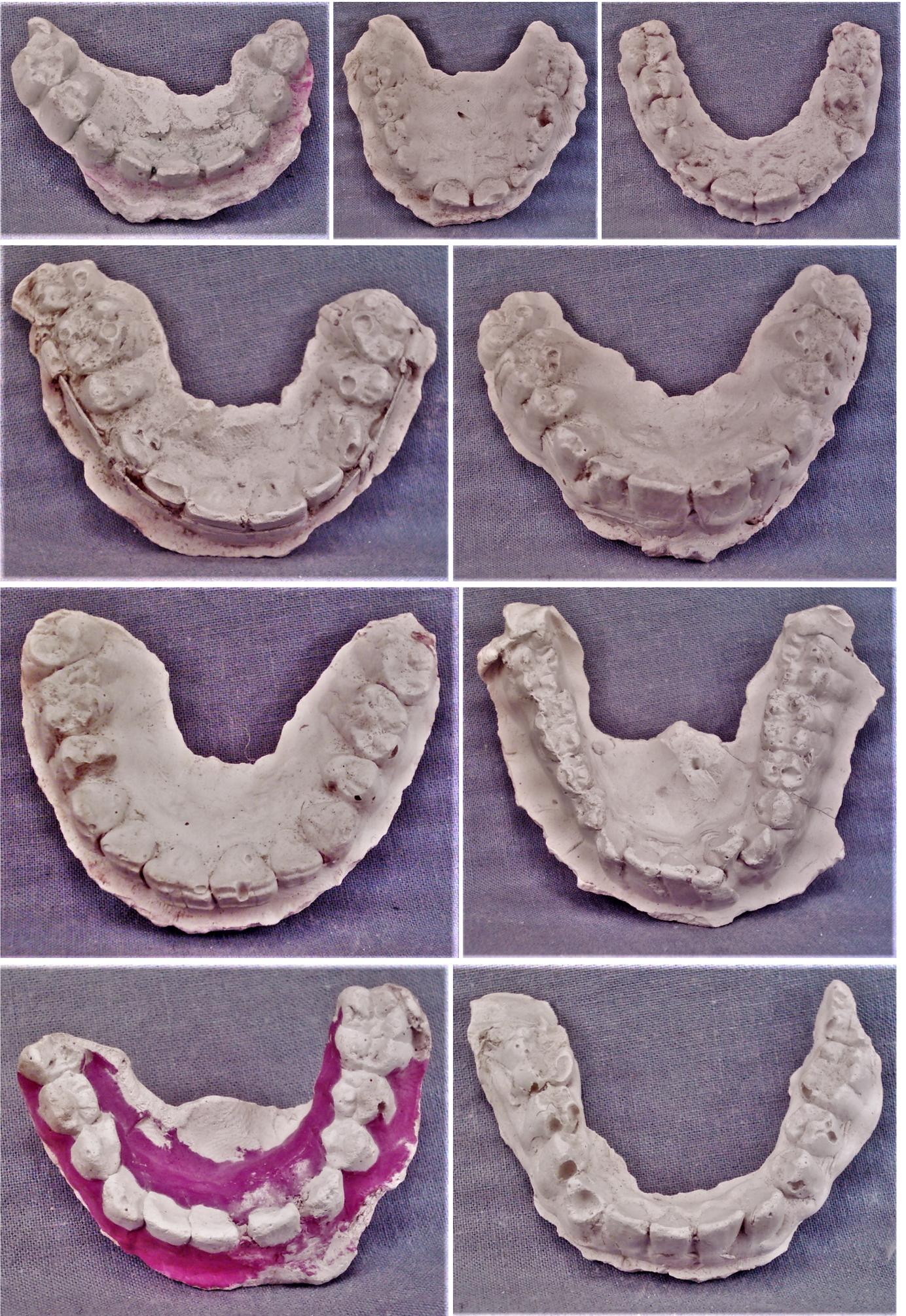

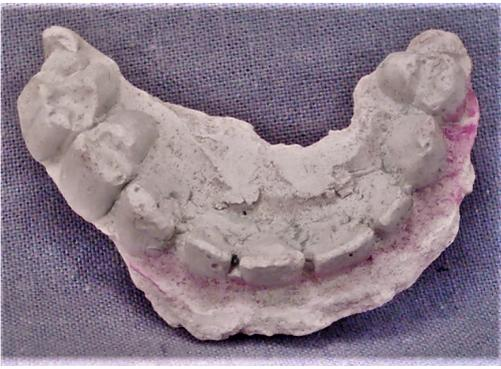

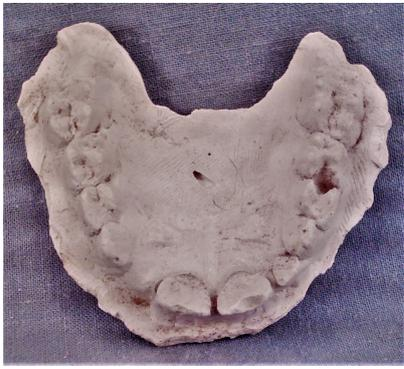

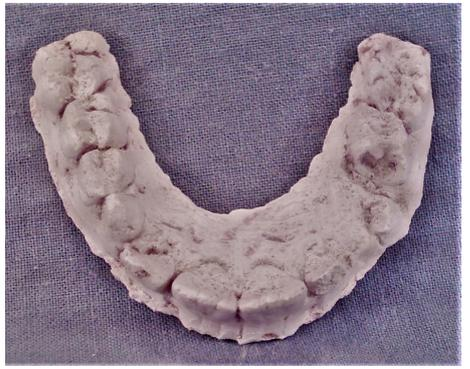

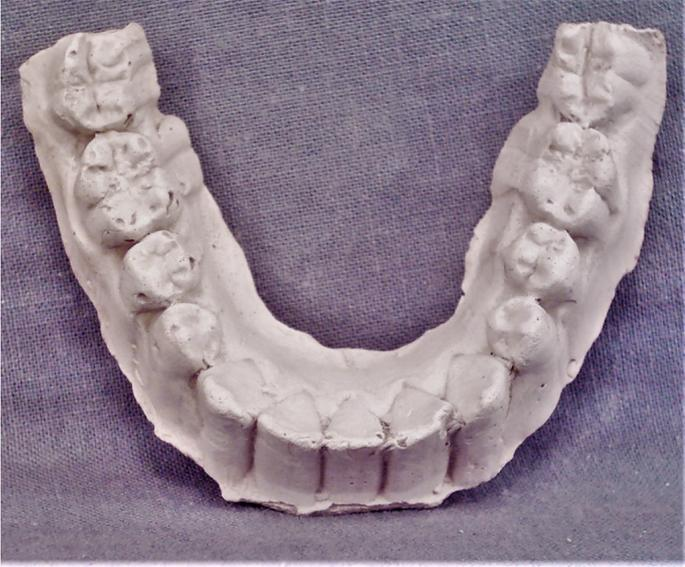

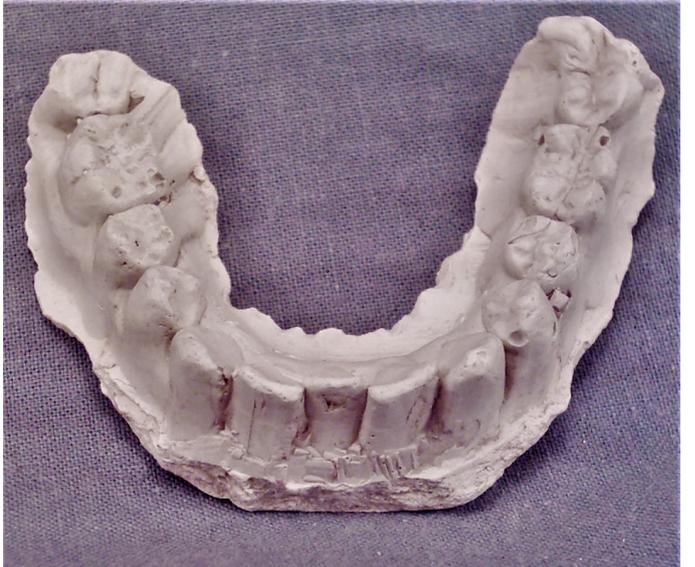

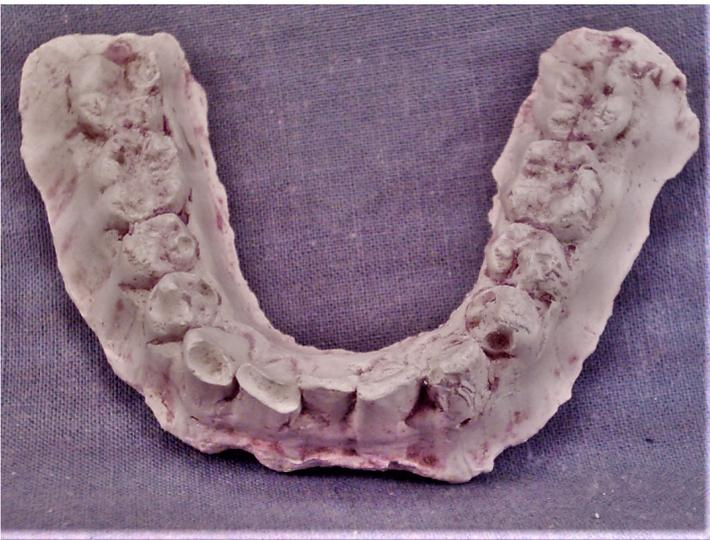

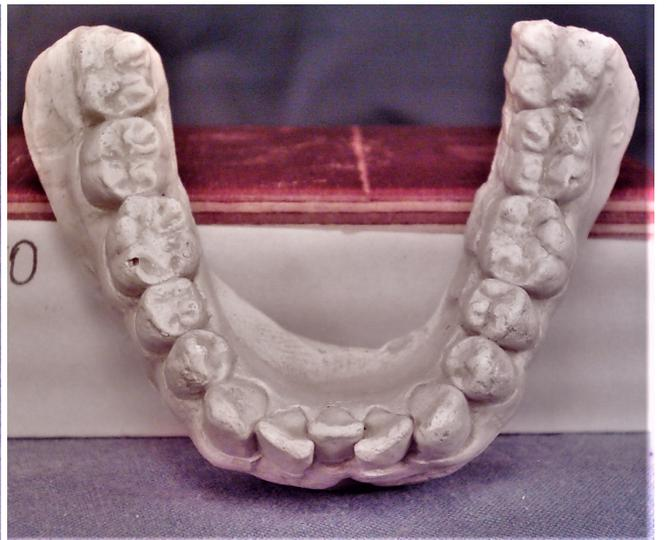

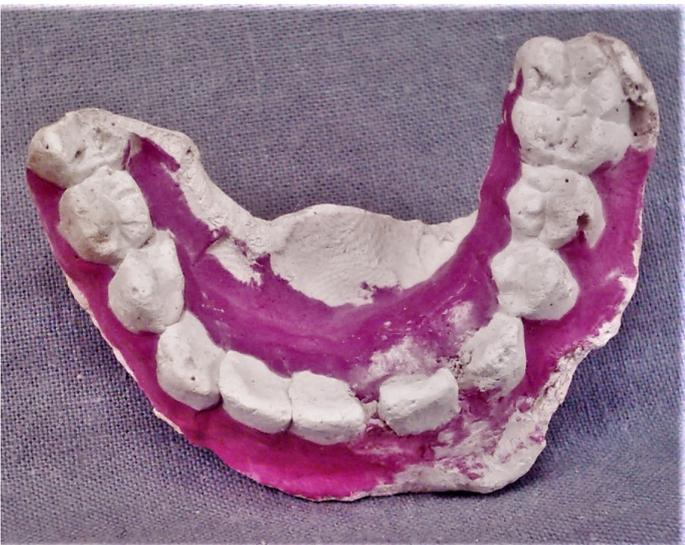

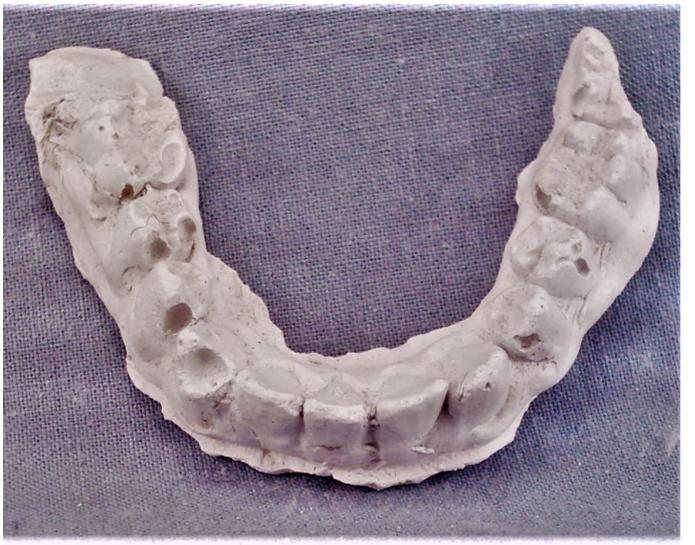

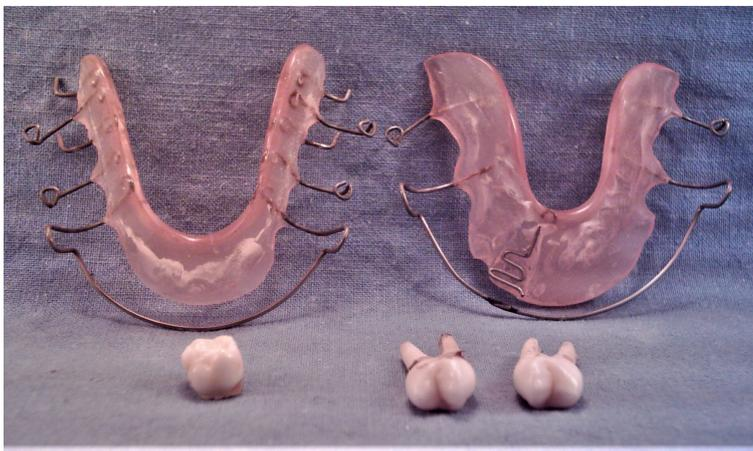

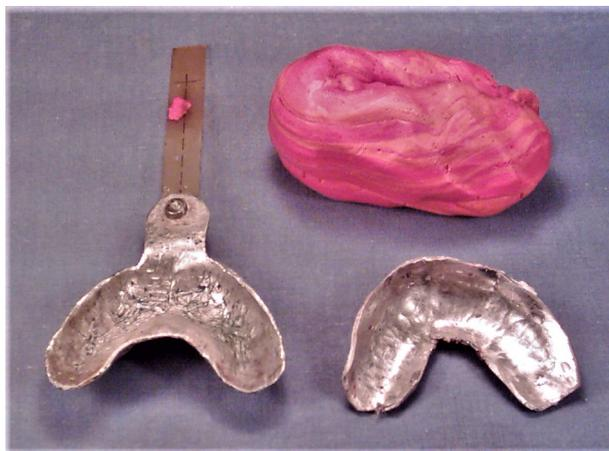

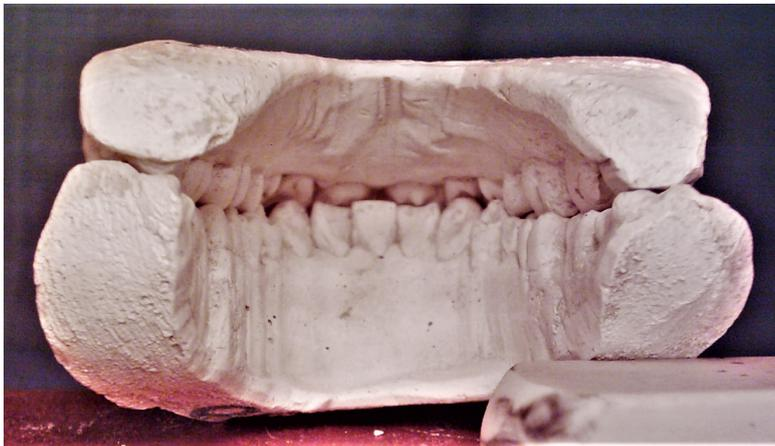

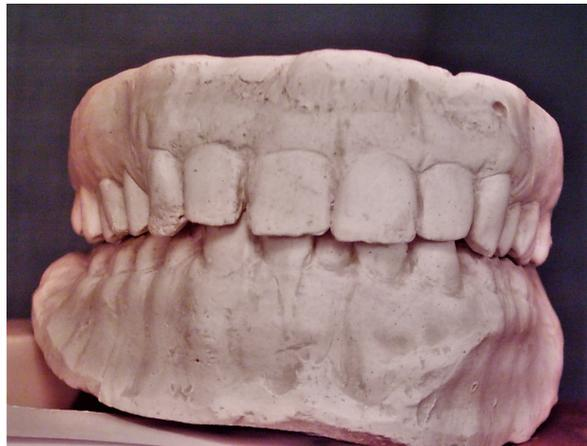

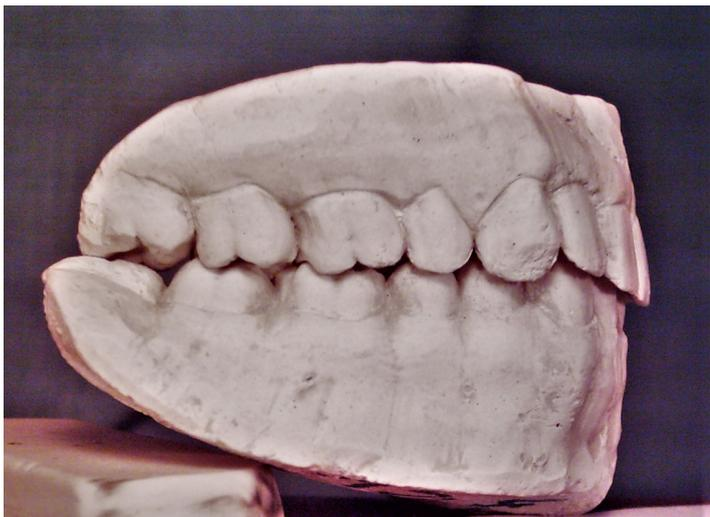

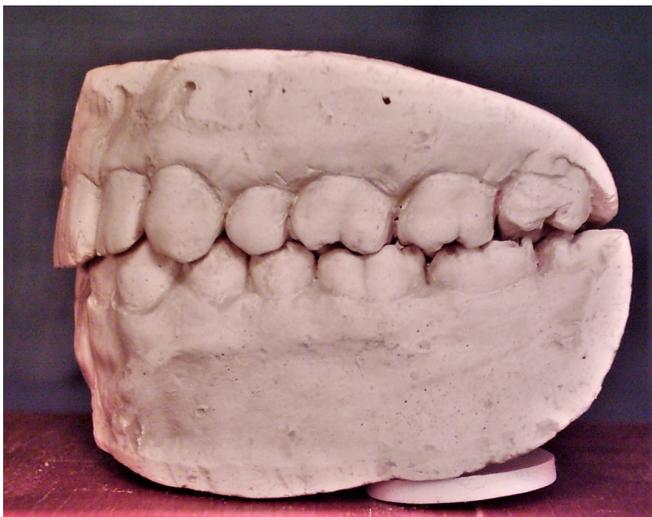

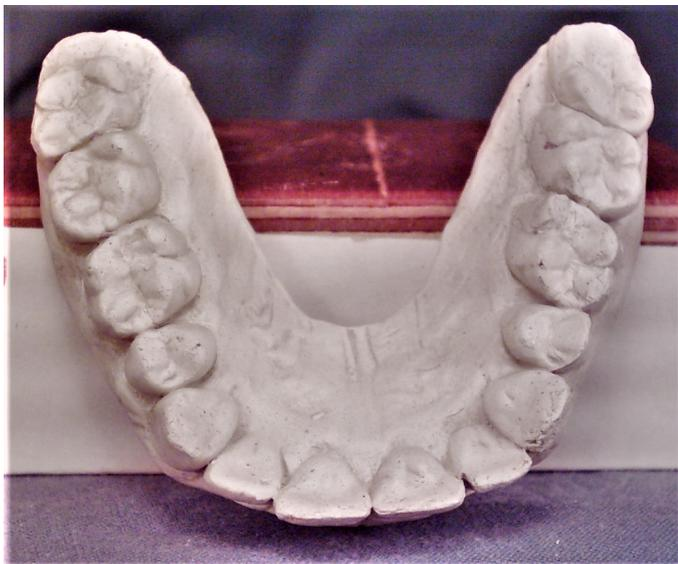

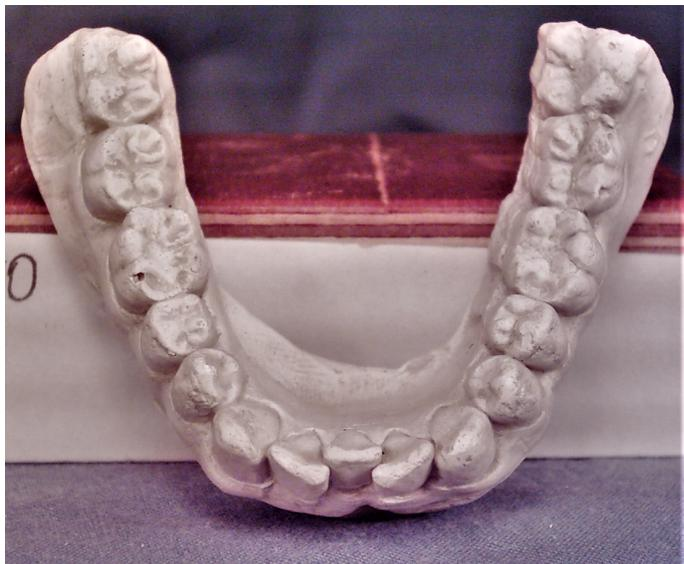

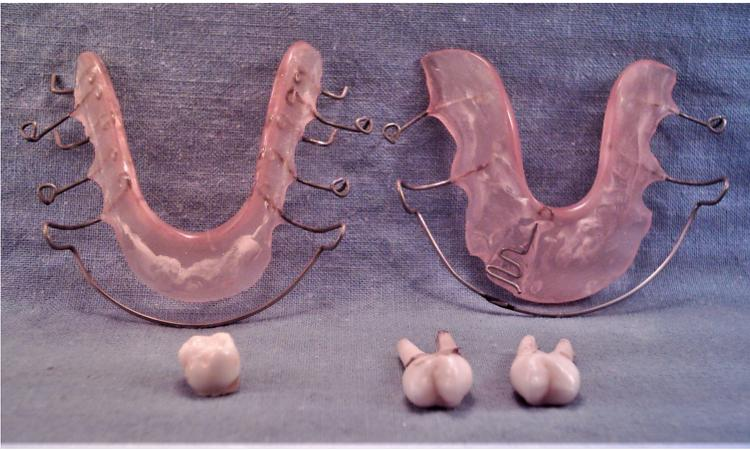

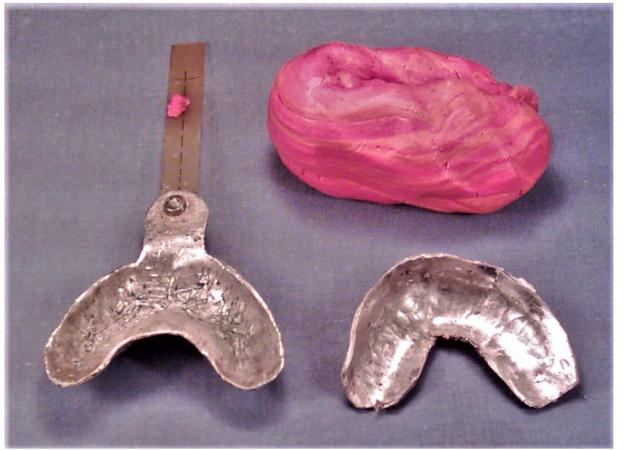

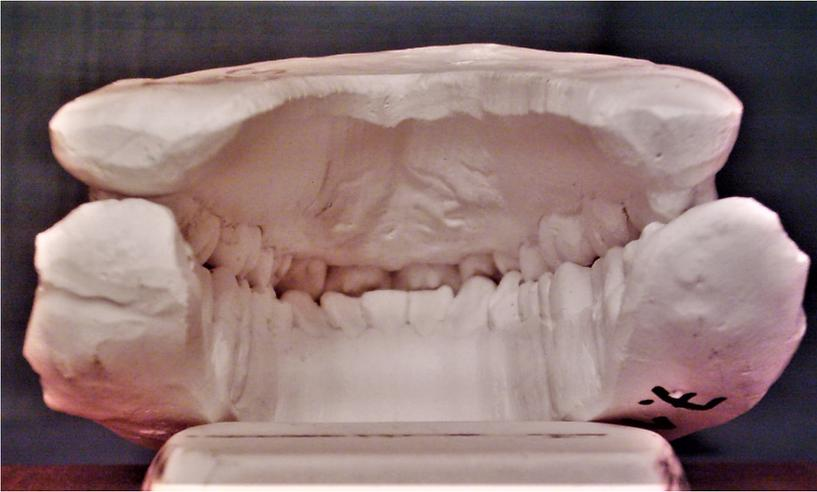

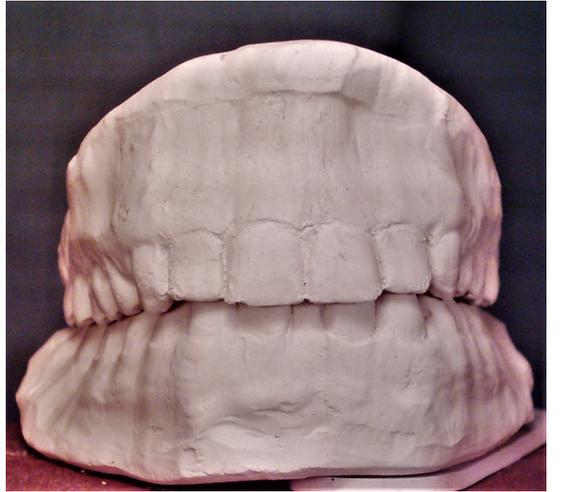

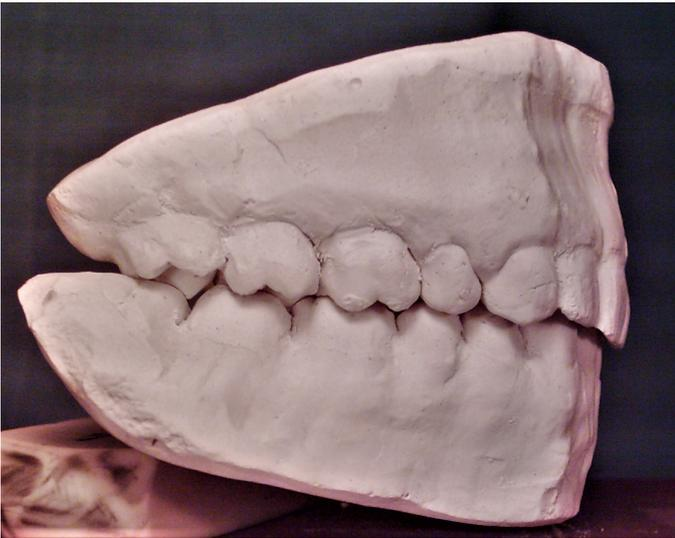

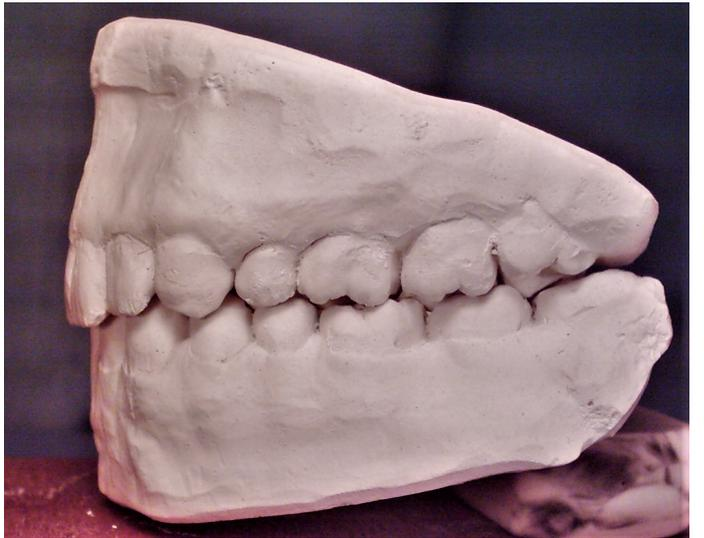

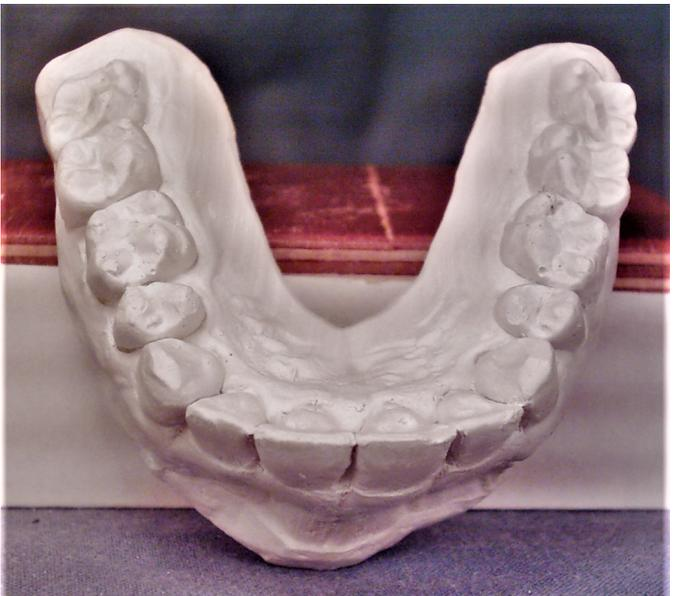

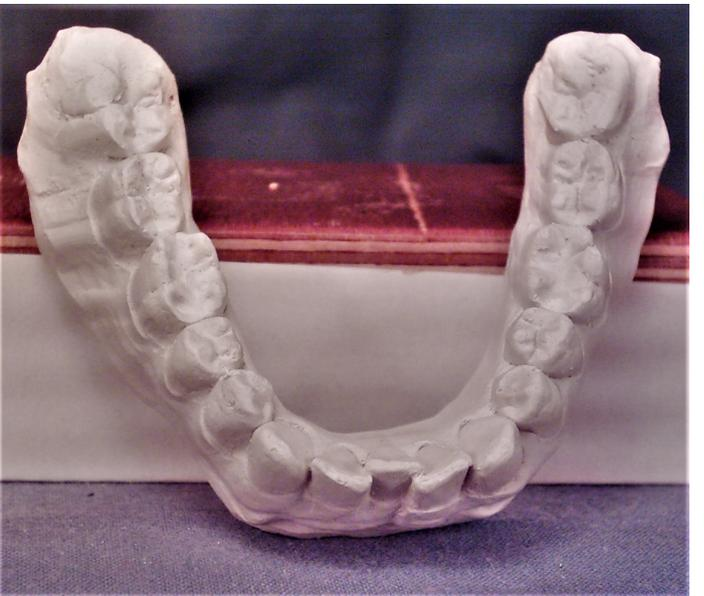

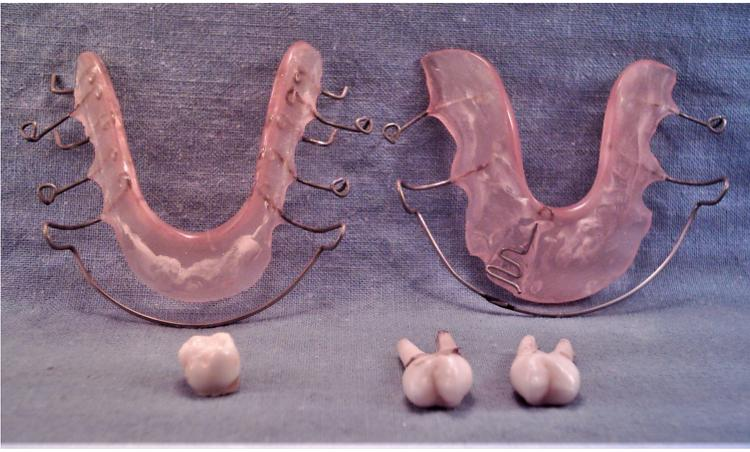

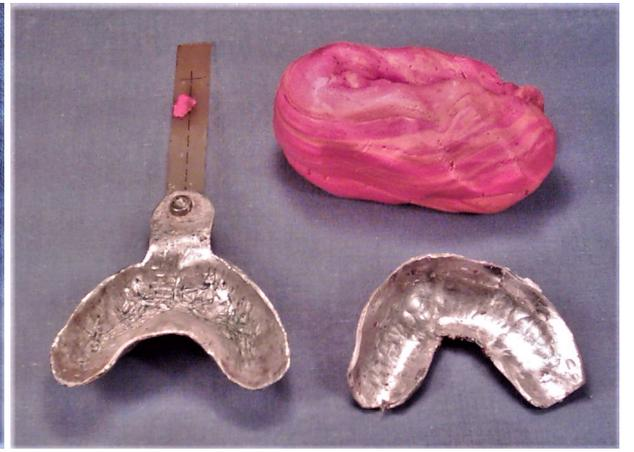

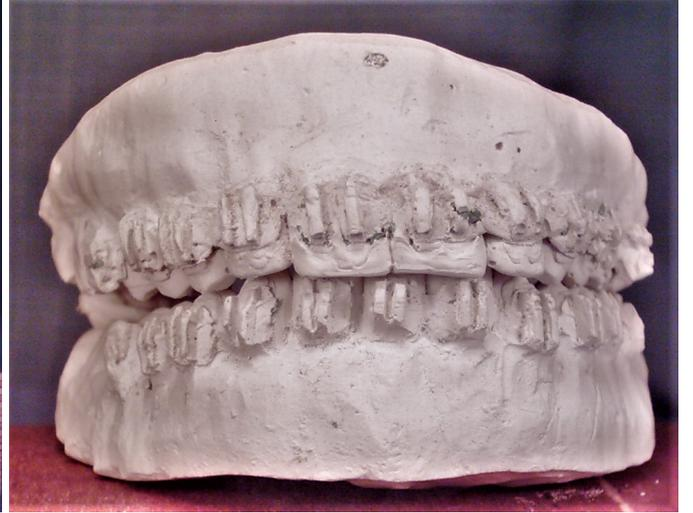

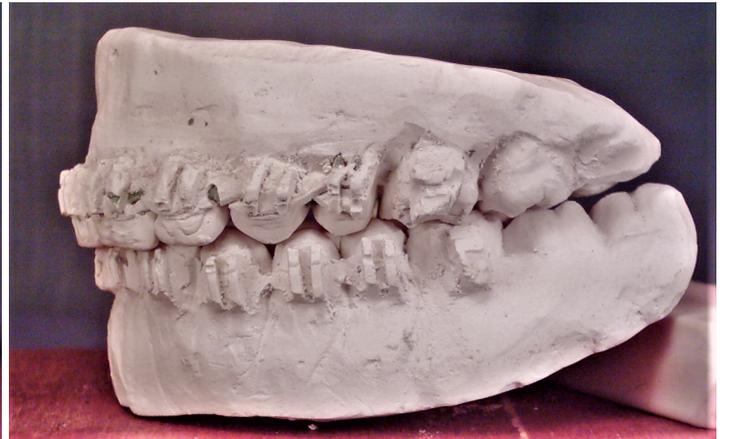

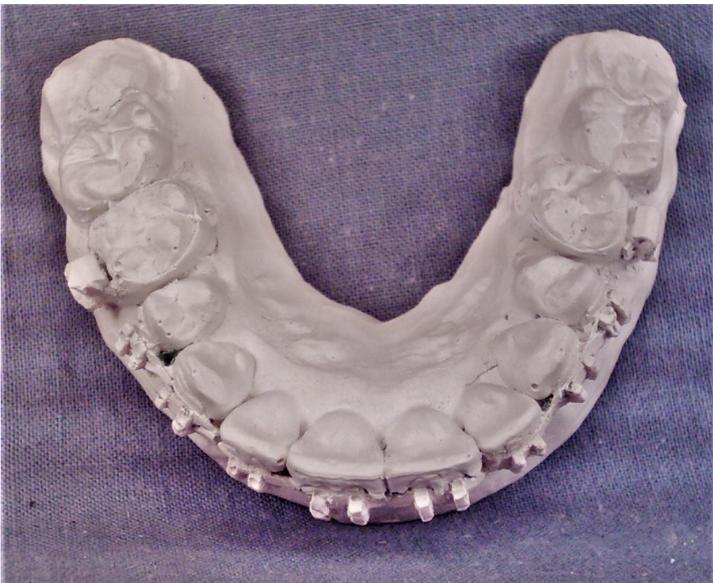

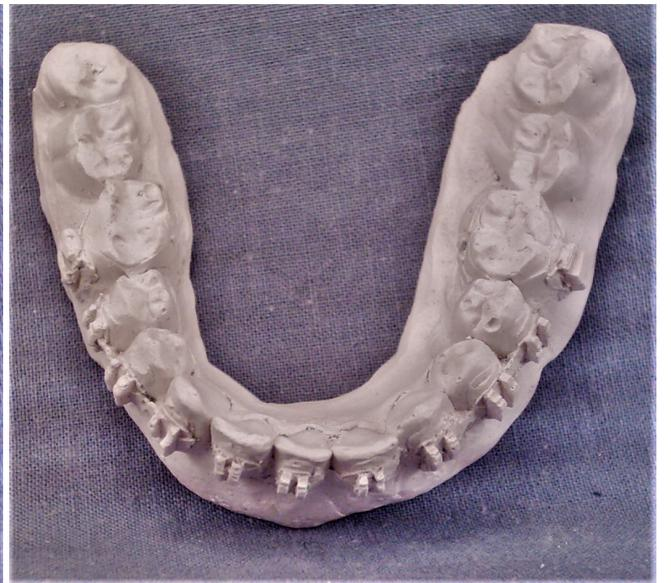

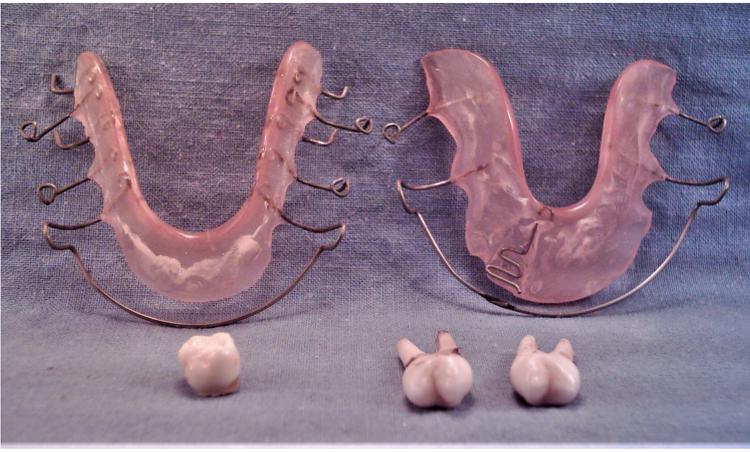

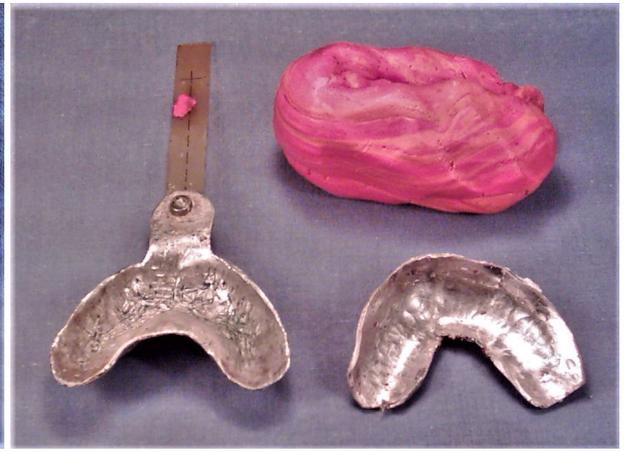

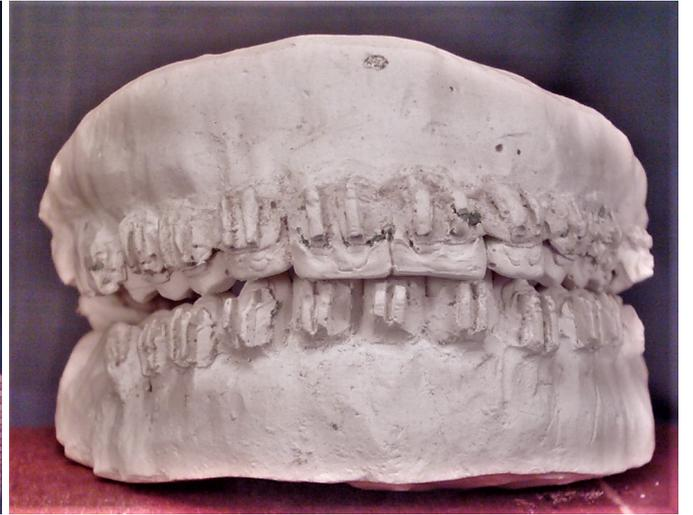

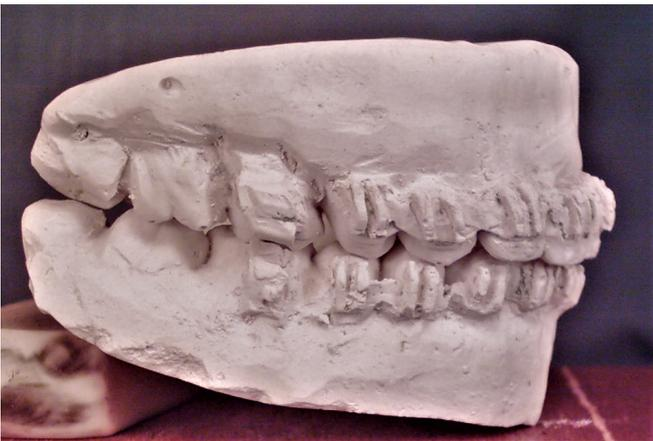

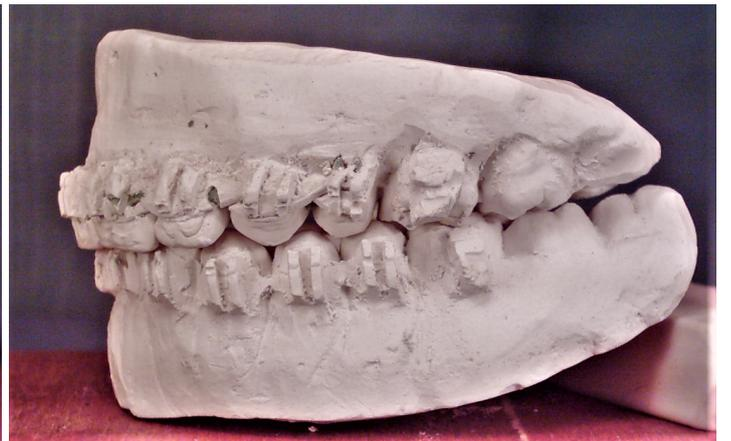

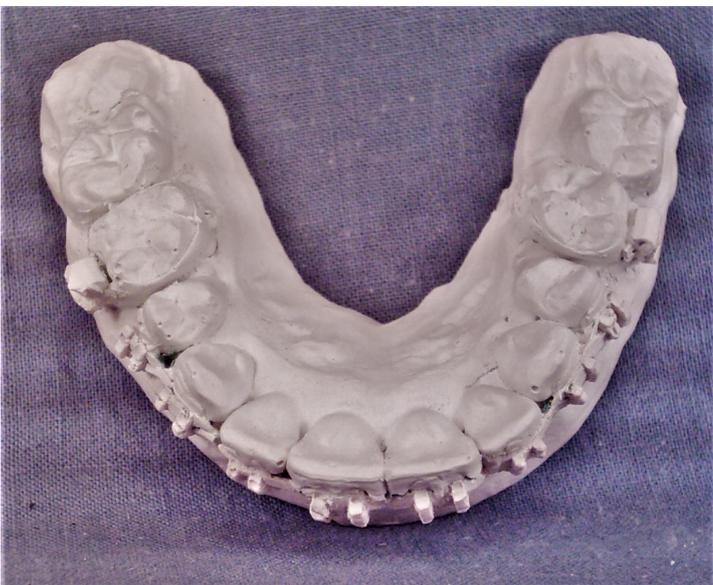

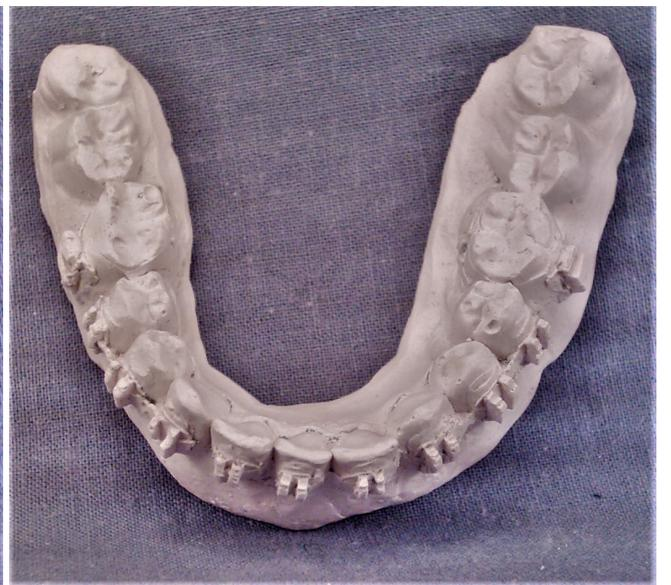

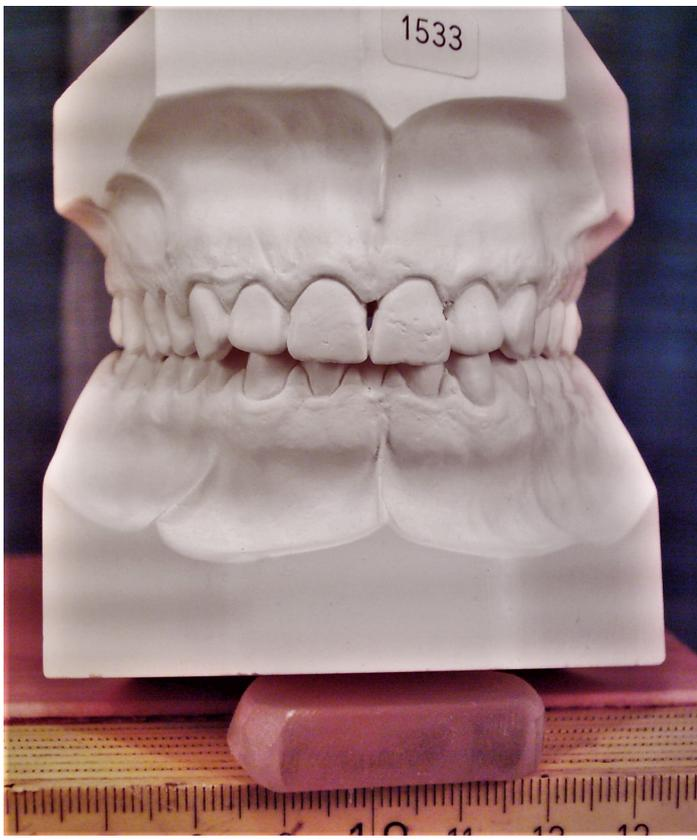

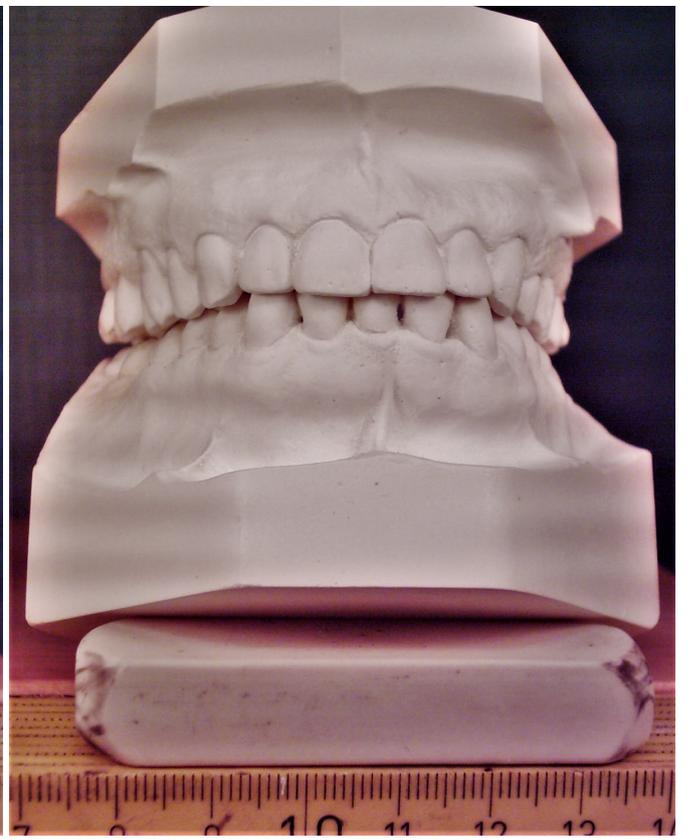

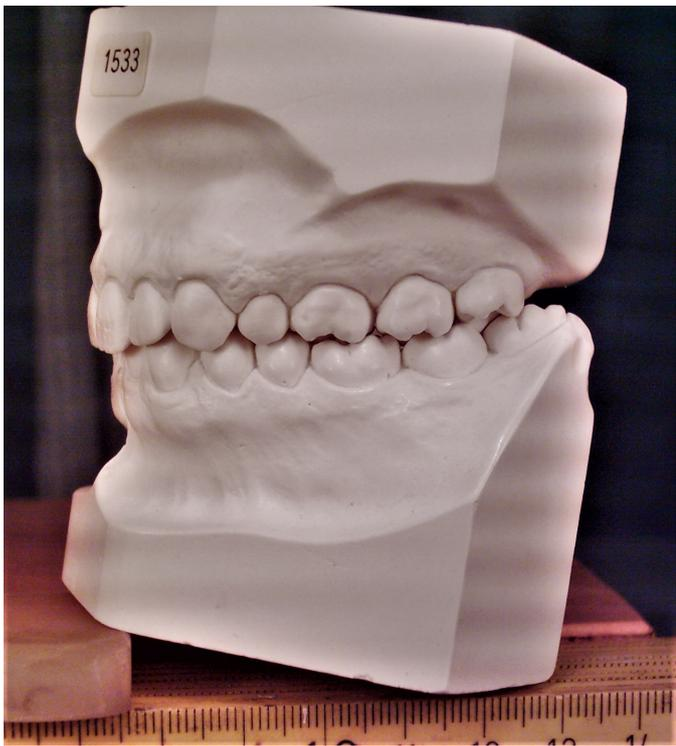

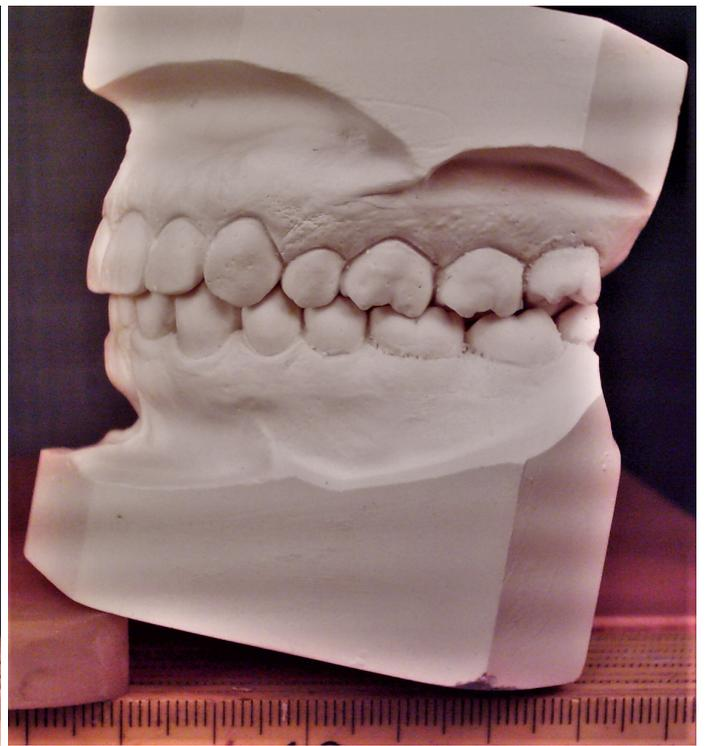

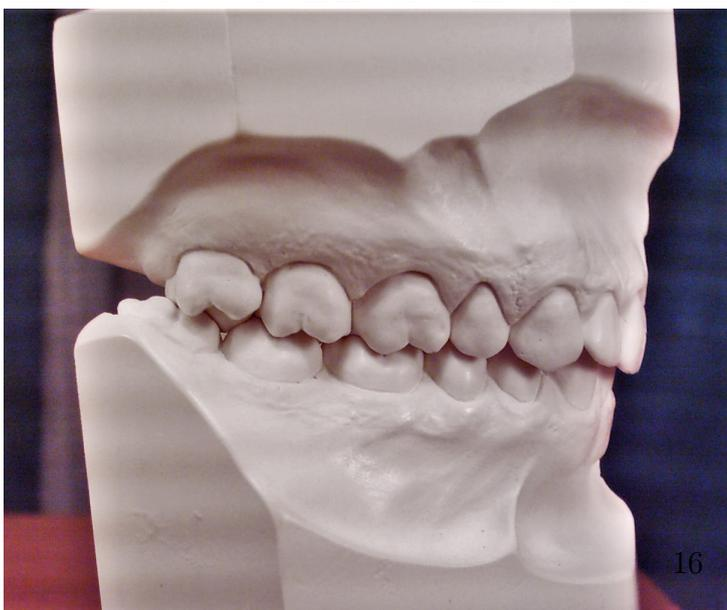

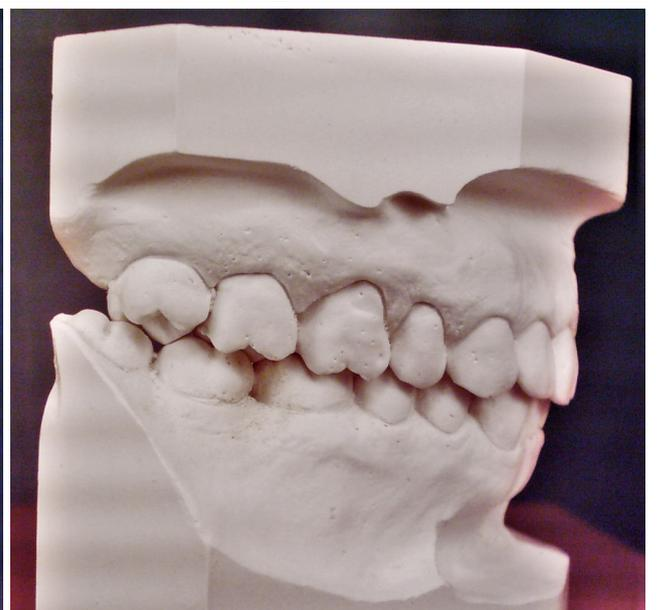

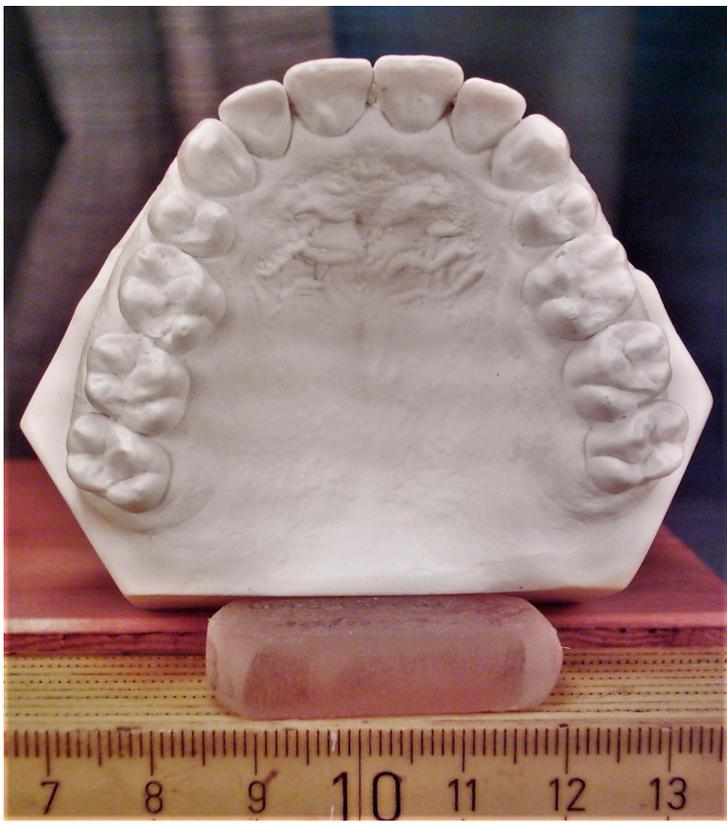

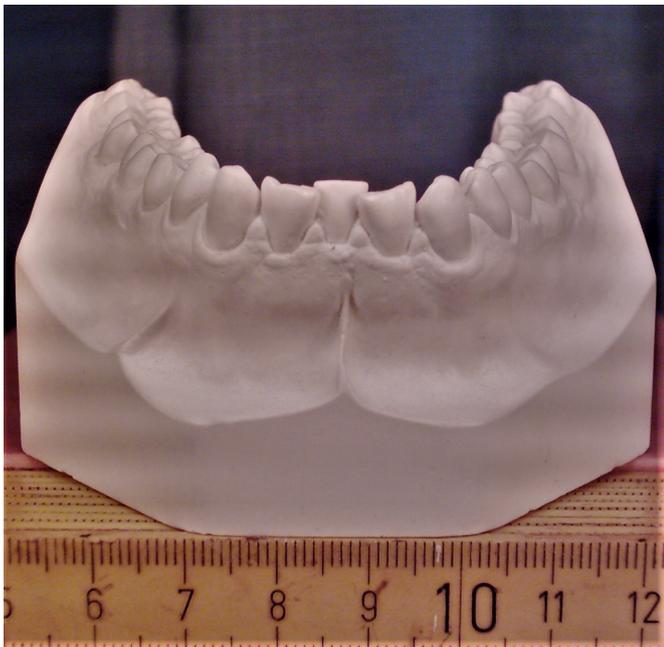

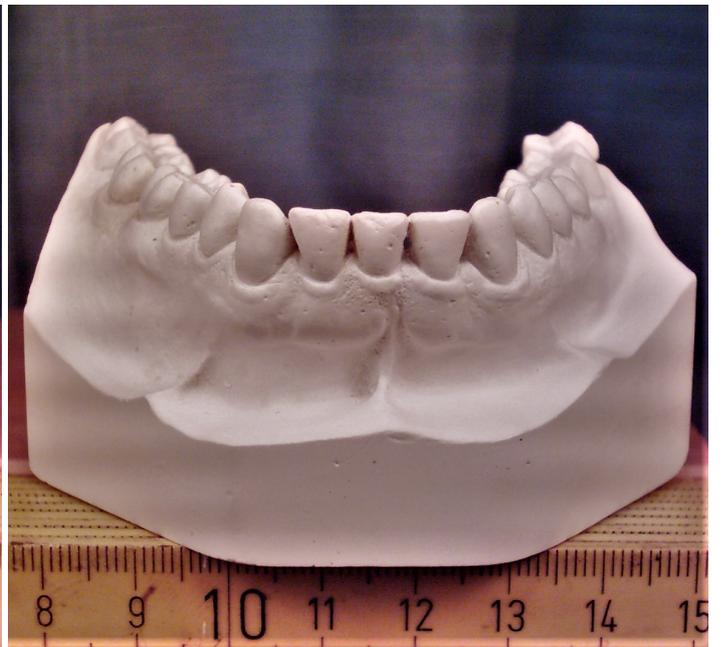

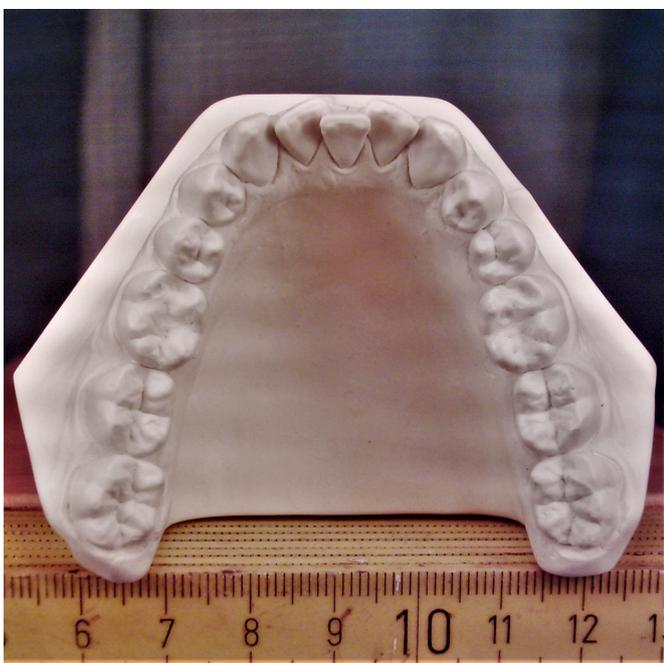

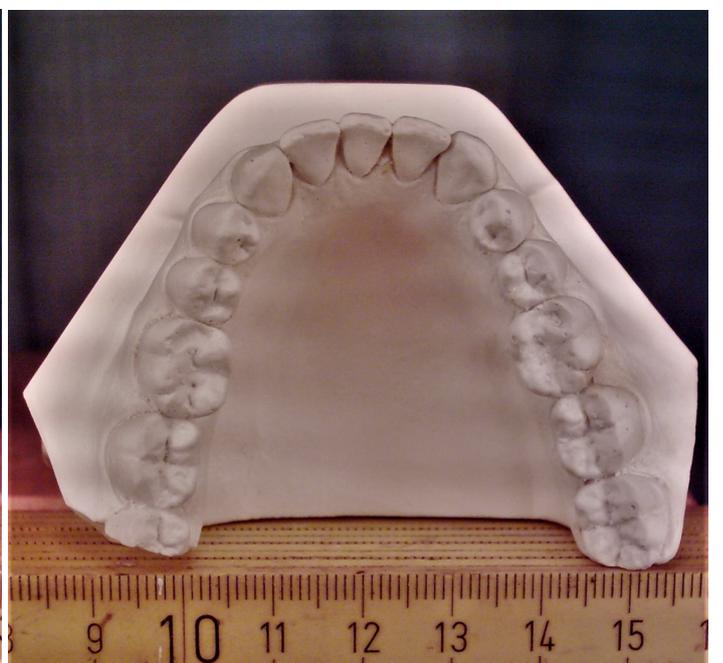

3 Röntgenbilder

Ich habe als Fünfzehnjähriger ein Gartenhaus gebaut. Es war meine private Werkstatt. Mein Vater wollte seine Werkstatt nicht mit den Kindern teilen. Da ein großer Garten vorhanden war und er gerne großzügig war, finanzierte er diesen Hausbau. Das Material hatte etwa 10.000 DM gekostet.



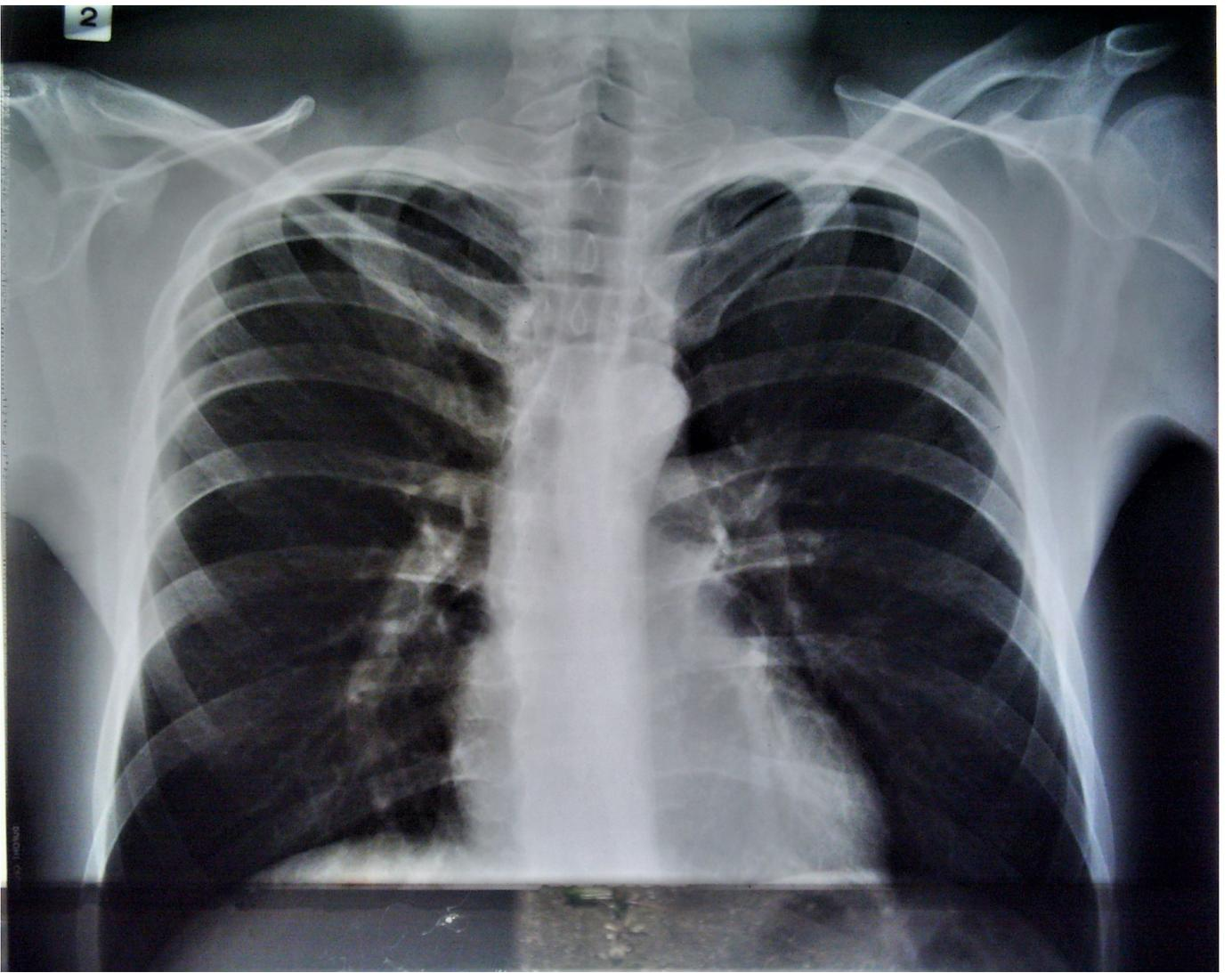

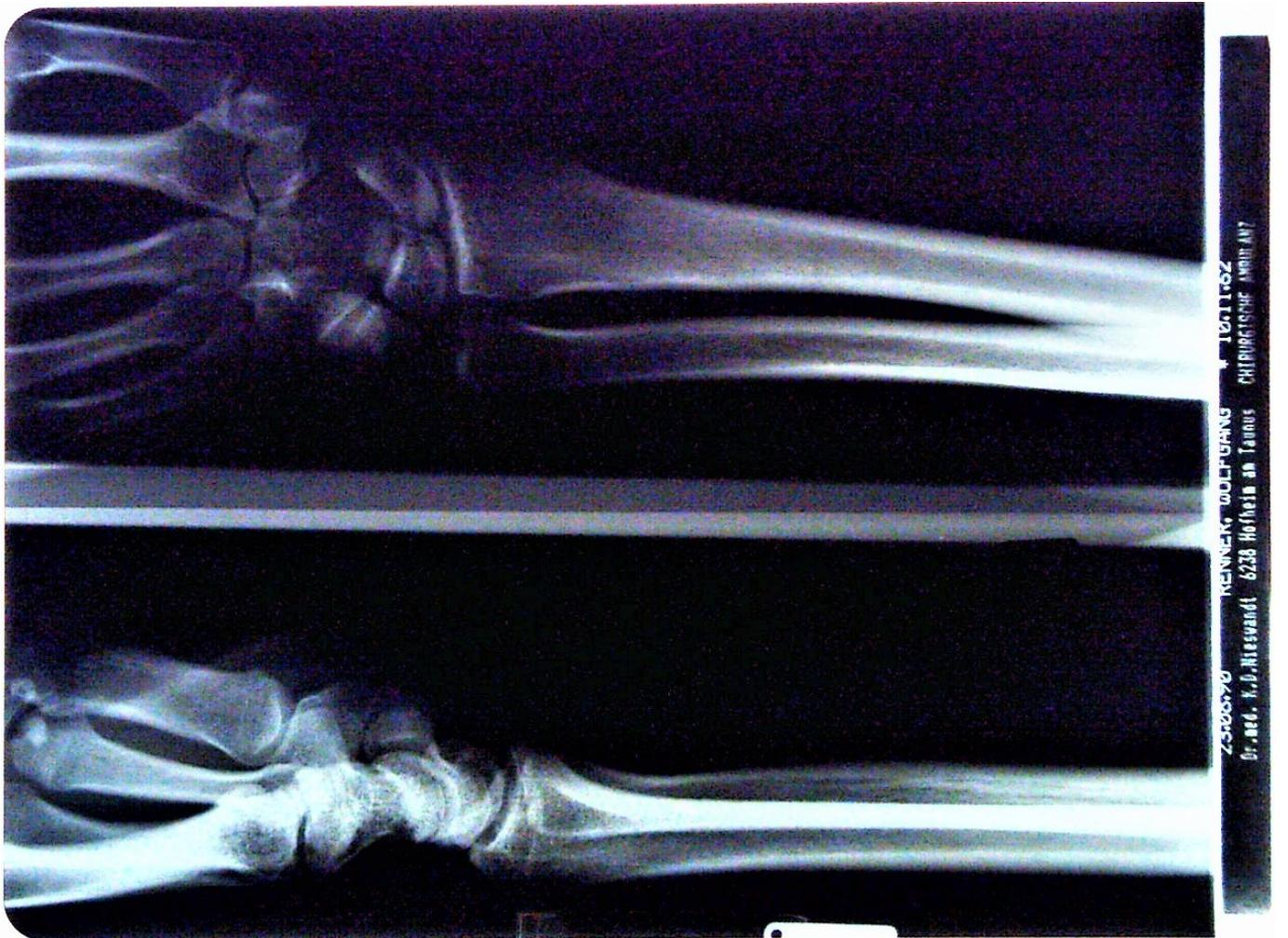

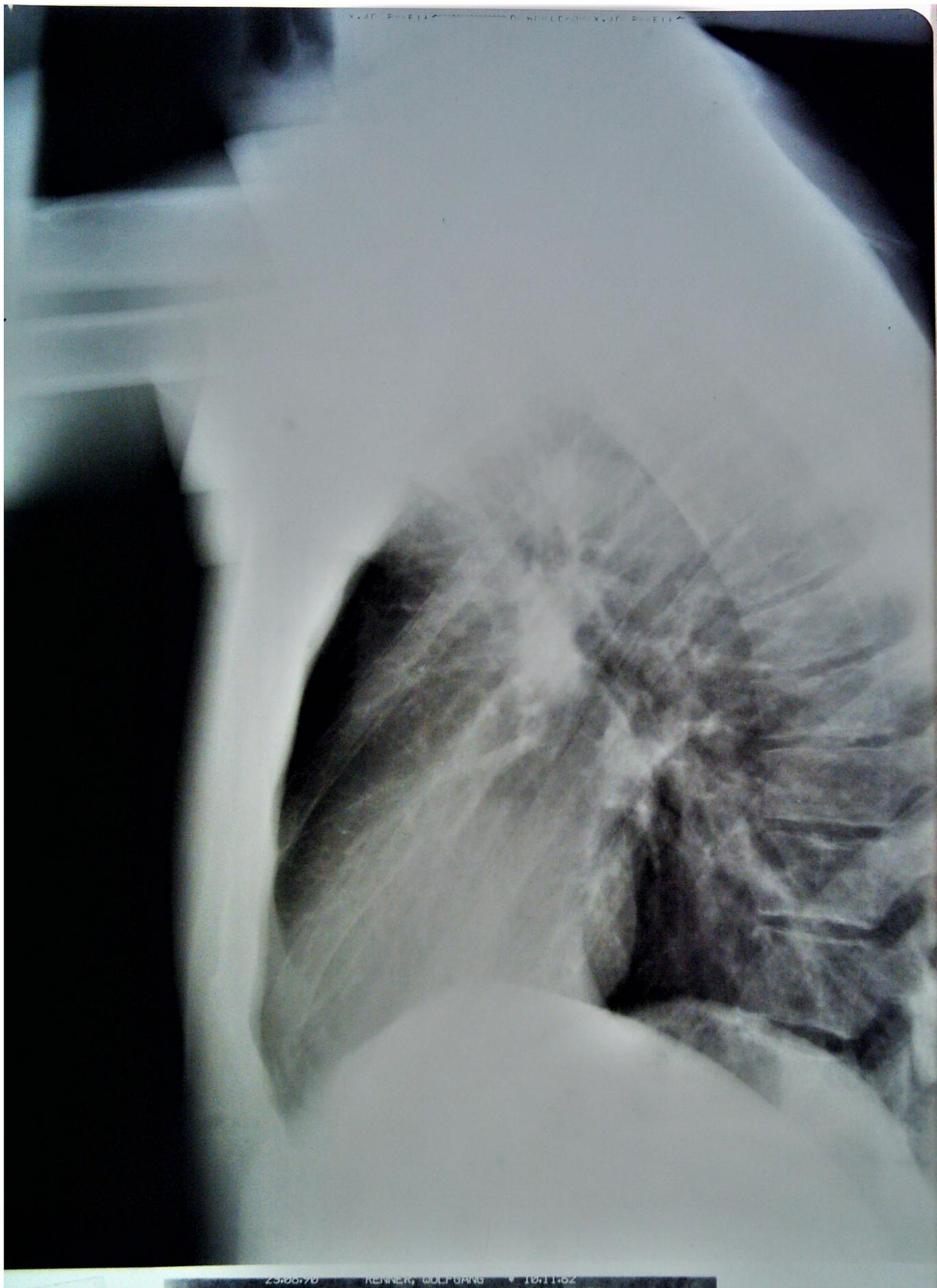

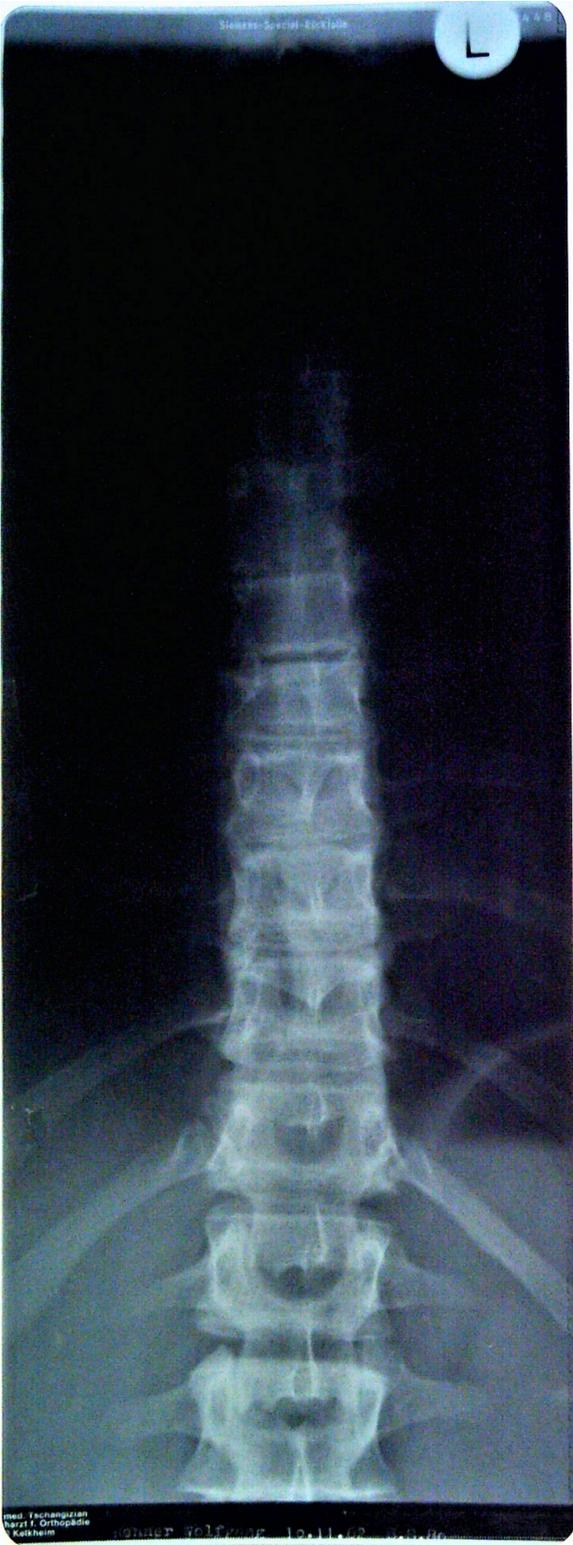

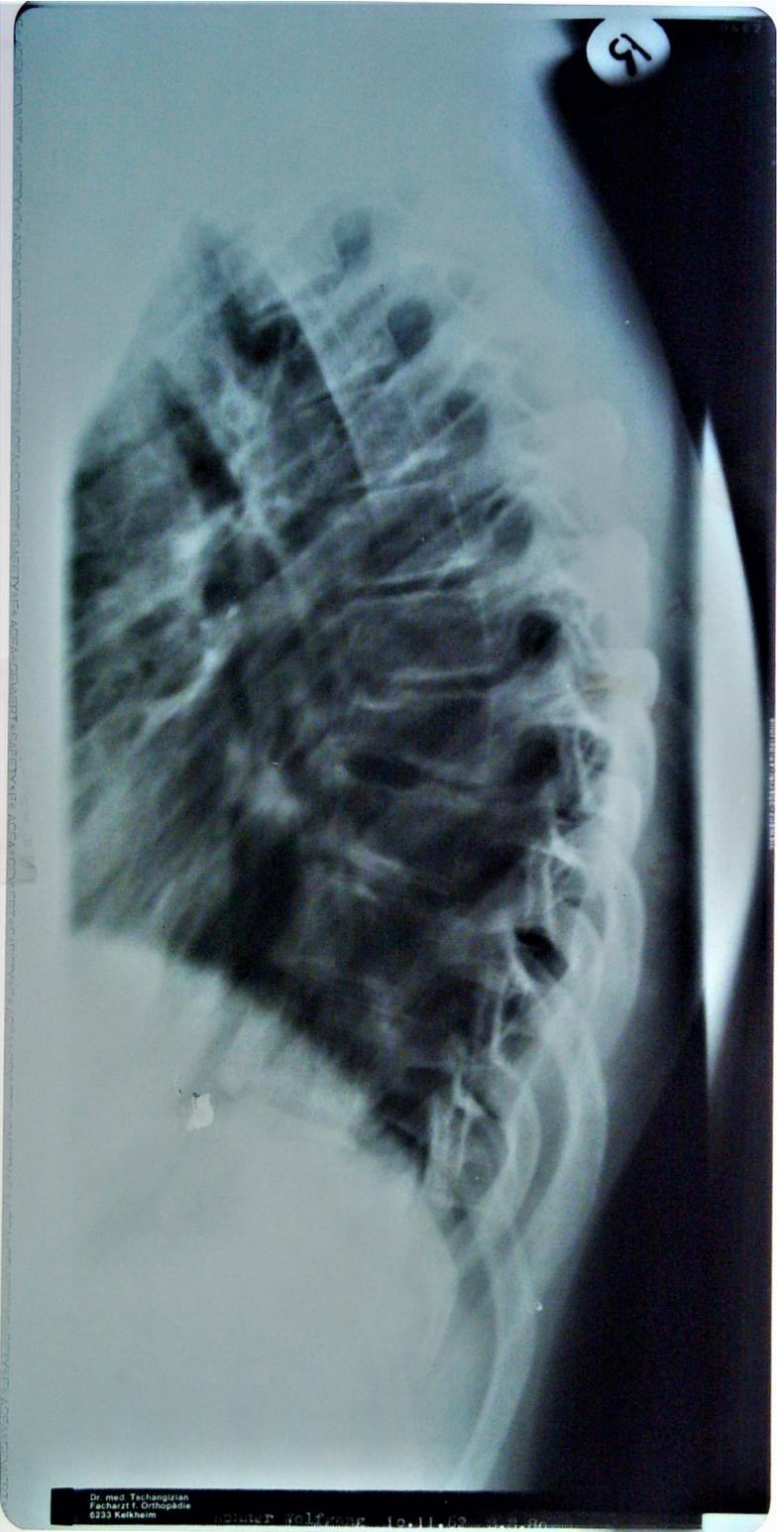

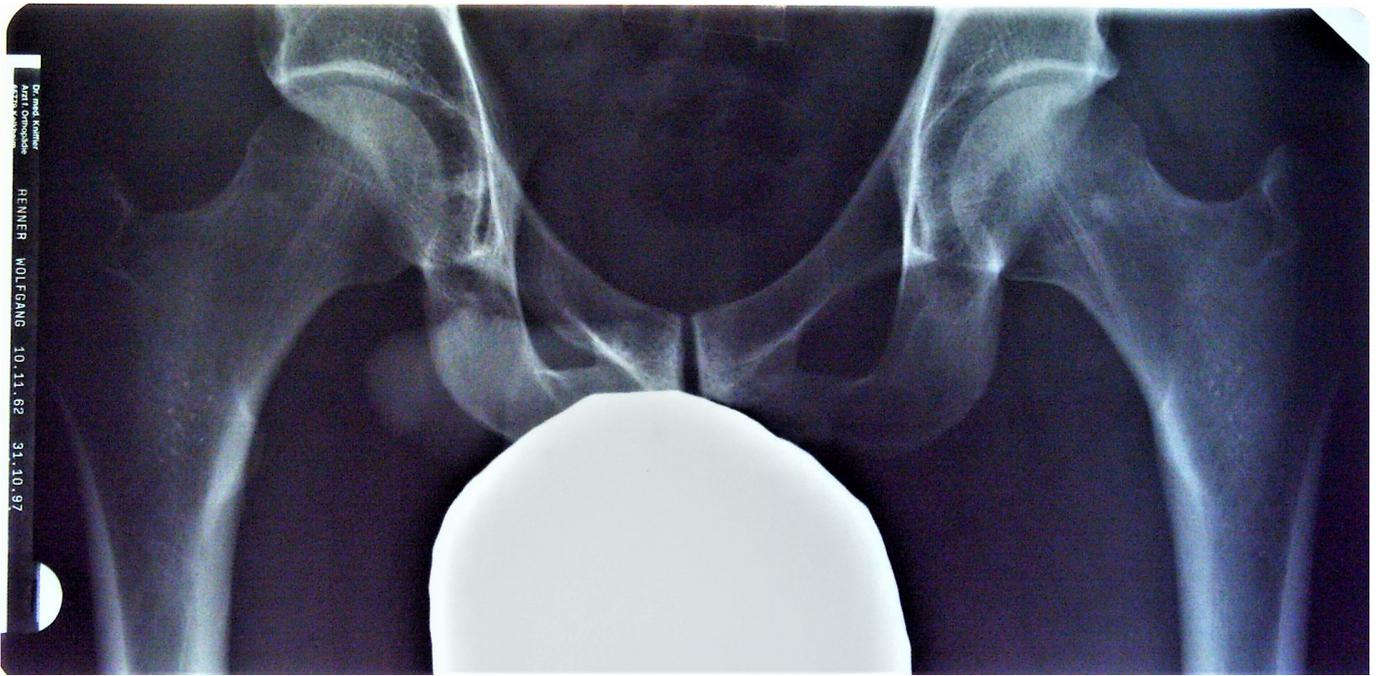

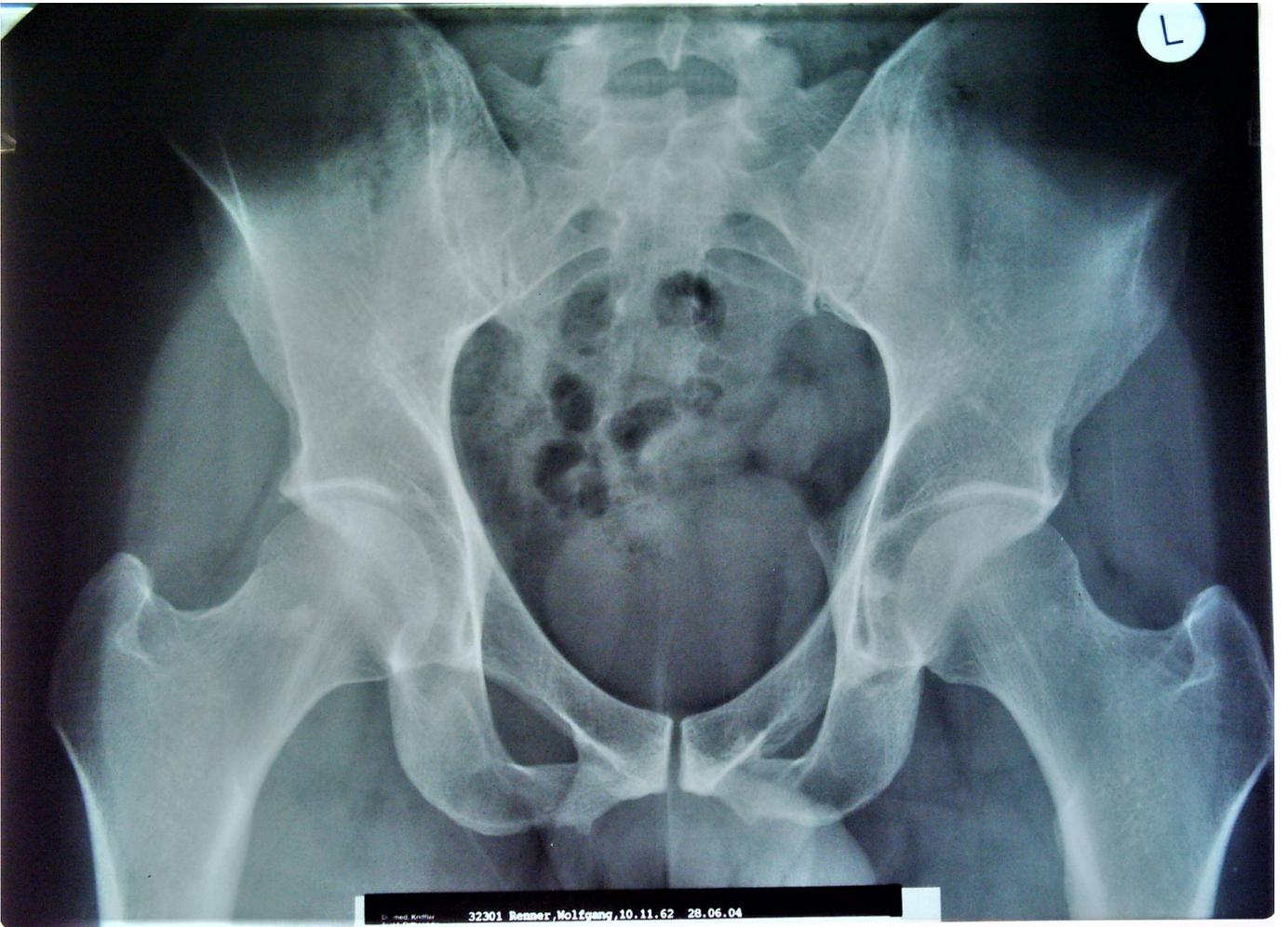

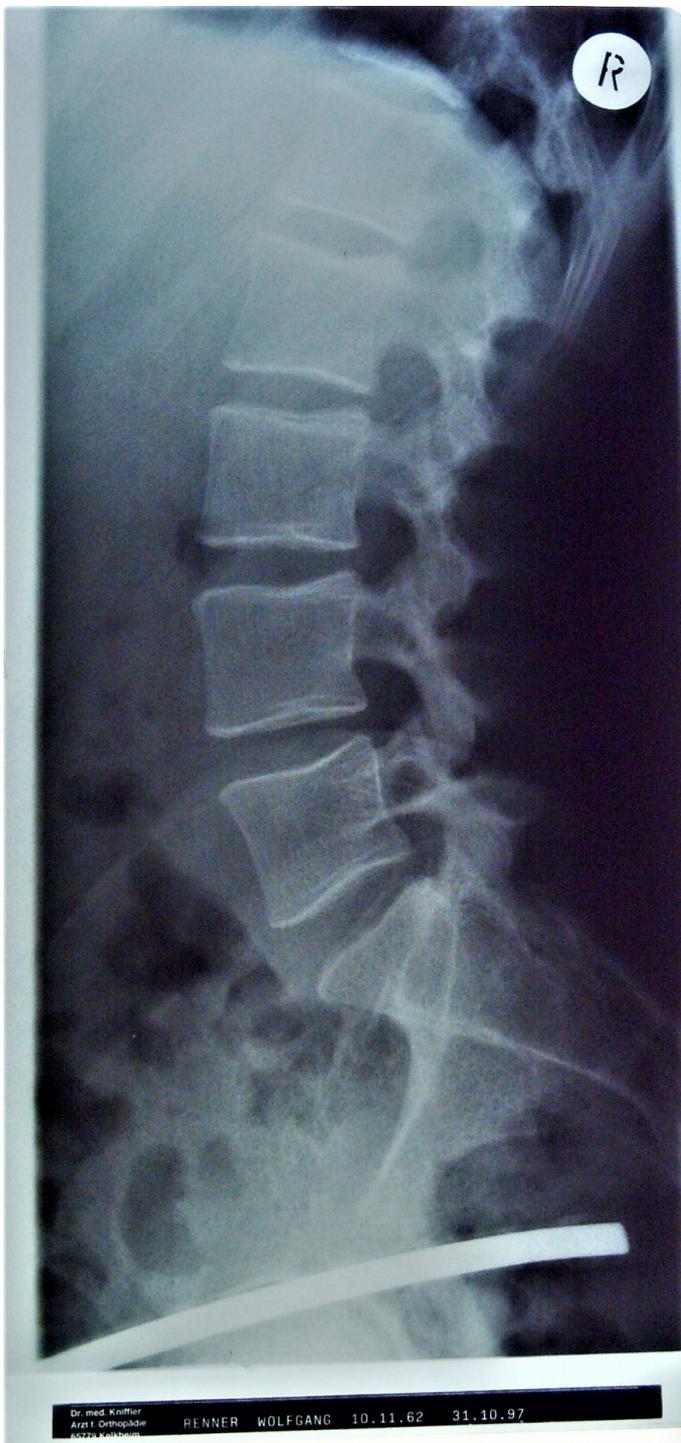

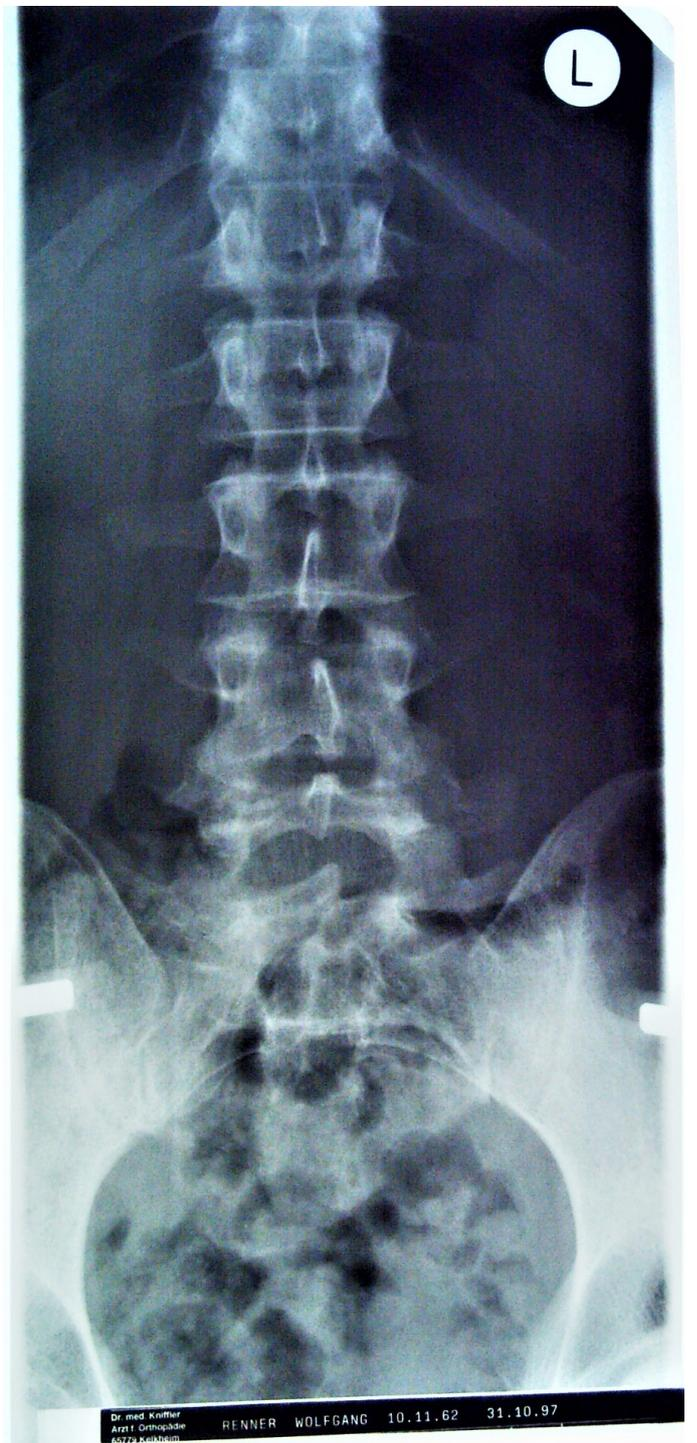

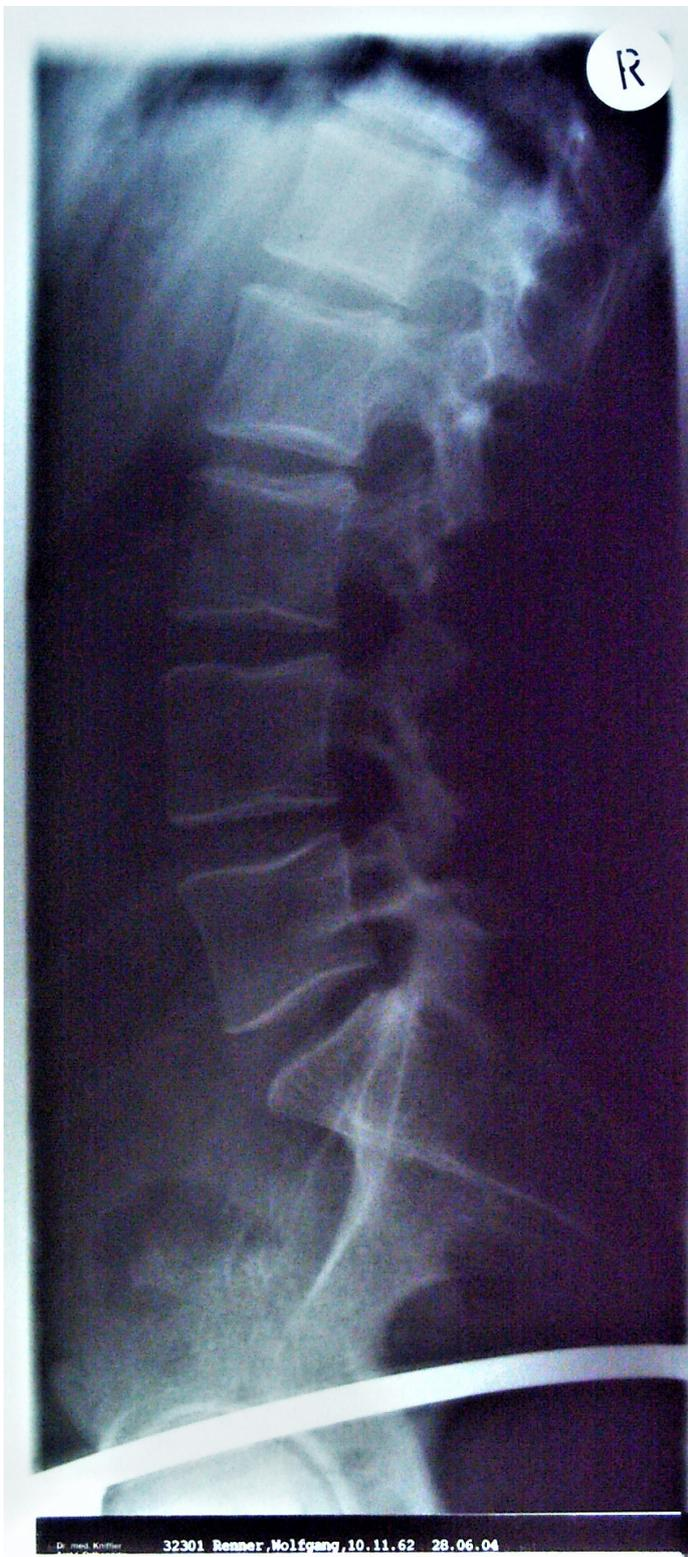

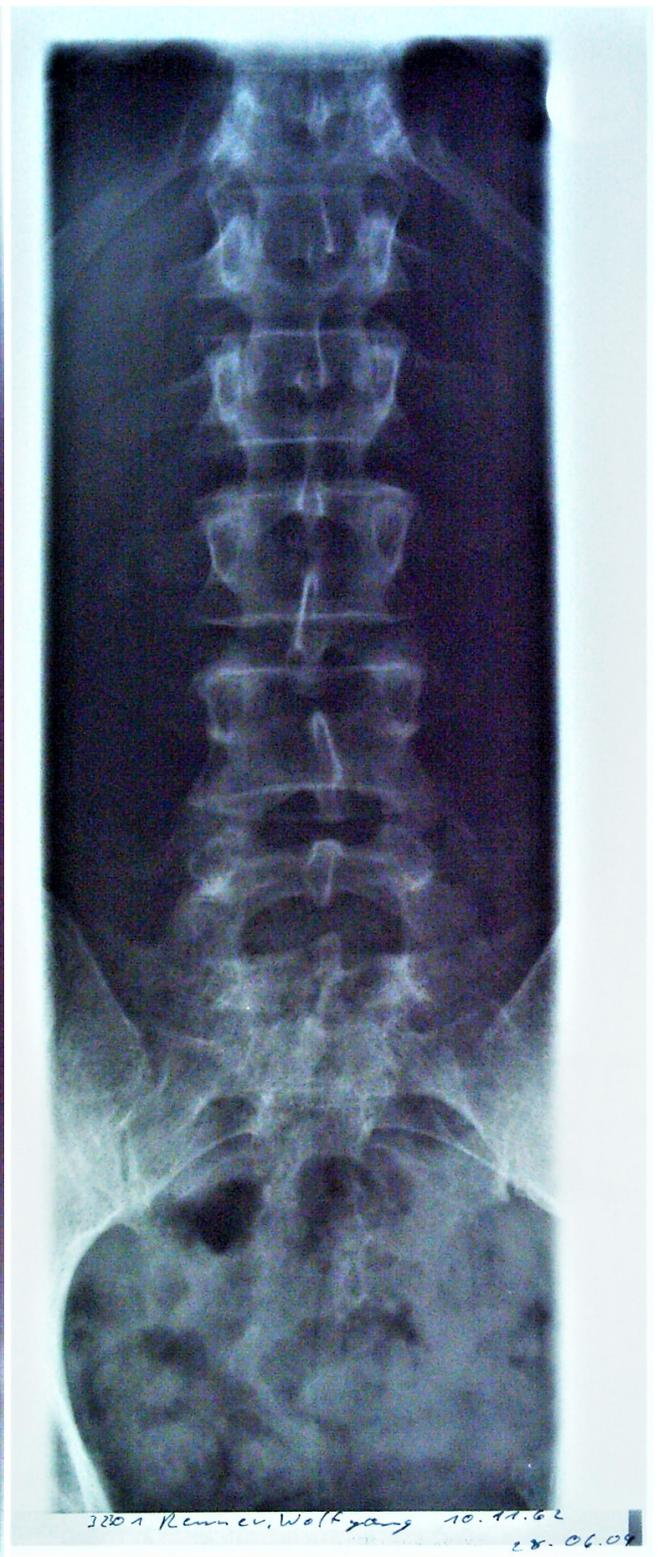

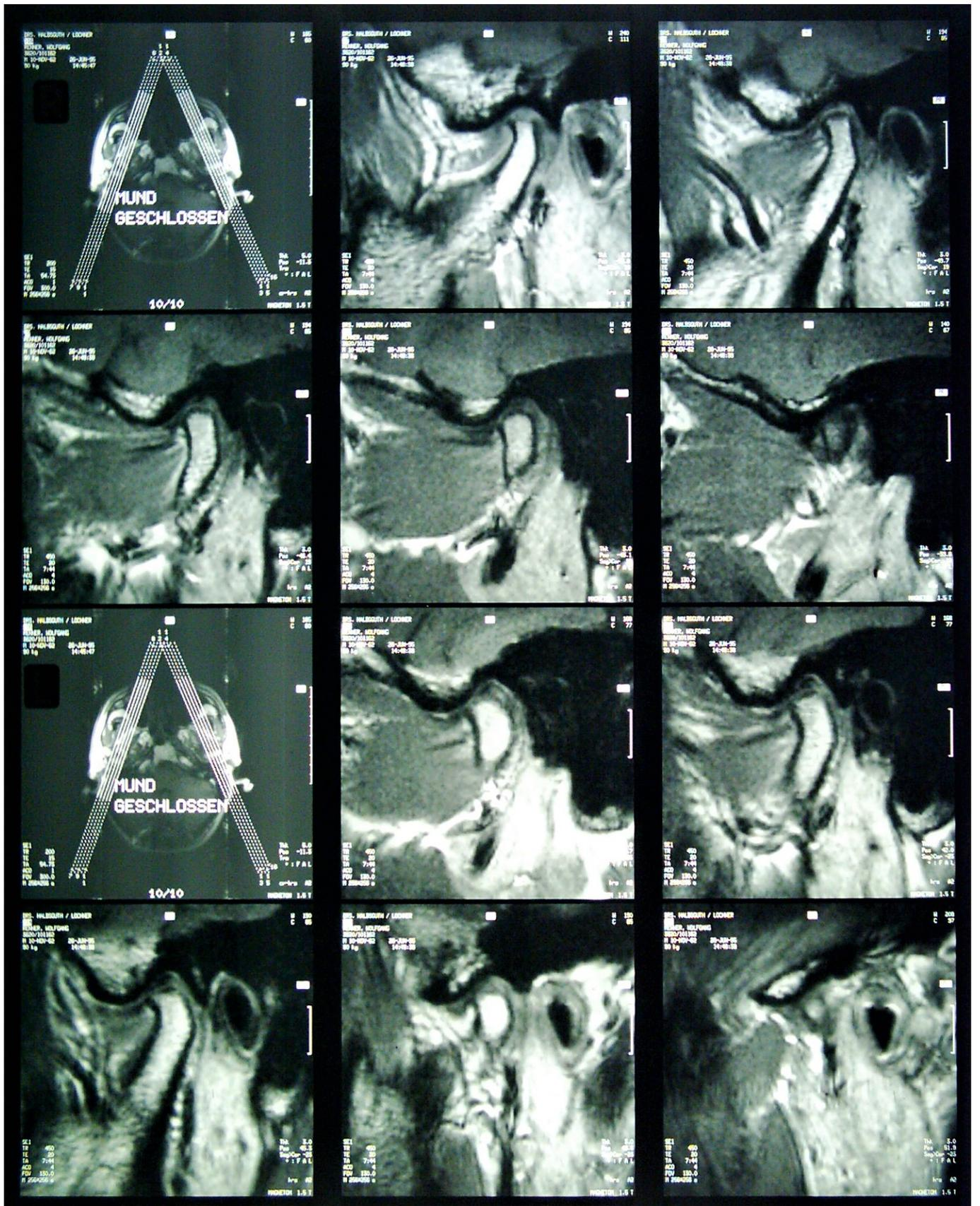

Ich habe als Fünfzehnjähriger ein Gartenhaus gebaut. Es war meine private Werkstatt. Mein Vater wollte seine Werkstatt nicht mit den Kindern teilen. Da ein großer Garten vorhanden war und er gerne großzügig war, finanzierte er diesen Hausbau. Das Material hatte etwa 10.000 DM gekostet.



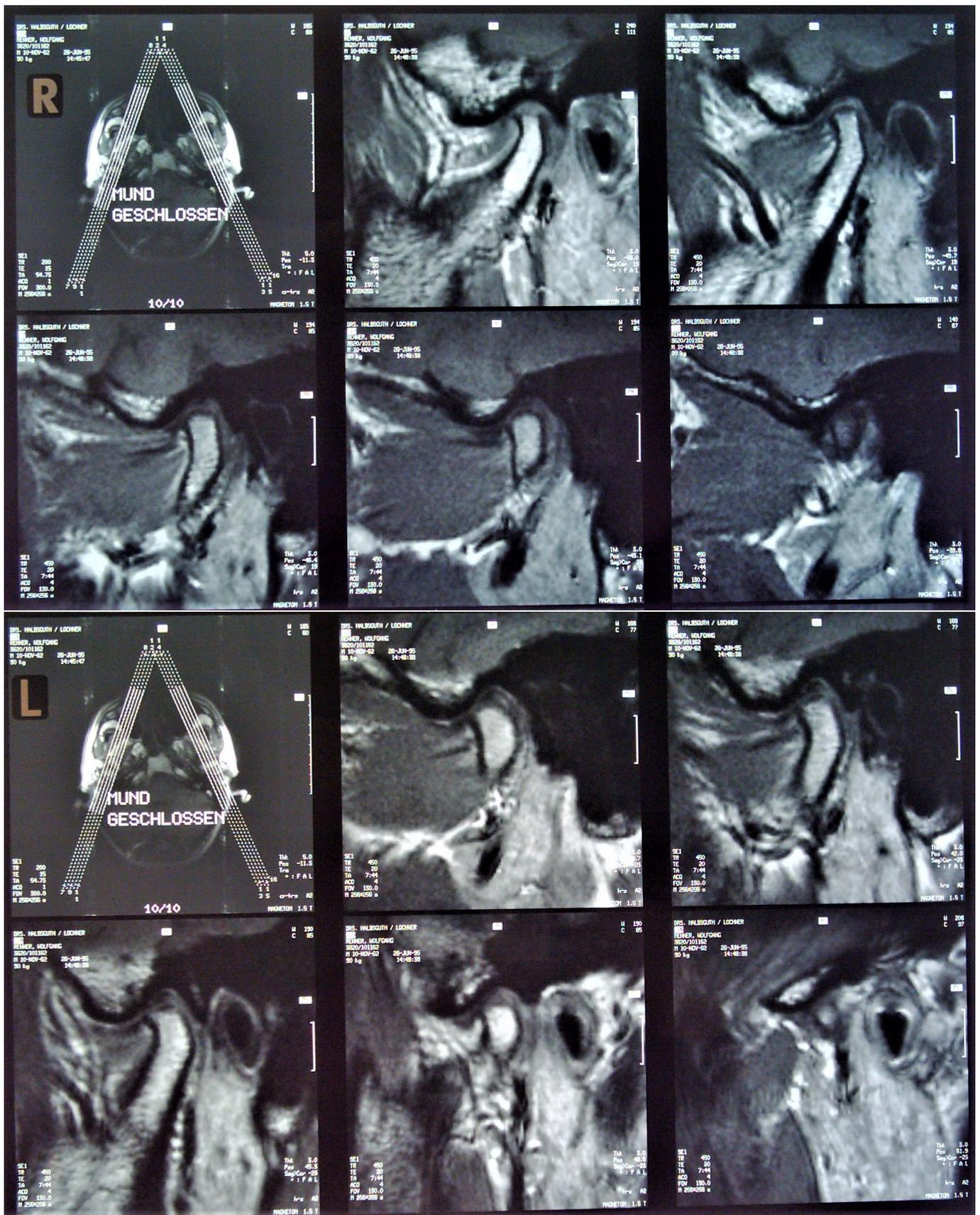

Ich habe als Fünfzehnjähriger ein Gartenhaus gebaut. Es war meine private Werkstatt. Mein Vater wollte seine Werkstatt nicht mit den Kindern teilen. Da ein großer Garten vorhanden war und er gerne großzügig war, finanzierte er diesen Hausbau. Das Material hatte etwa 10.000 DM gekostet.



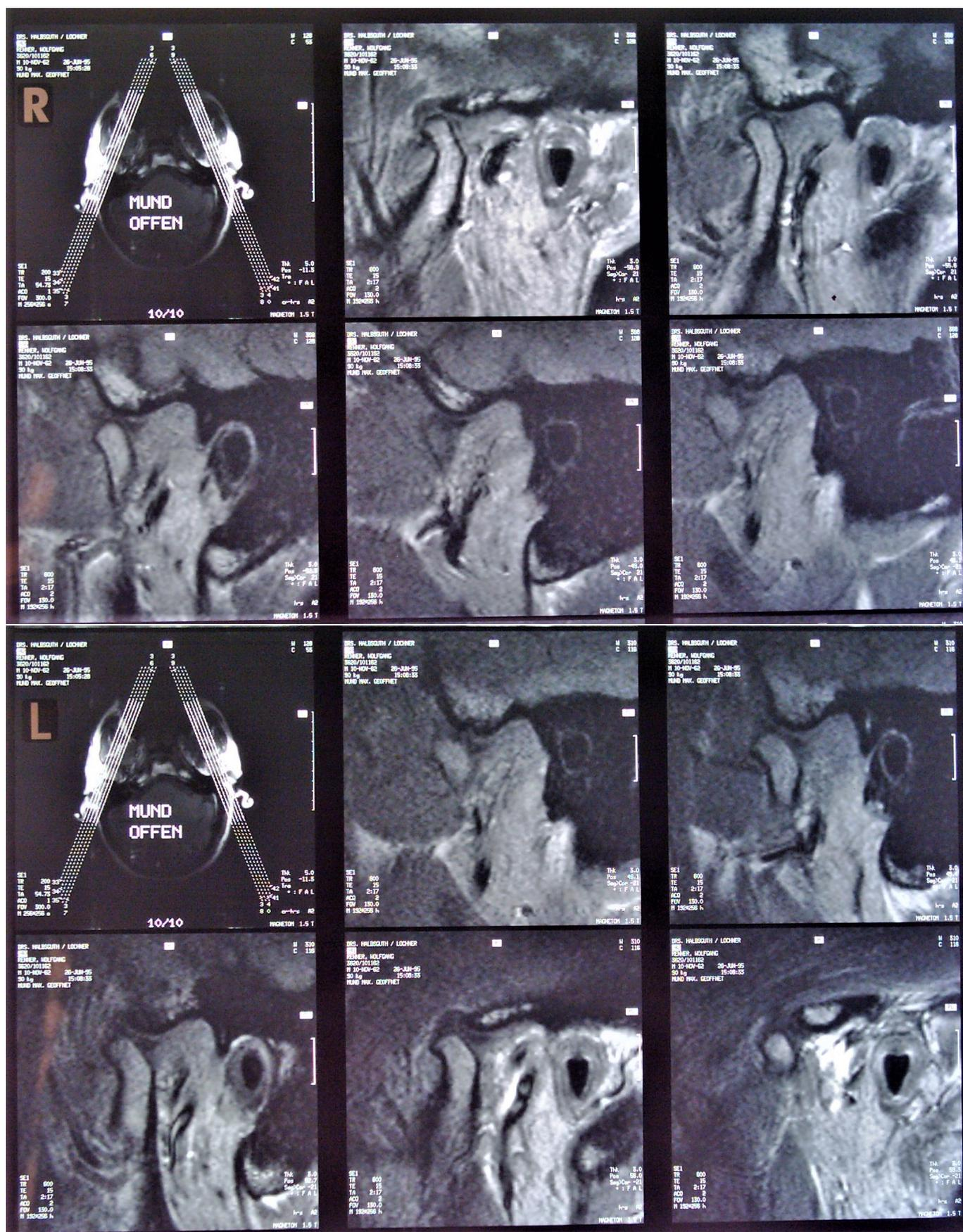

Ich habe als Fünfzehnjähriger ein Gartenhaus gebaut. Es war meine private Werkstatt. Mein Vater wollte seine Werkstatt nicht mit den Kindern teilen. Da ein großer Garten vorhanden war und er gerne großzügig war, finanzierte er diesen Hausbau. Das Material hatte etwa 10.000 DM gekostet.



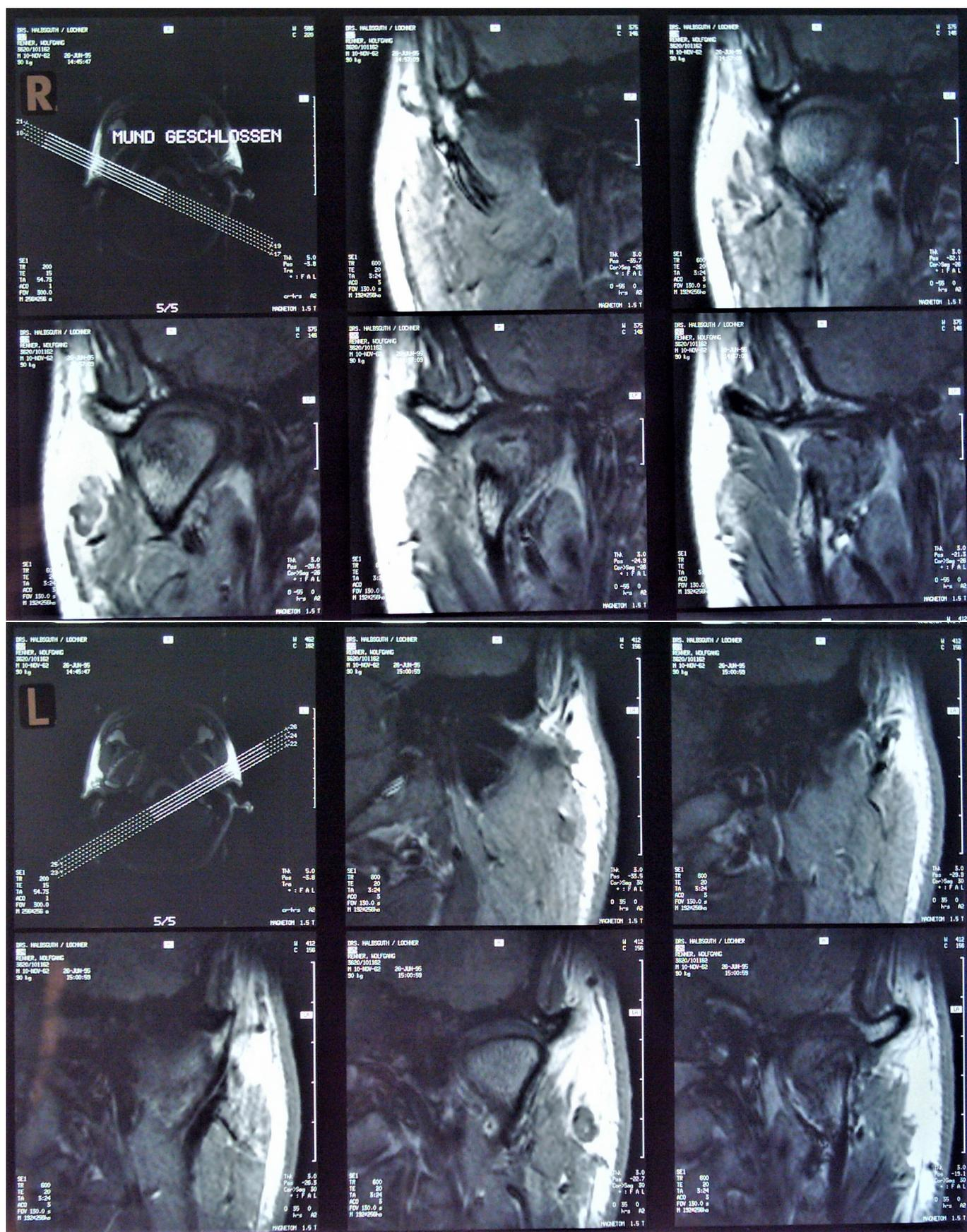

Ich habe als Fünfzehnjähriger ein Gartenhaus gebaut. Es war meine private Werkstatt. Mein Vater wollte seine Werkstatt nicht mit den Kindern teilen. Da ein großer Garten vorhanden war und er gerne großzügig war, finanzierte er diesen Hausbau. Das Material hatte etwa 10.000 DM gekostet.



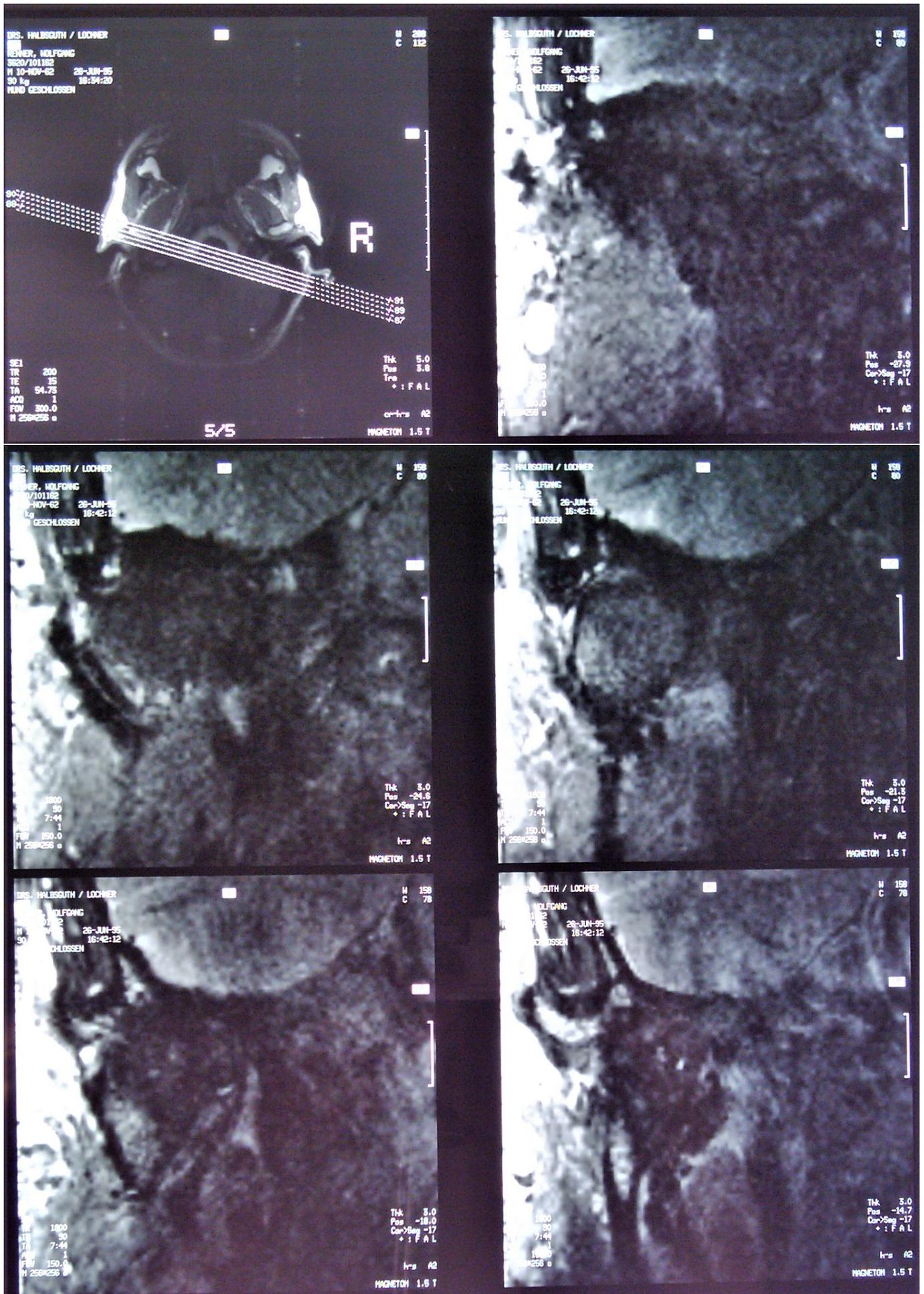

Ich habe als Fünfzehnjähriger ein Gartenhaus gebaut. Es war meine private Werkstatt. Mein Vater



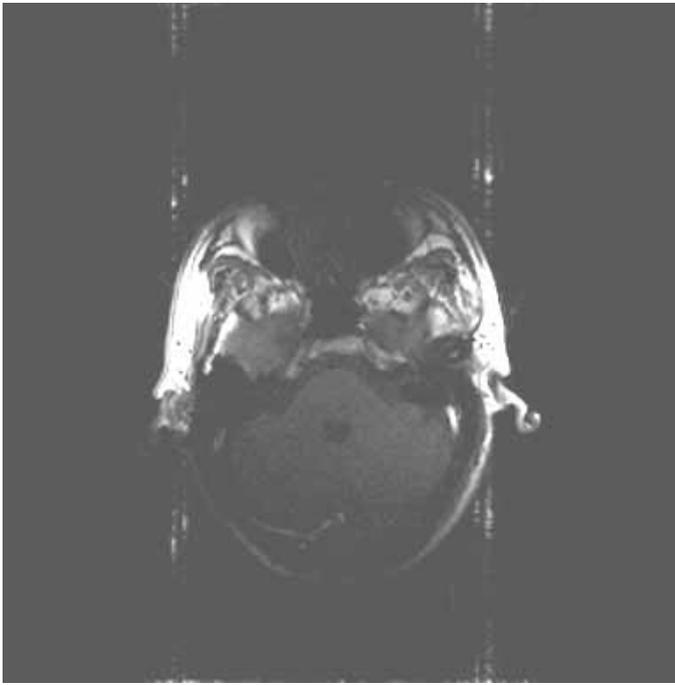

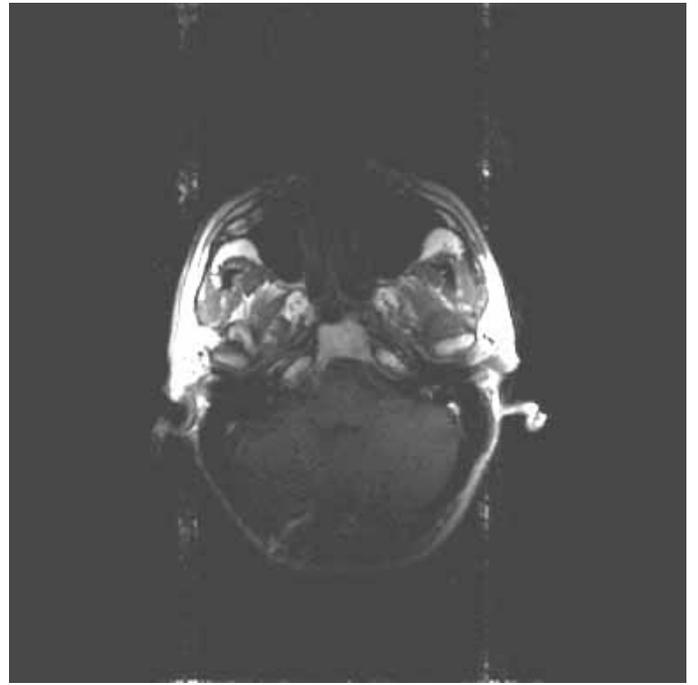

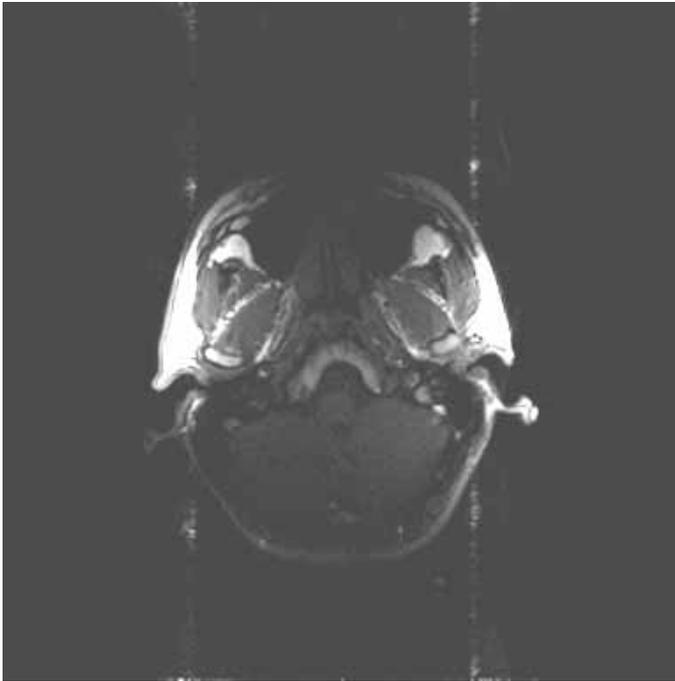

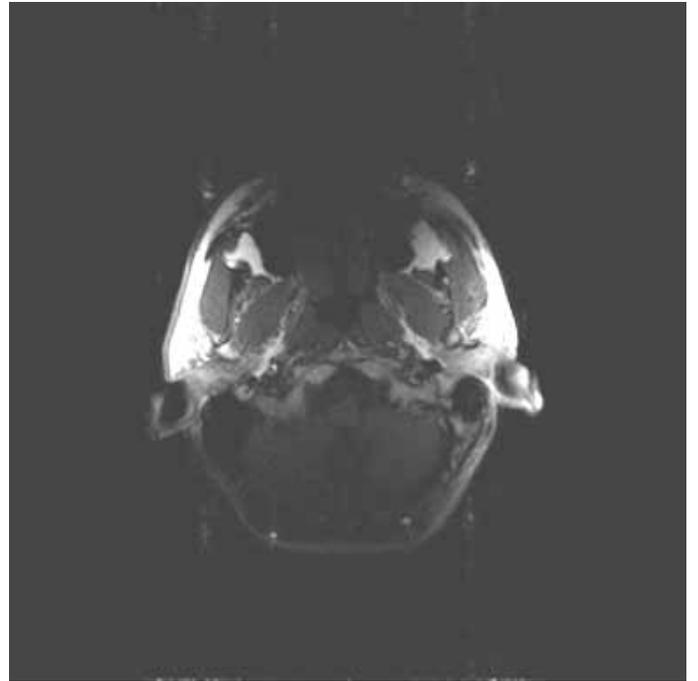

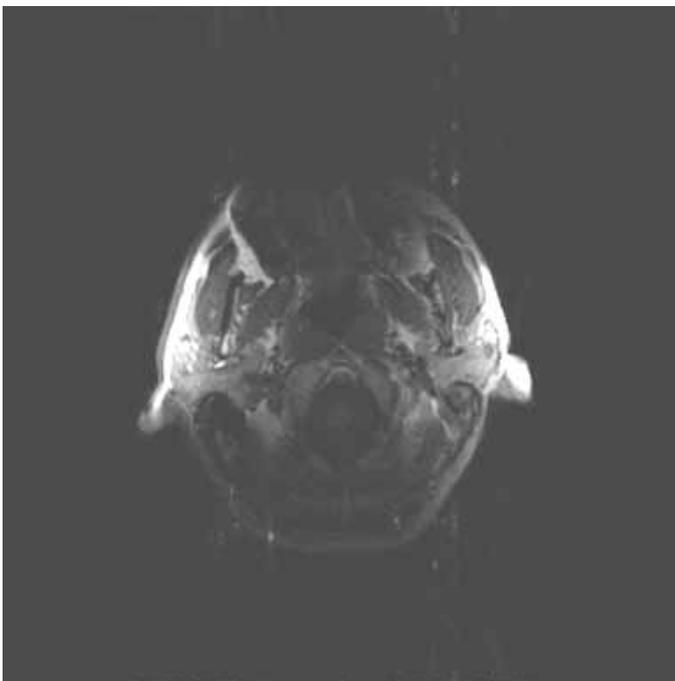

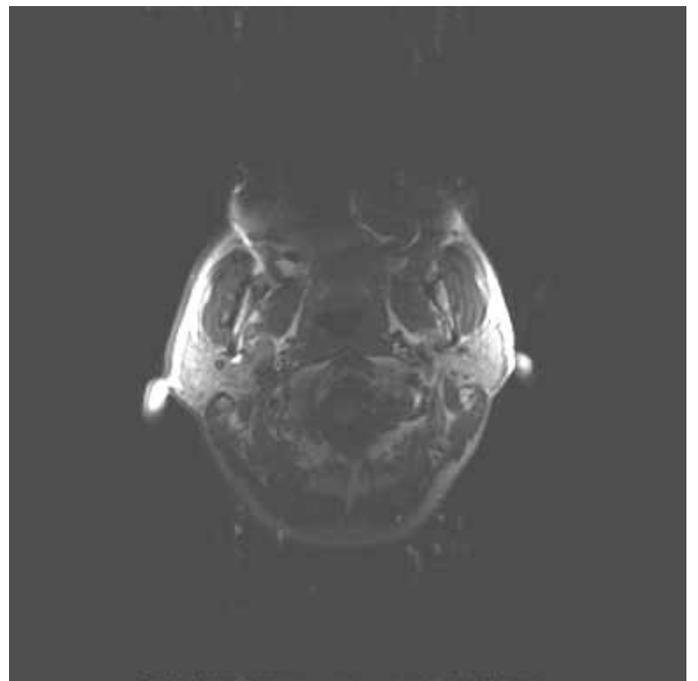

Ich habe als Fünfzehnjähriger ein Gartenhaus gebaut. Es war meine private Werkstatt. Mein Vater



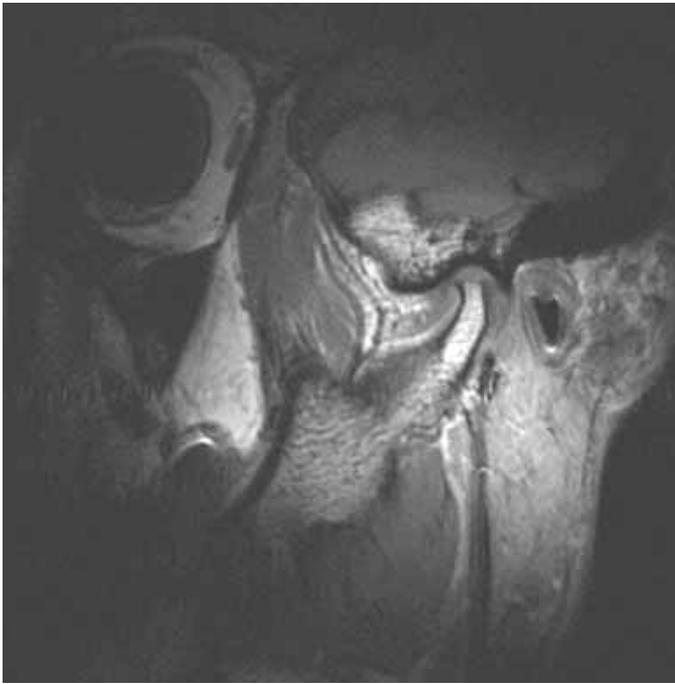

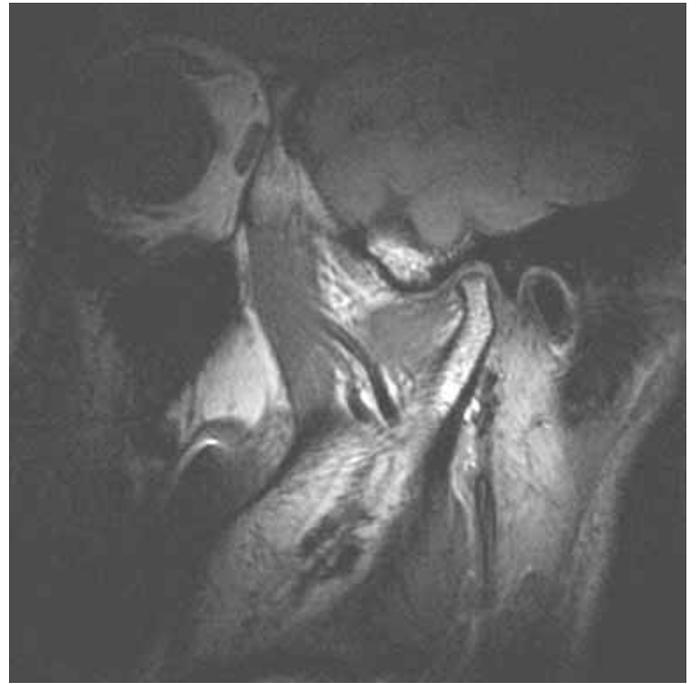

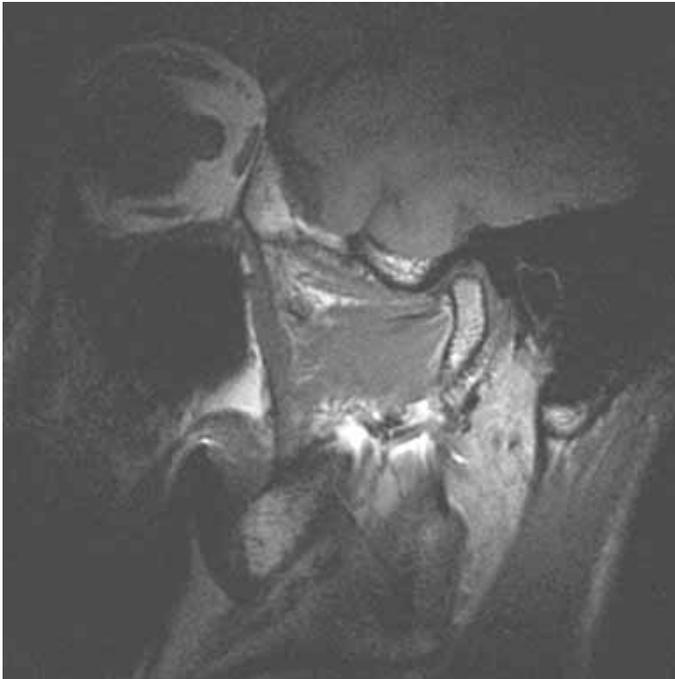

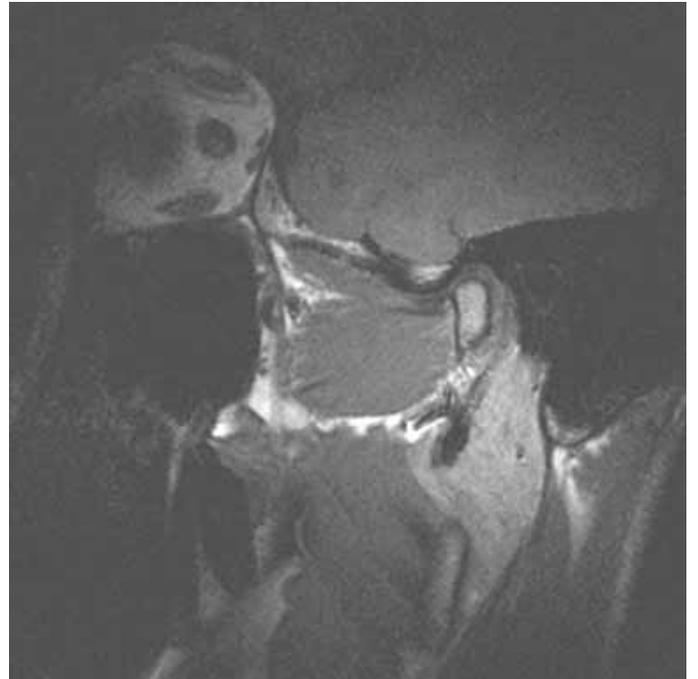

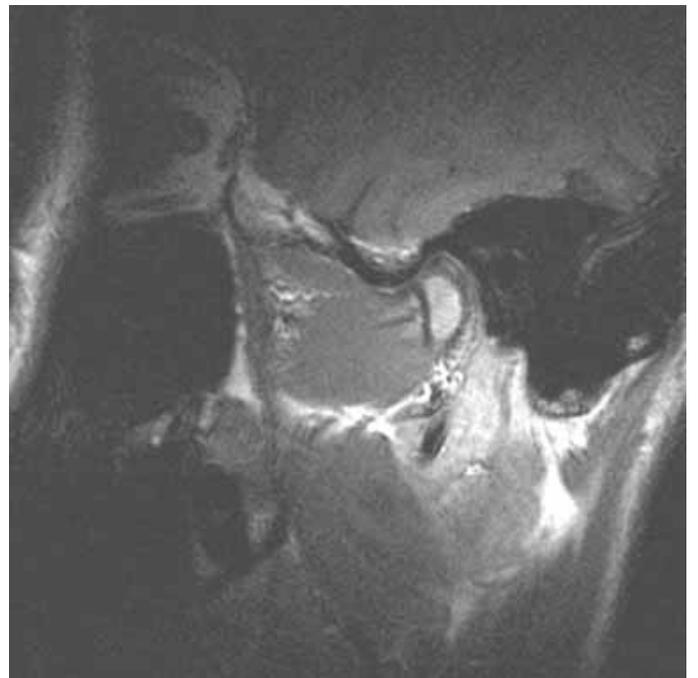

Ich habe als Fünfzehnjähriger ein Gartenhaus gebaut. Es war meine private Werkstatt. Mein Vater



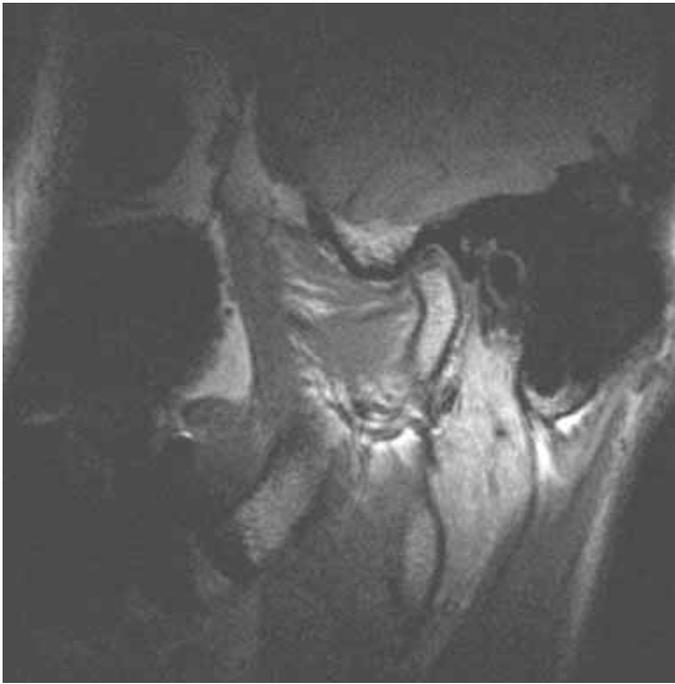

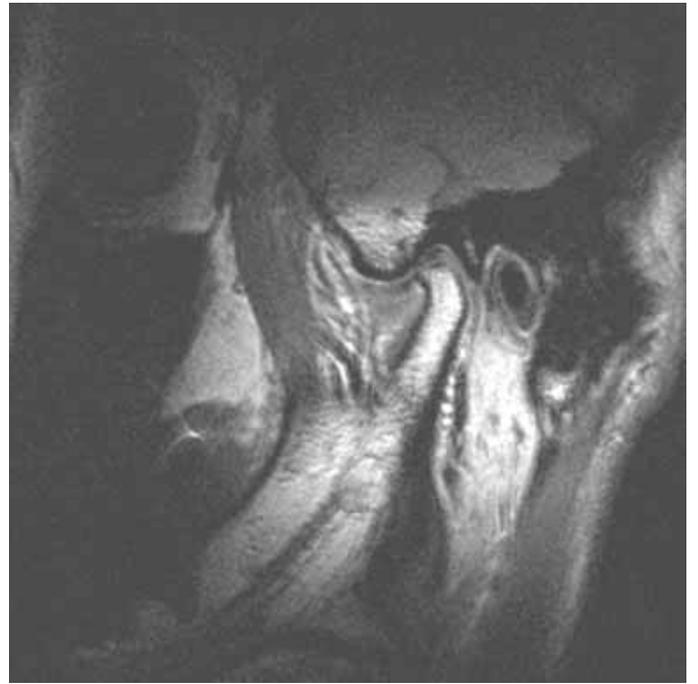

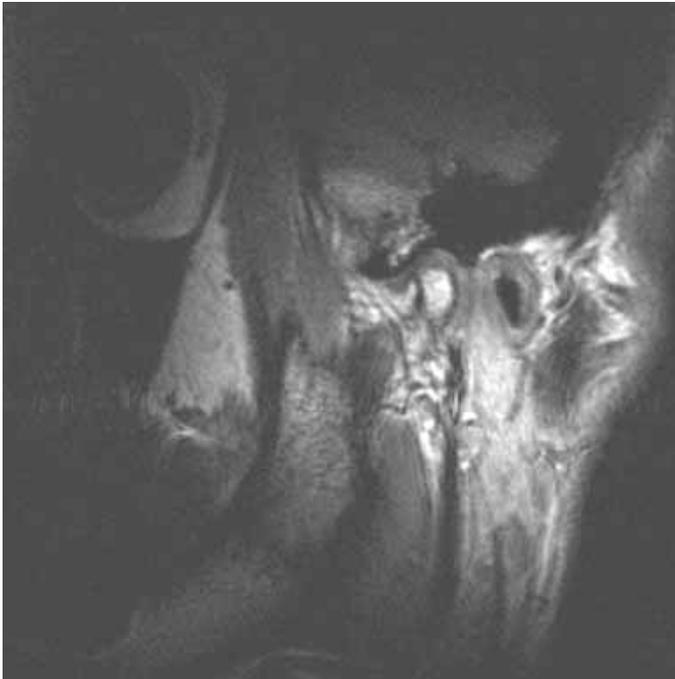

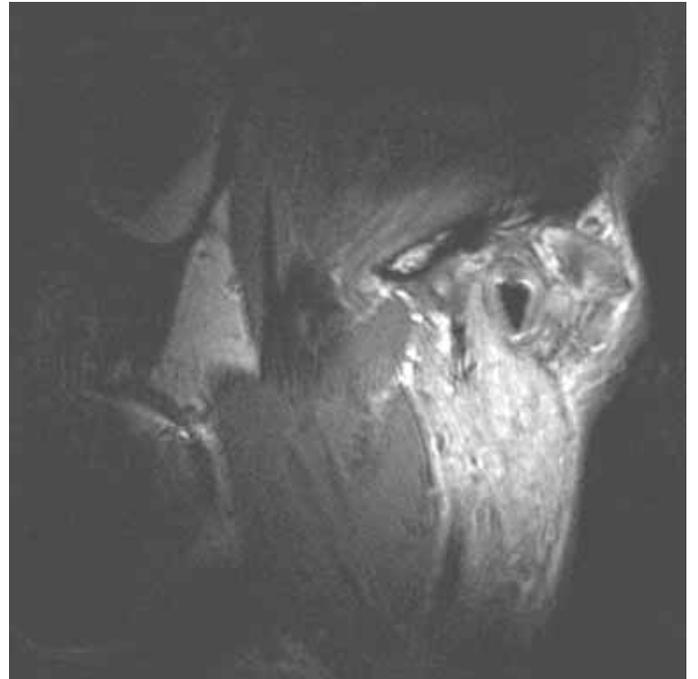

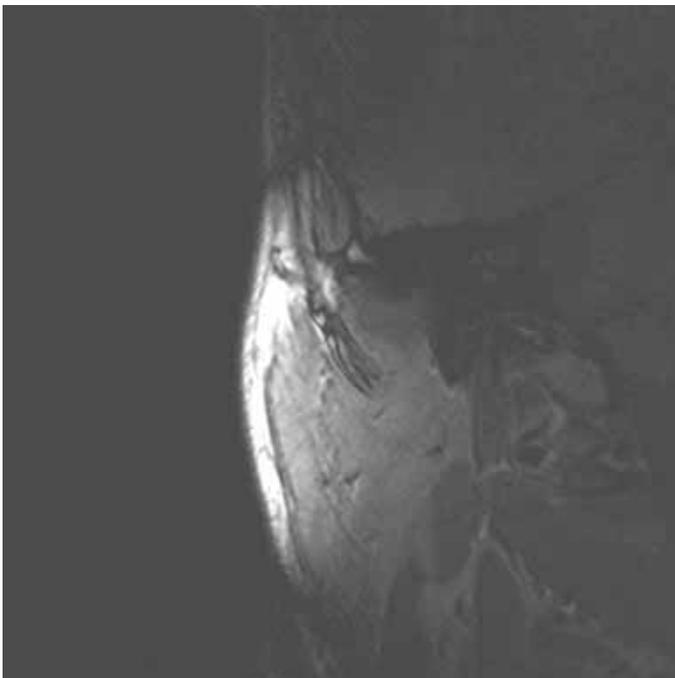

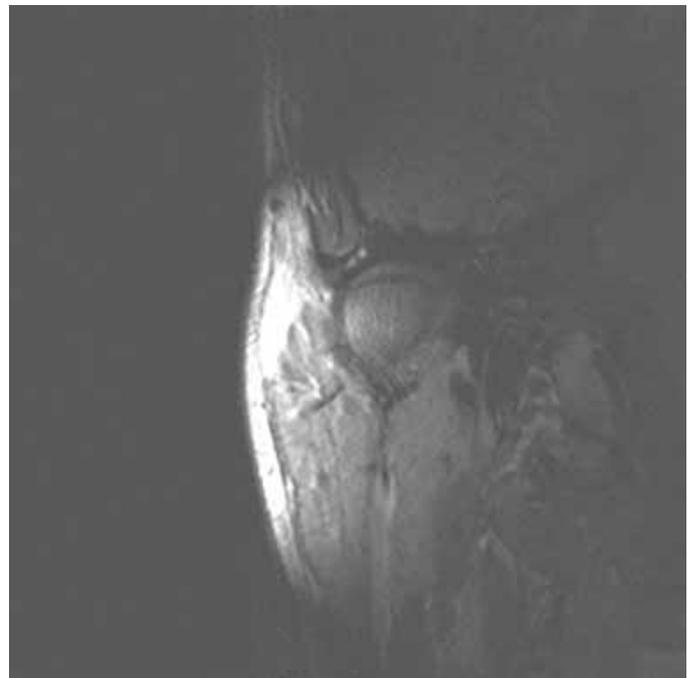

Ich habe als Fünfzehnjähriger ein Gartenhaus gebaut. Es war meine private Werkstatt. Mein Vater



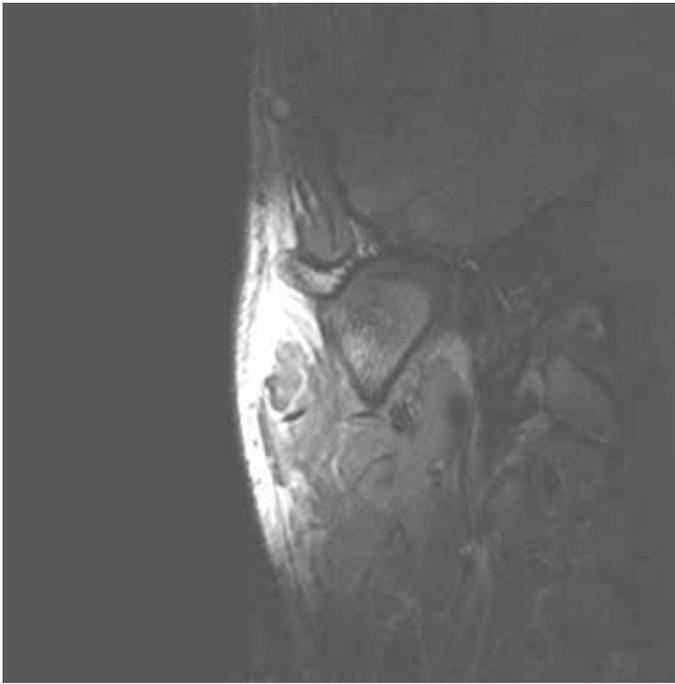

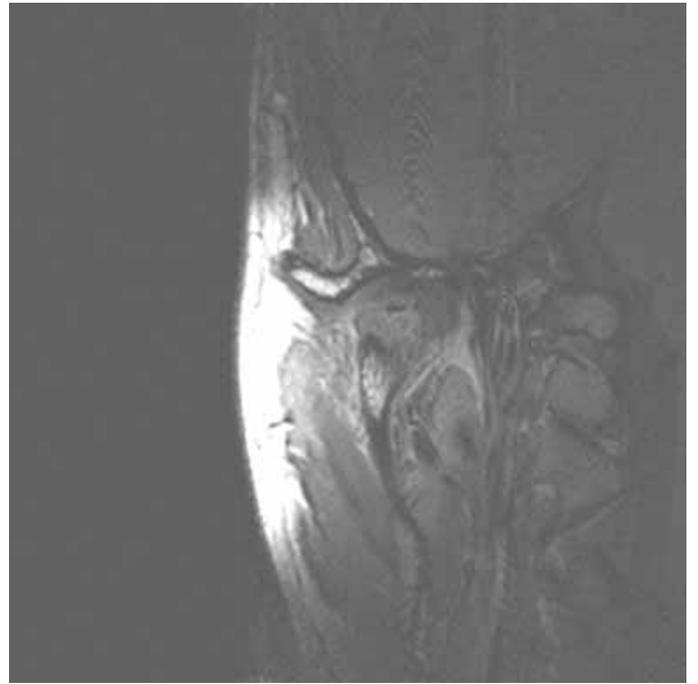

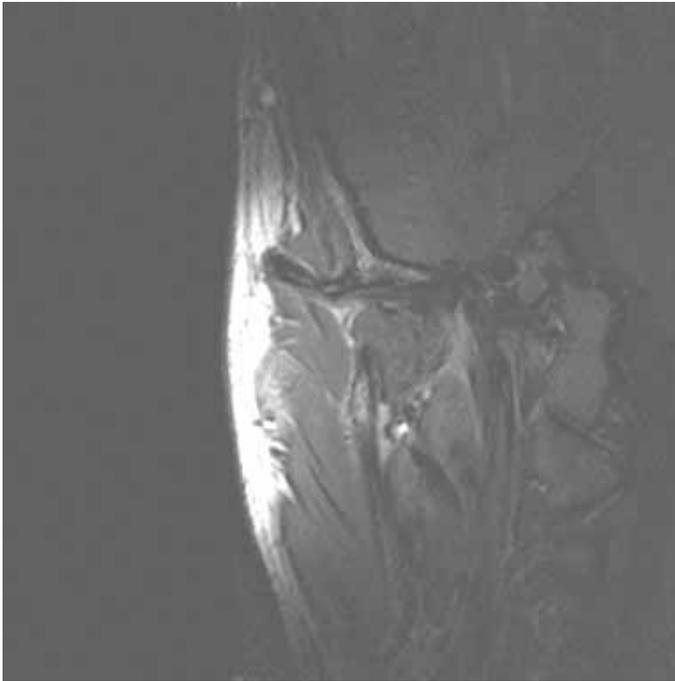

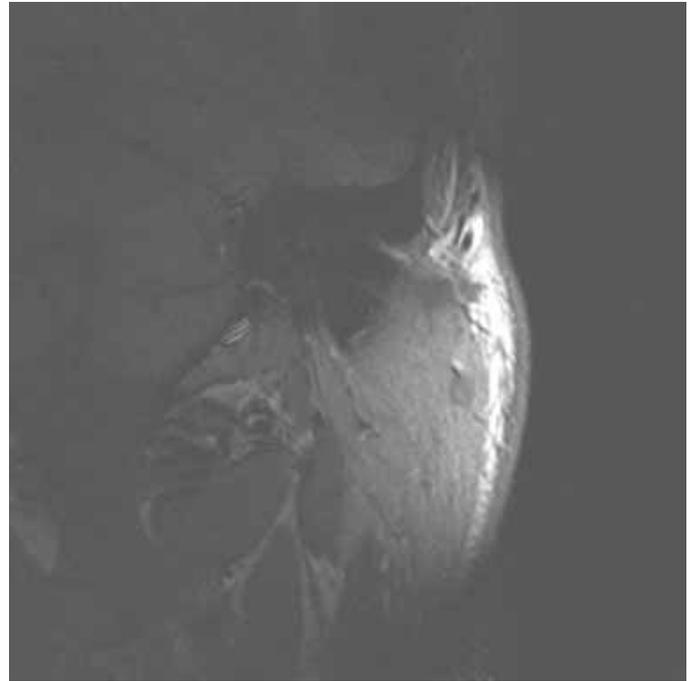

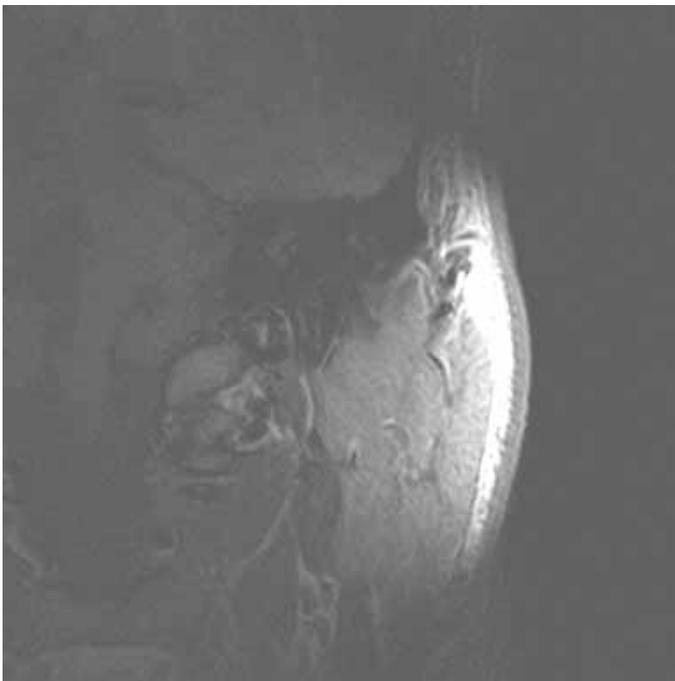

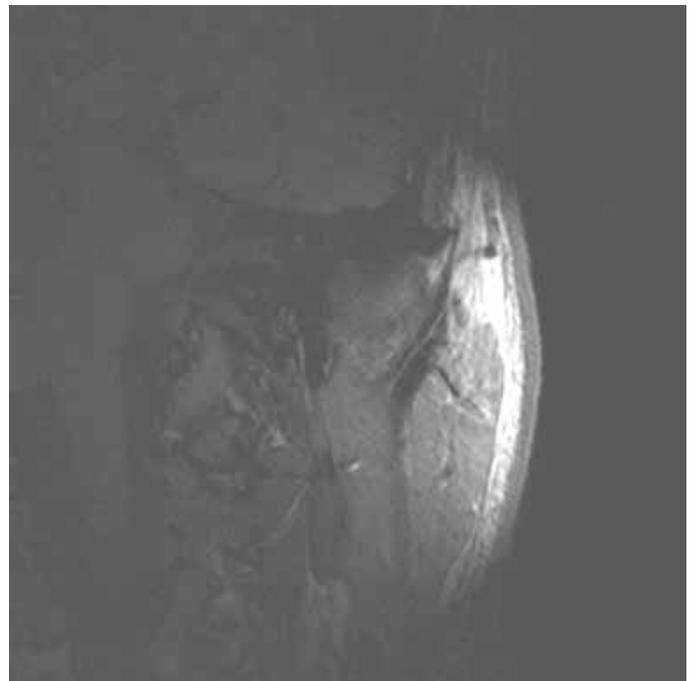

Ich habe als Fünfzehnjähriger ein Gartenhaus gebaut. Es war meine private Werkstatt. Mein Vater



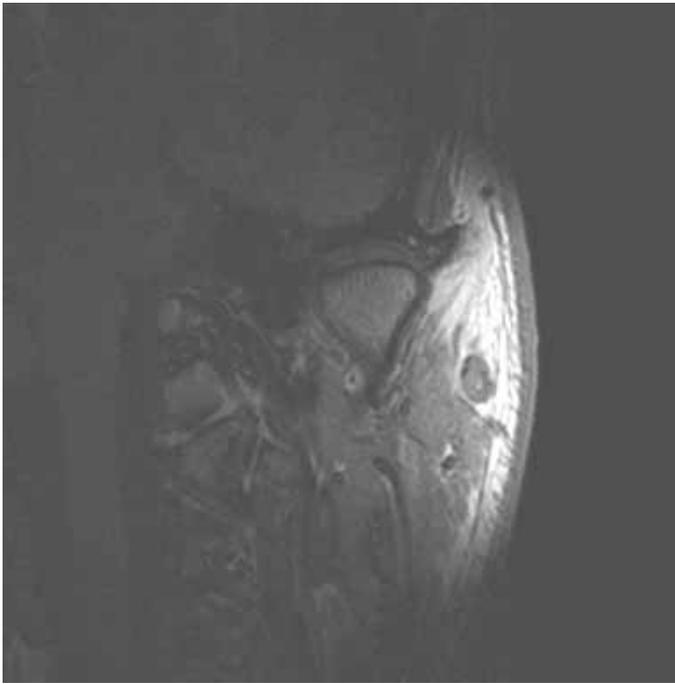

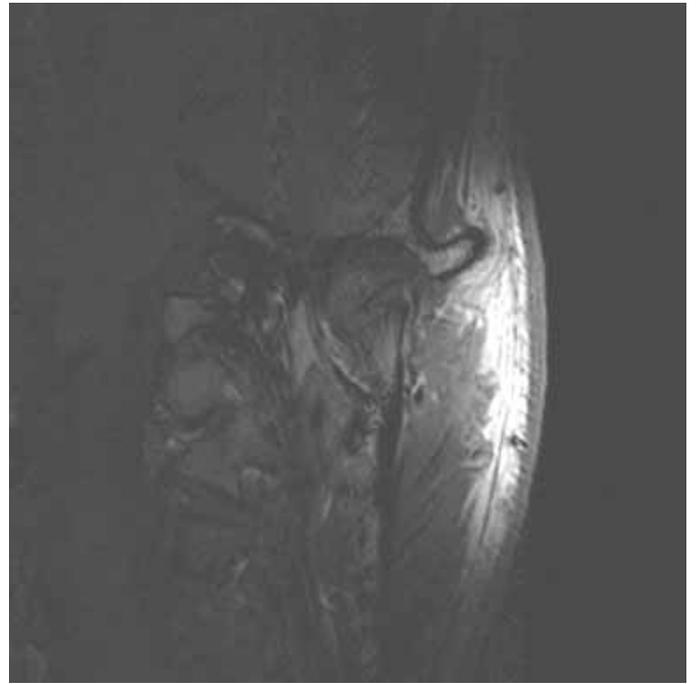

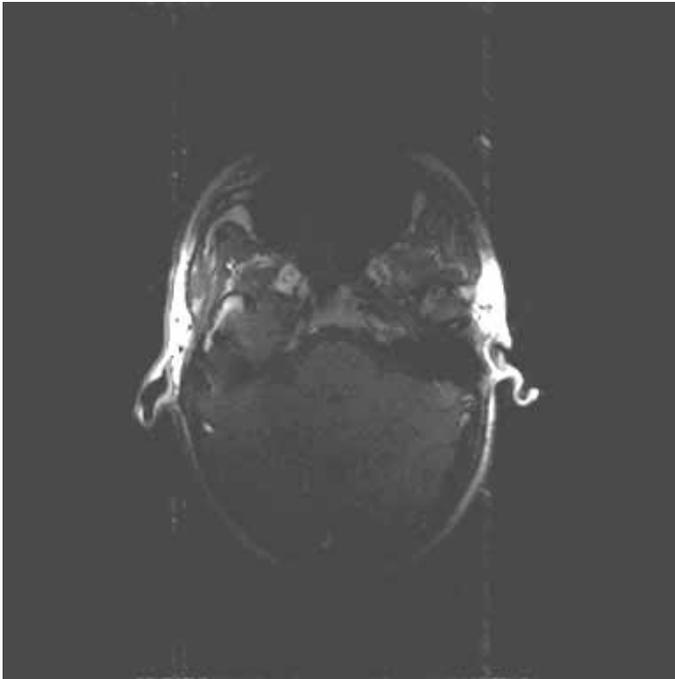

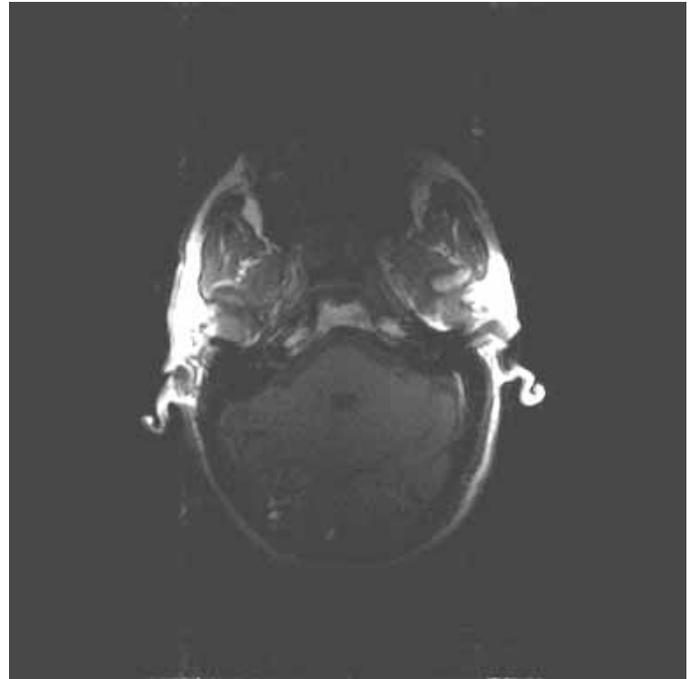

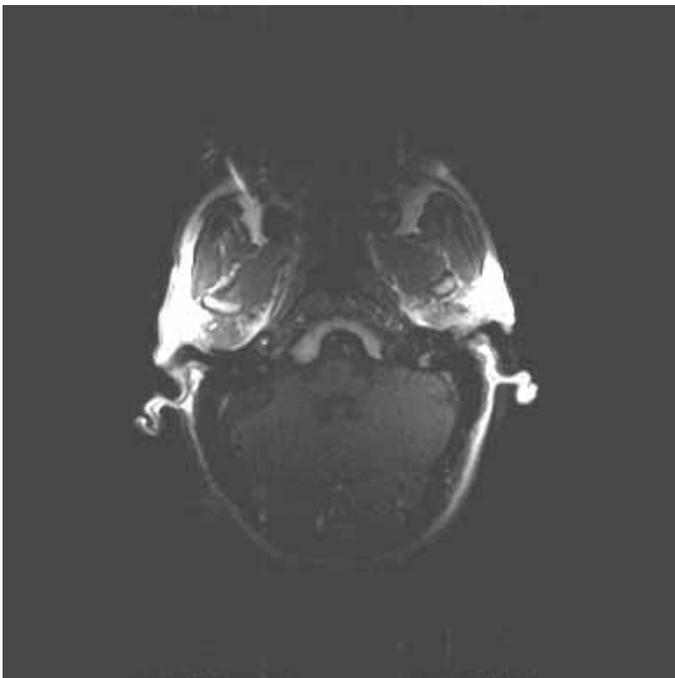

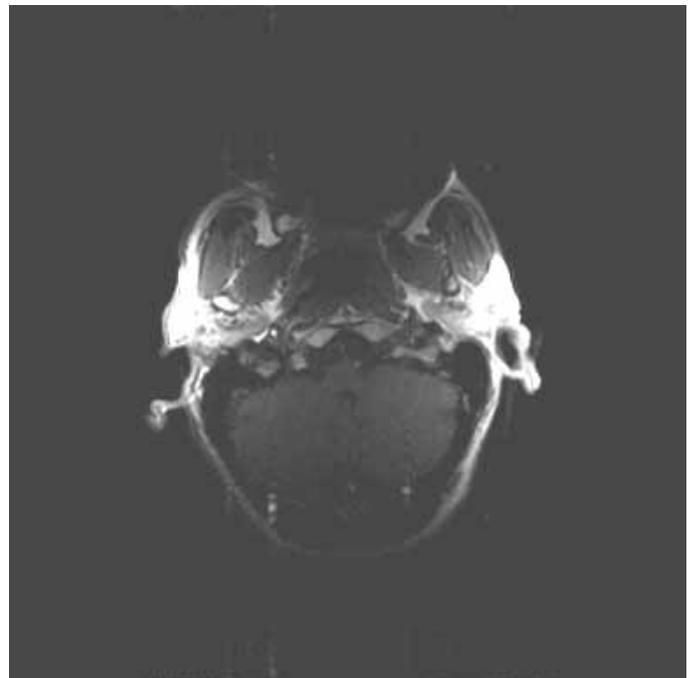

Ich habe als Fünfzehnjähriger ein Gartenhaus gebaut. Es war meine private Werkstatt. Mein Vater



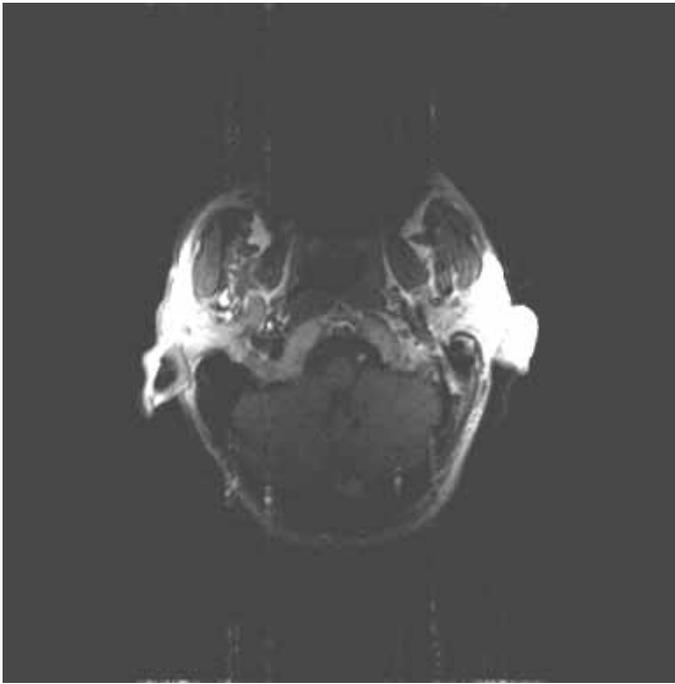

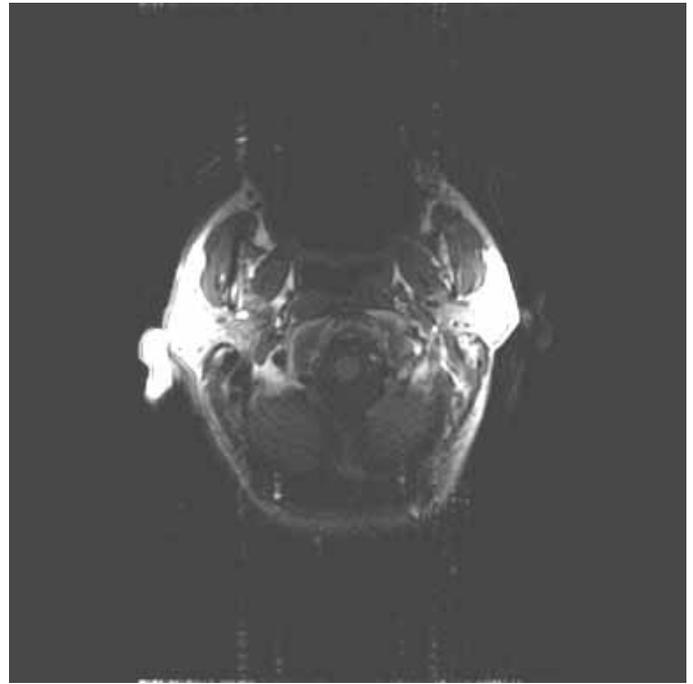

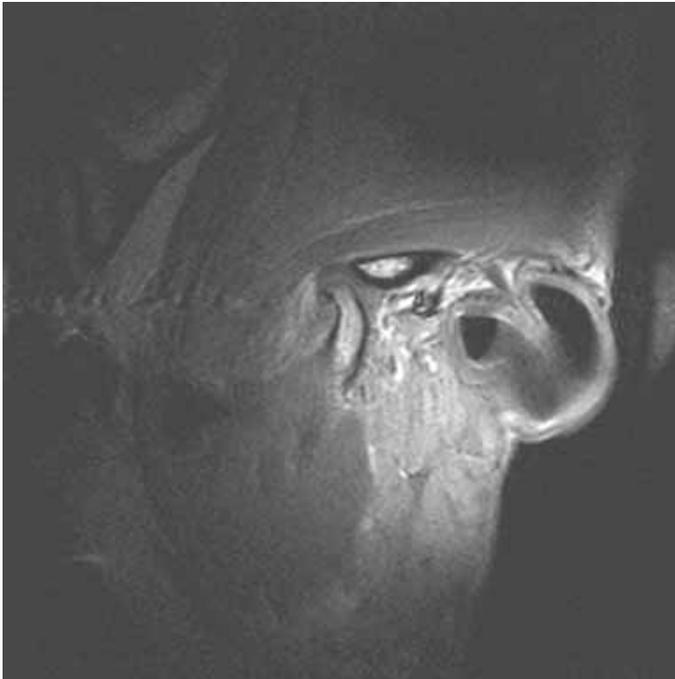

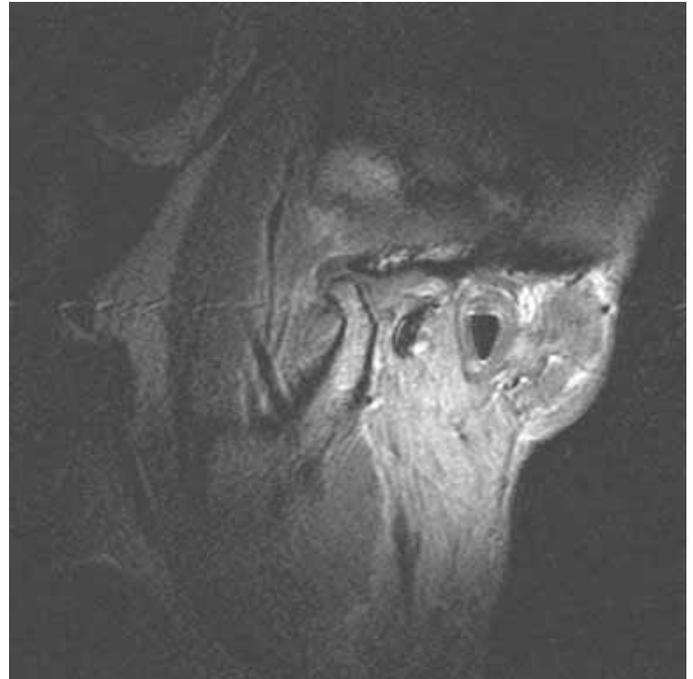

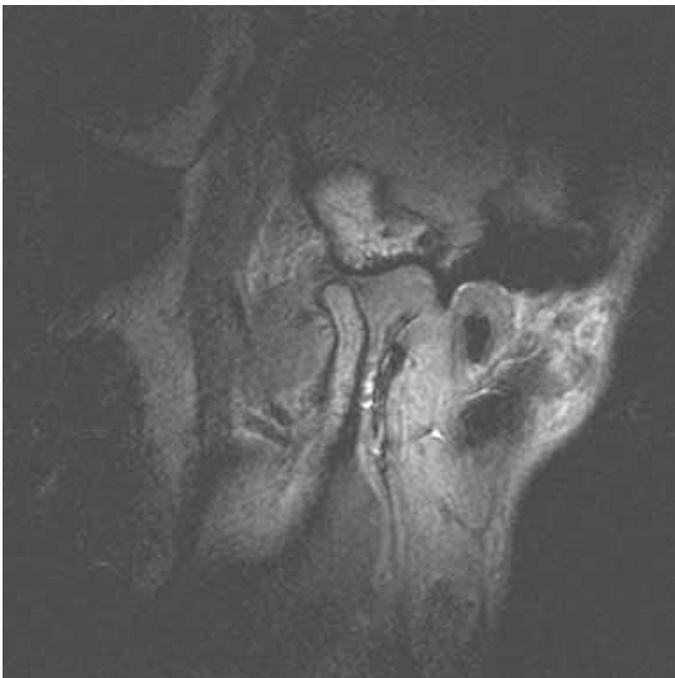

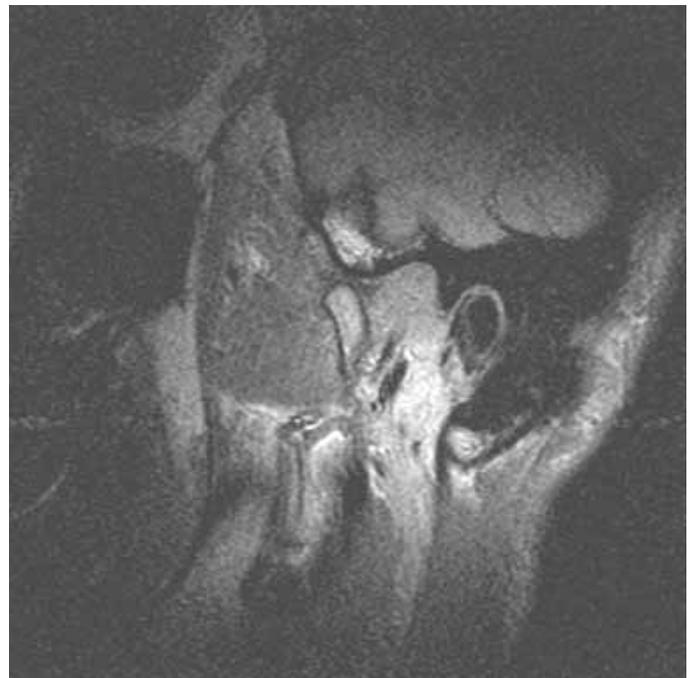

Ich habe als Fünfzehnjähriger ein Gartenhaus gebaut. Es war meine private Werkstatt. Mein Vater



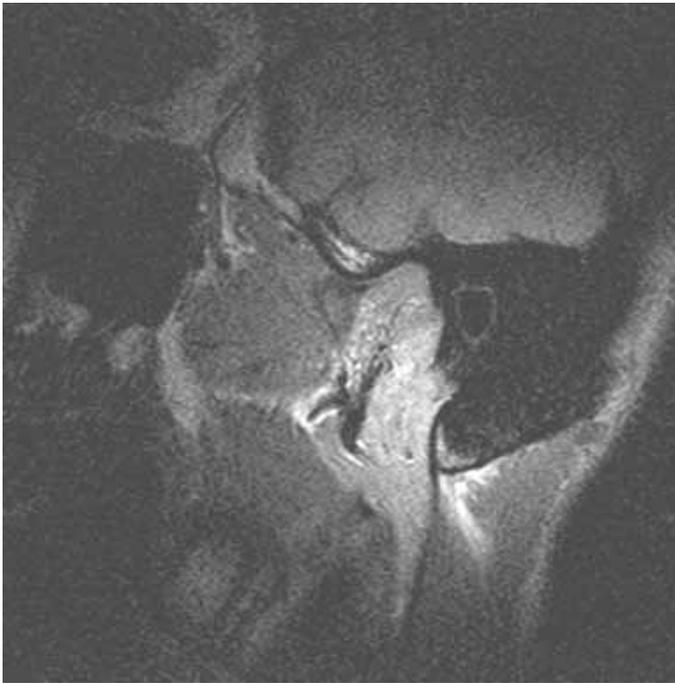

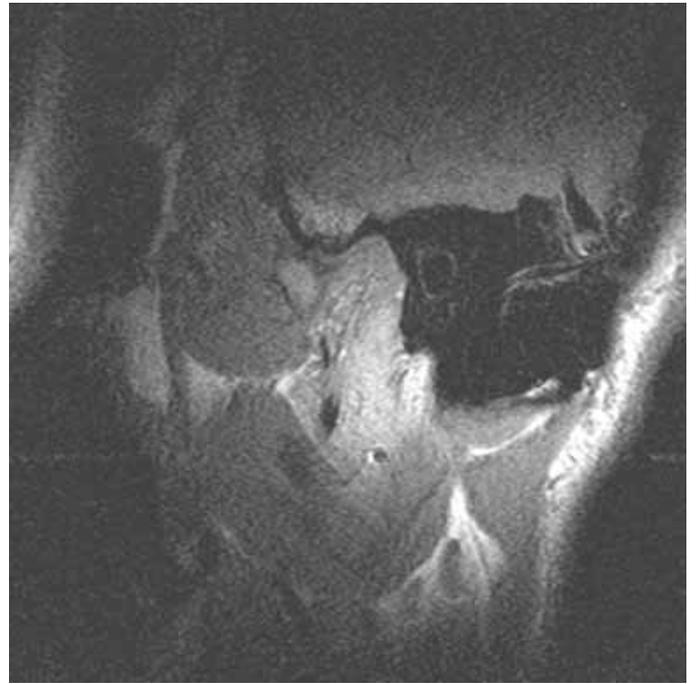

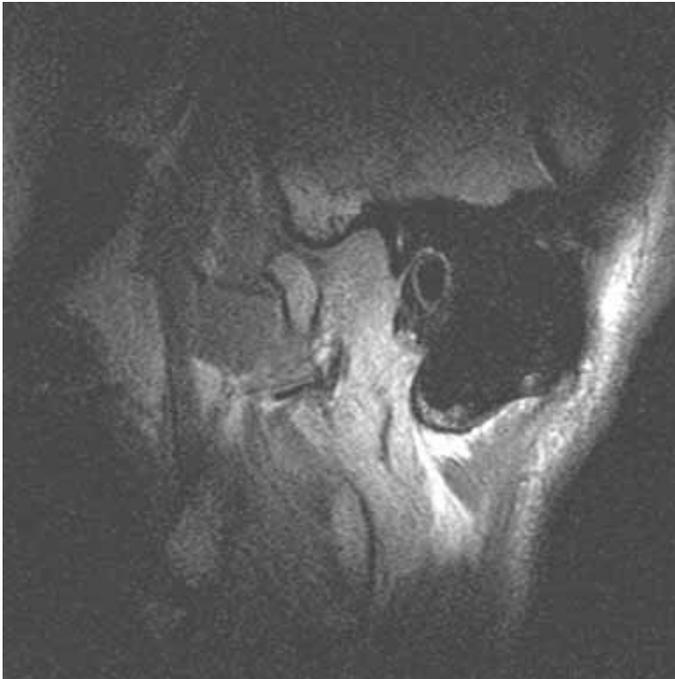

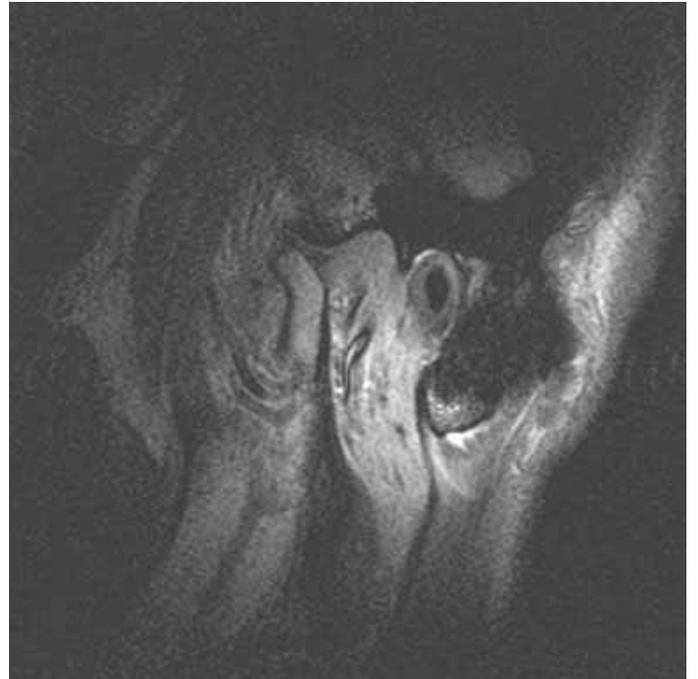

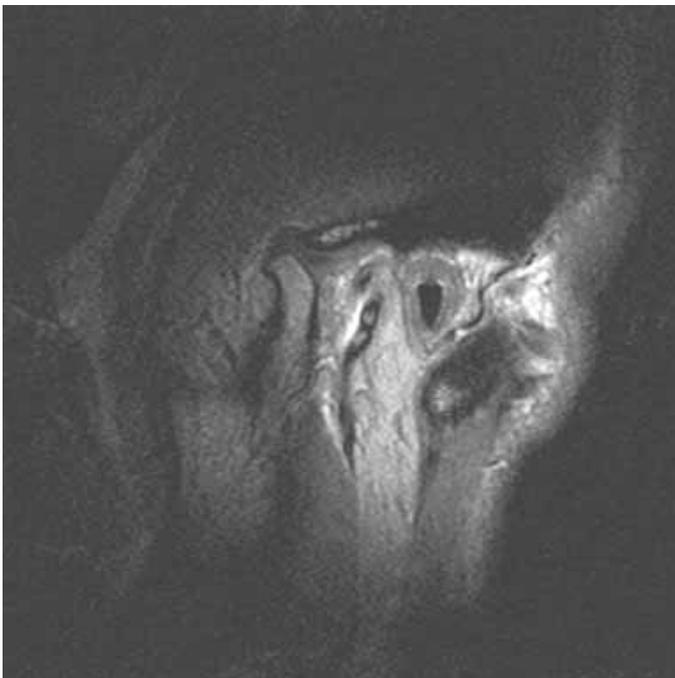

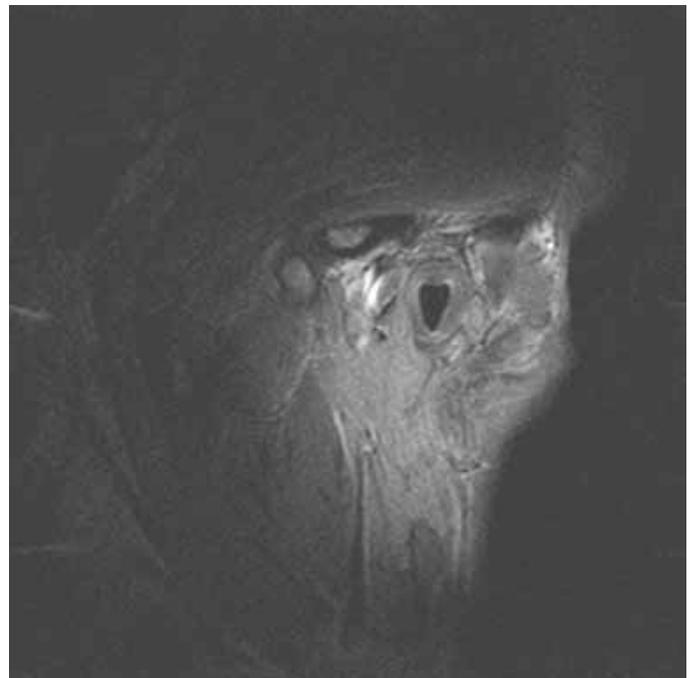

Ich habe als Fünfzehnjähriger ein Gartenhaus gebaut. Es war meine private Werkstatt. Mein Vater



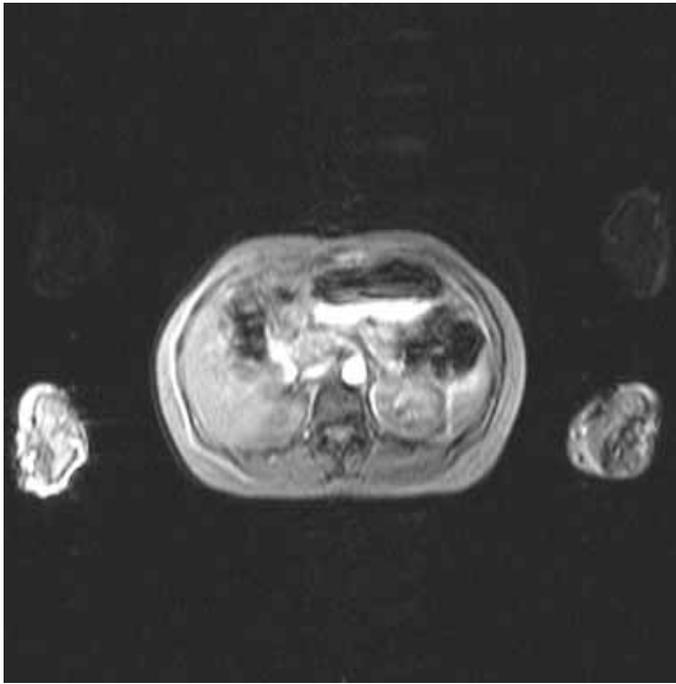

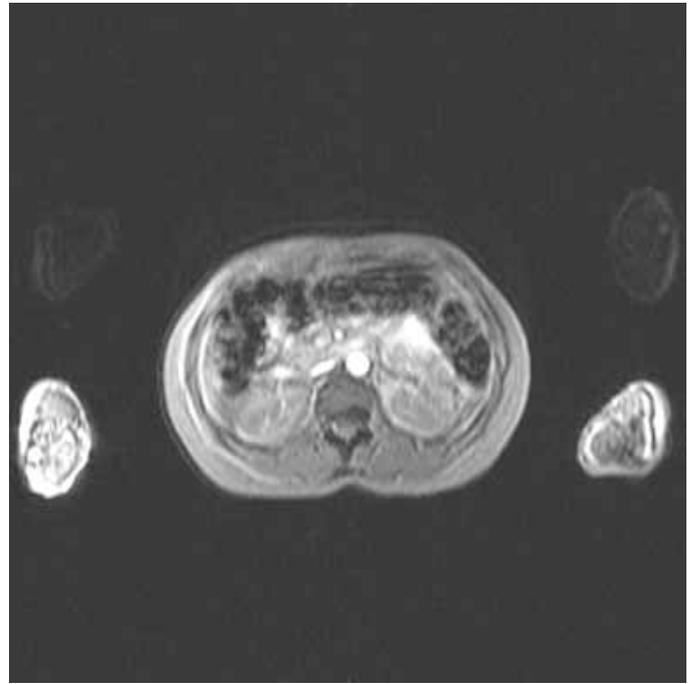

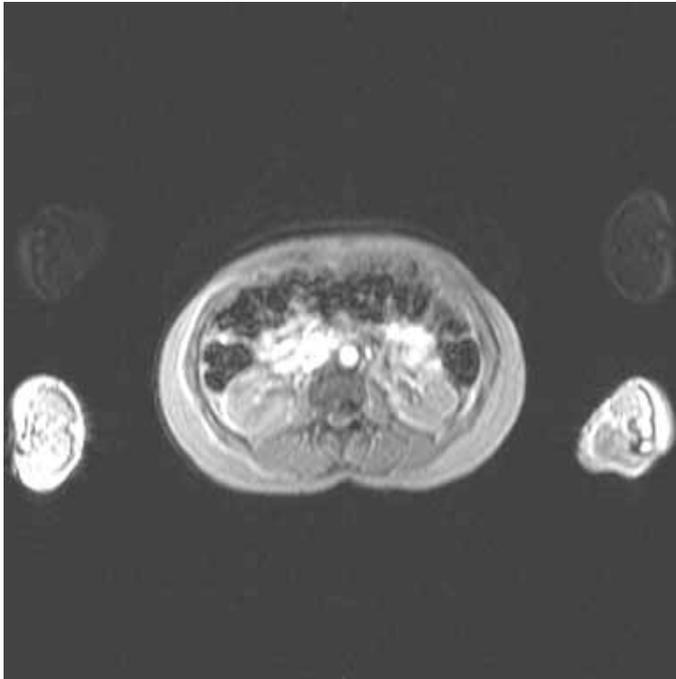

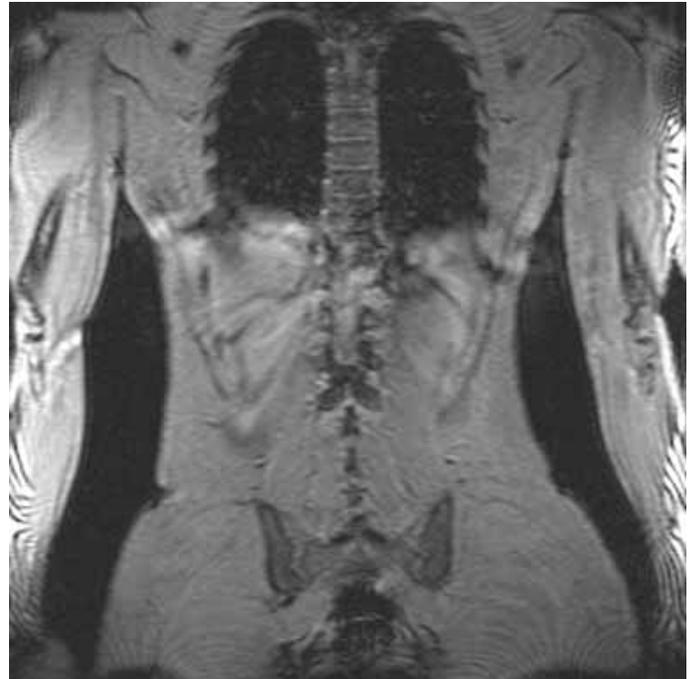

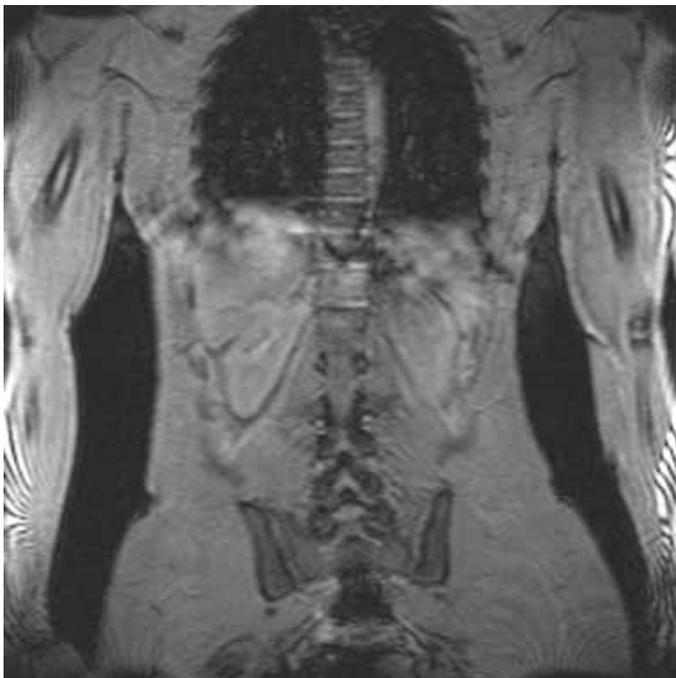

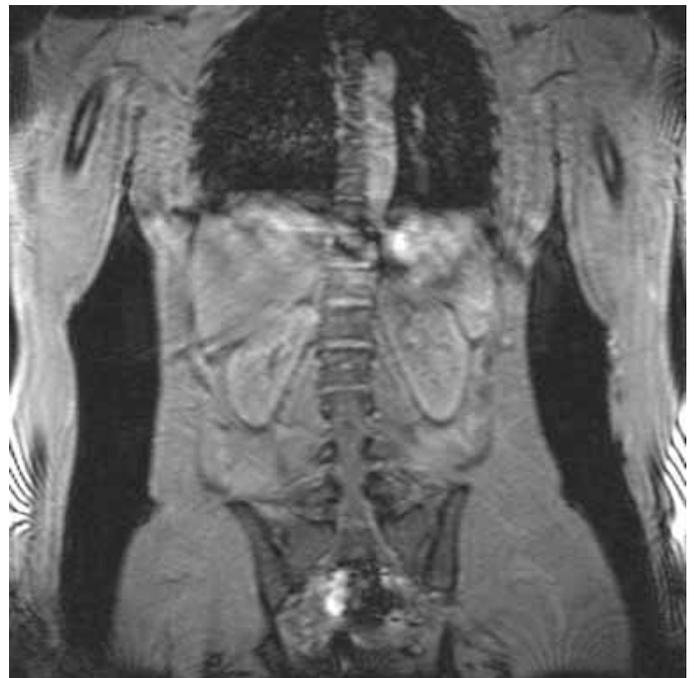

Ich habe als Fünfzehnjähriger ein Gartenhaus gebaut. Es war meine private Werkstatt. Mein Vater



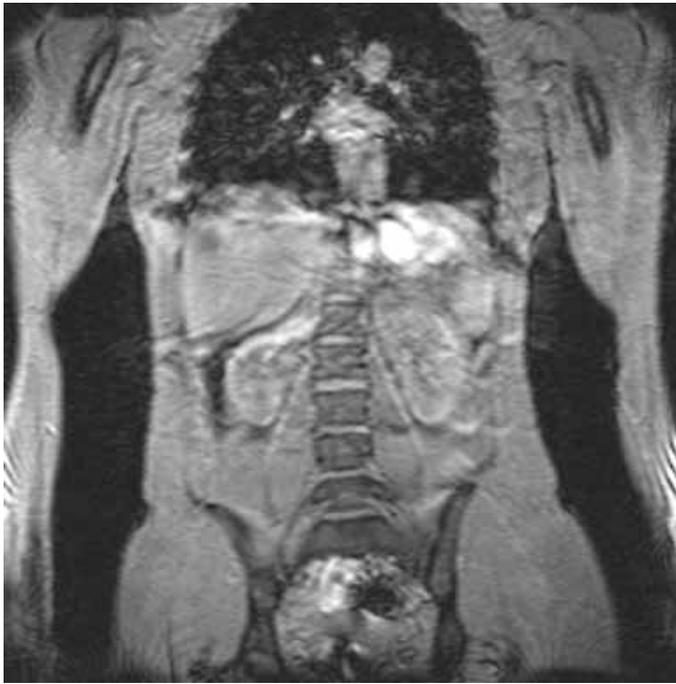

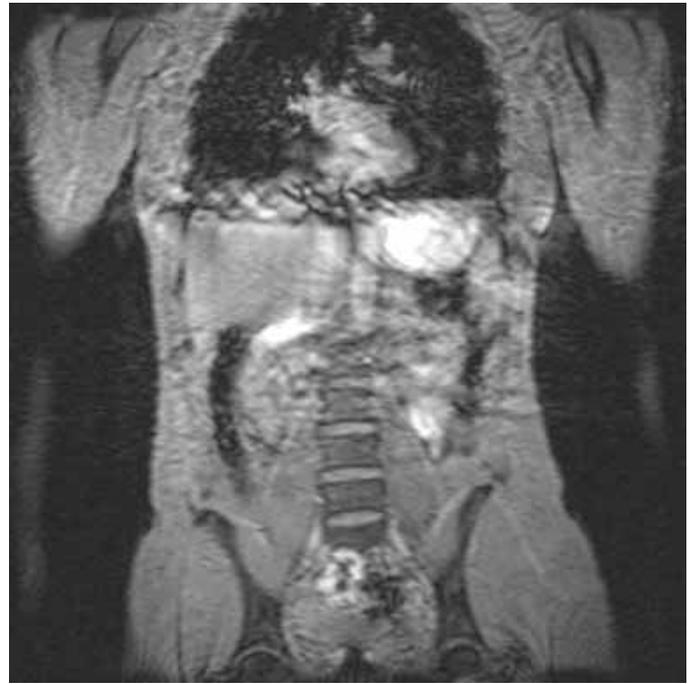

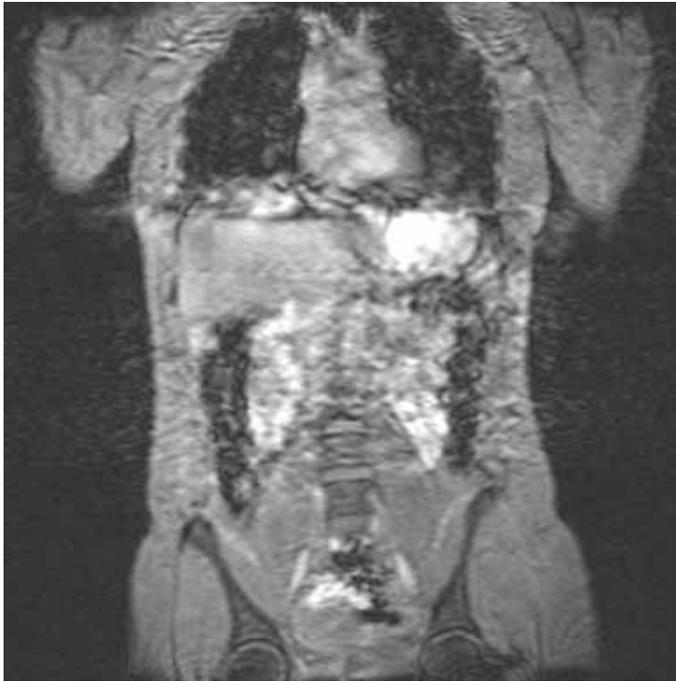

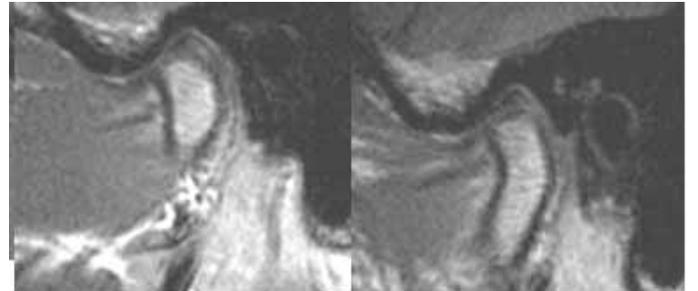

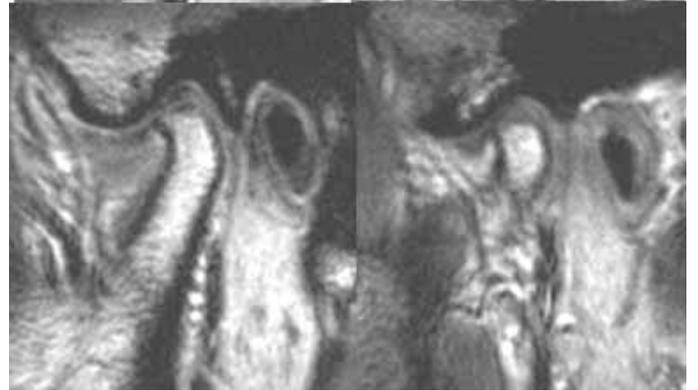

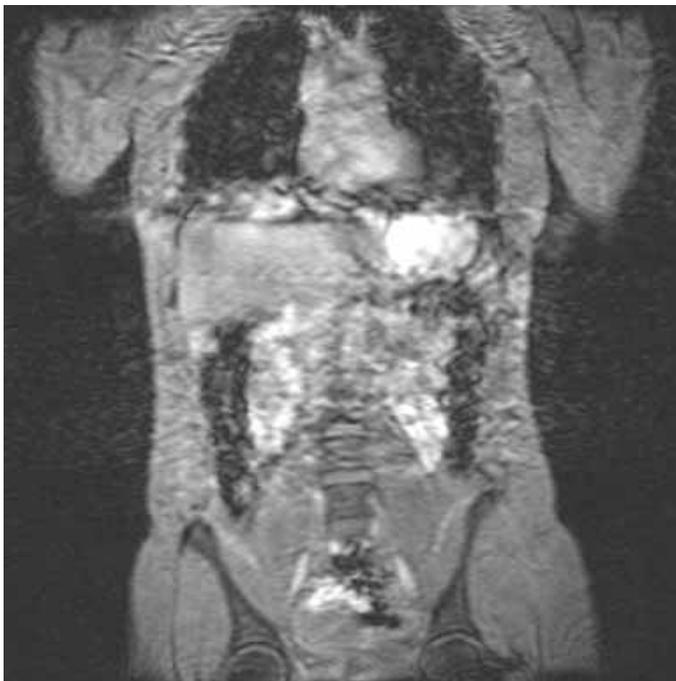

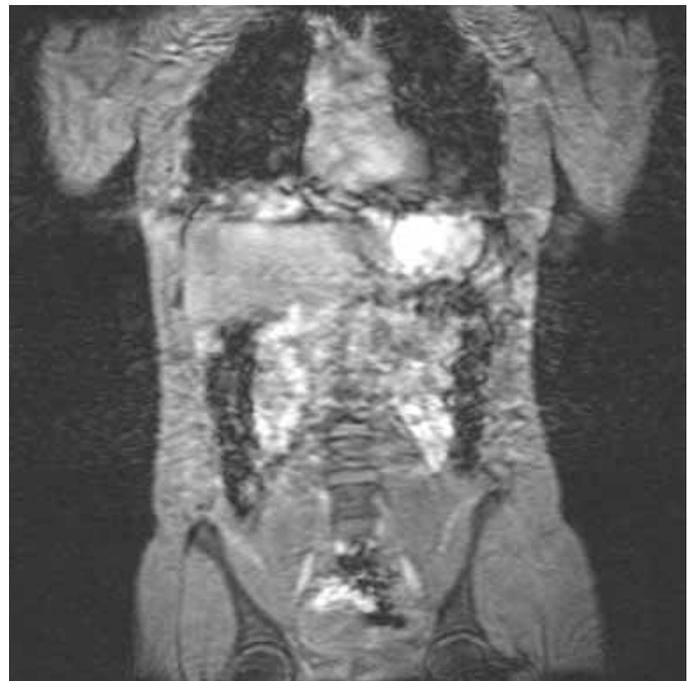

Ich habe als Fünfzehnjähriger ein Gartenhaus gebaut. Es war meine private Werkstatt. Mein Vater wollte seine Werkstatt nicht mit den Kindern teilen. Da ein großer Garten vorhanden war und er gerne großzügig war, finanzierte er diesen Hausbau. Das Material hatte etwa 10.000 DM gekostet.



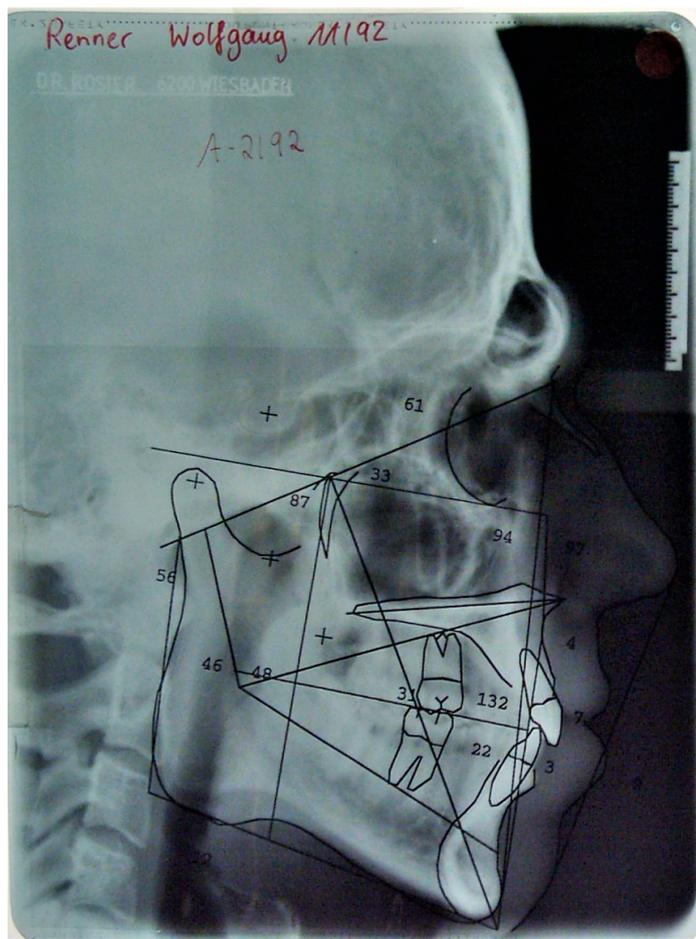

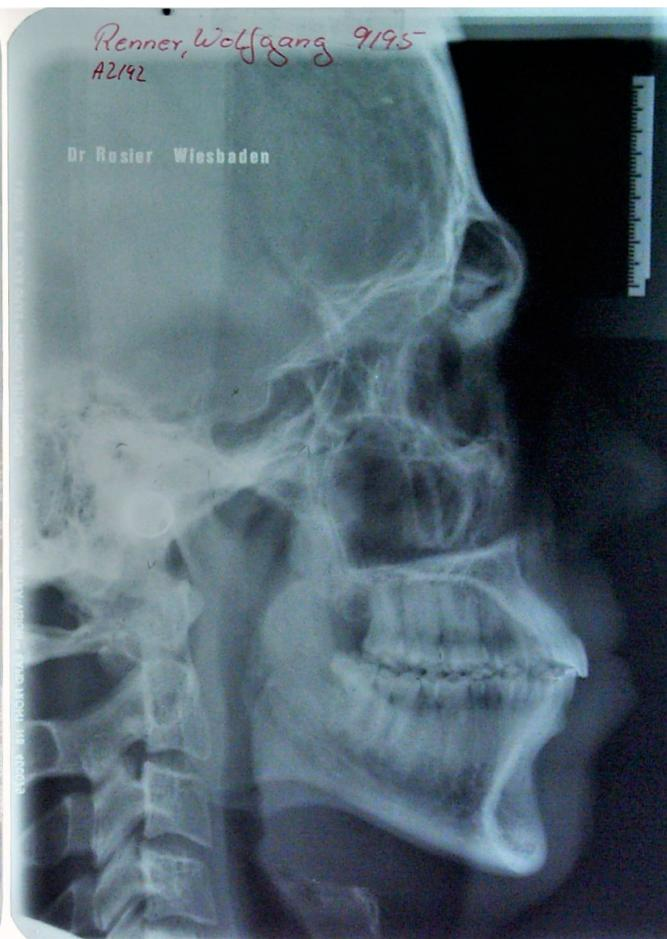

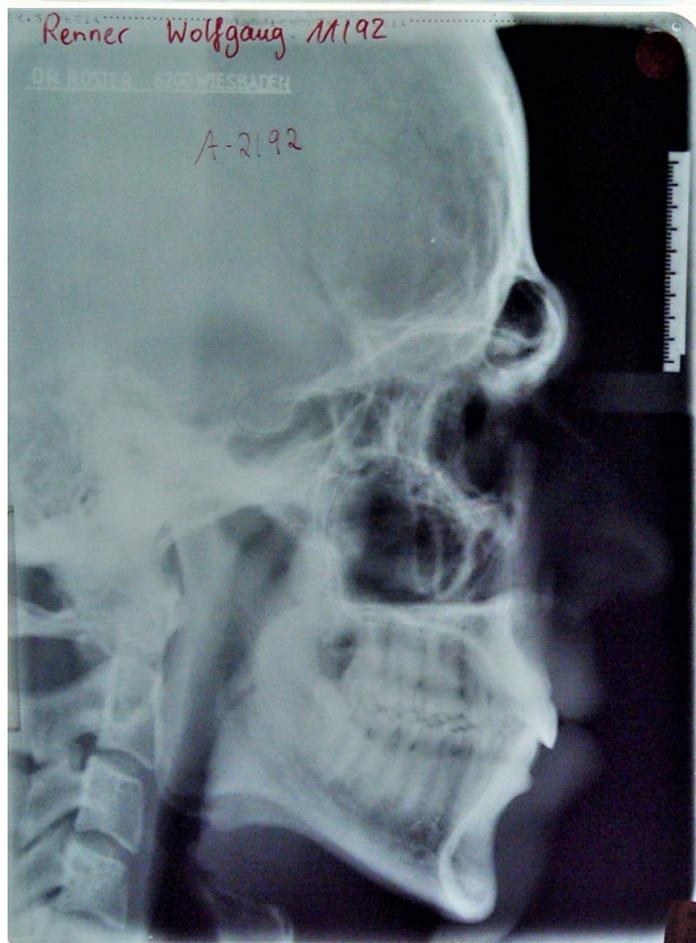

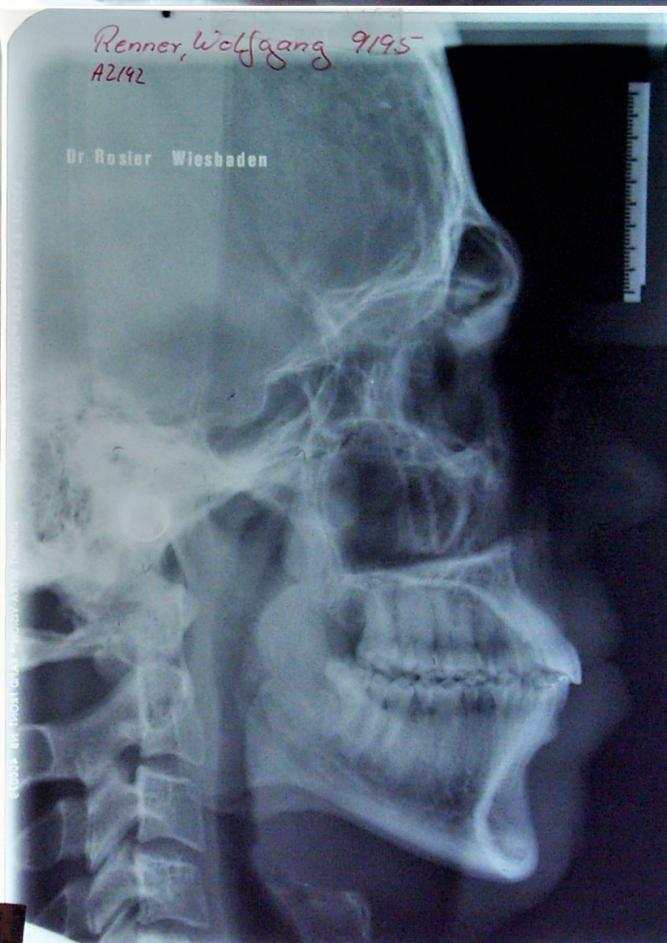

Ich habe als Fünfzehnjähriger ein Gartenhaus gebaut. Es war meine private Werkstatt. Mein Vater wollte seine Werkstatt nicht mit den Kindern teilen. Da ein großer Garten vorhanden war und er gerne großzügig war, finanzierte er diesen Hausbau. Das Material hatte etwa 10.000 DM gekostet.



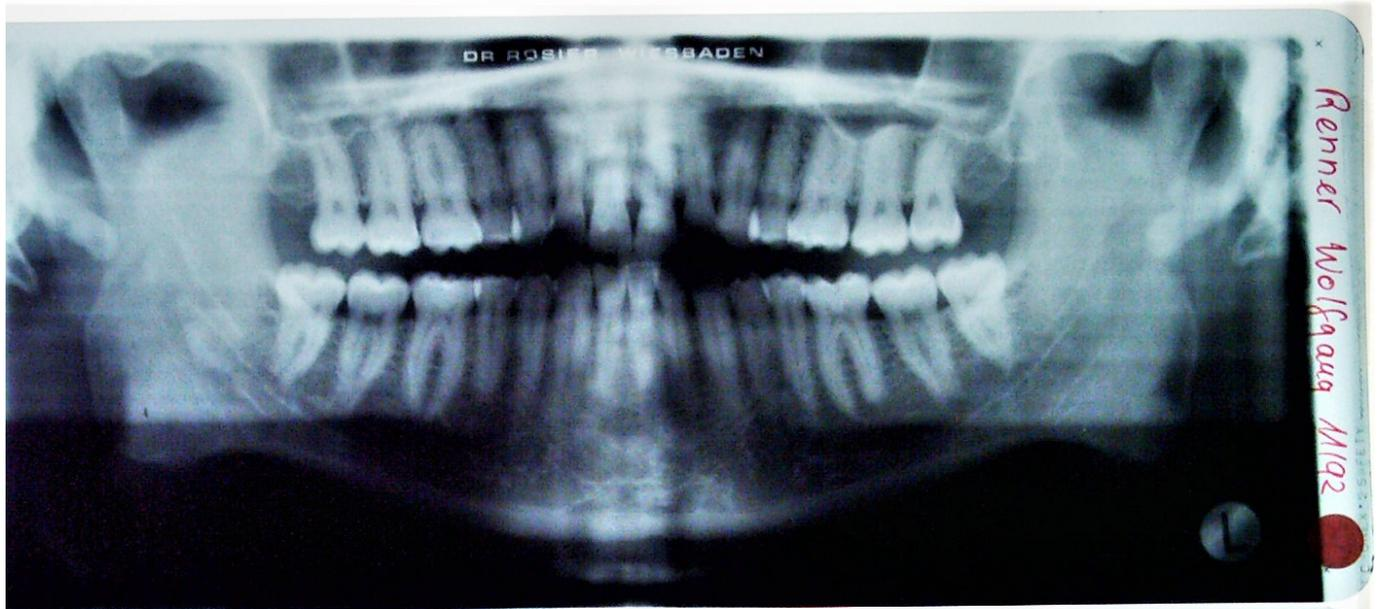

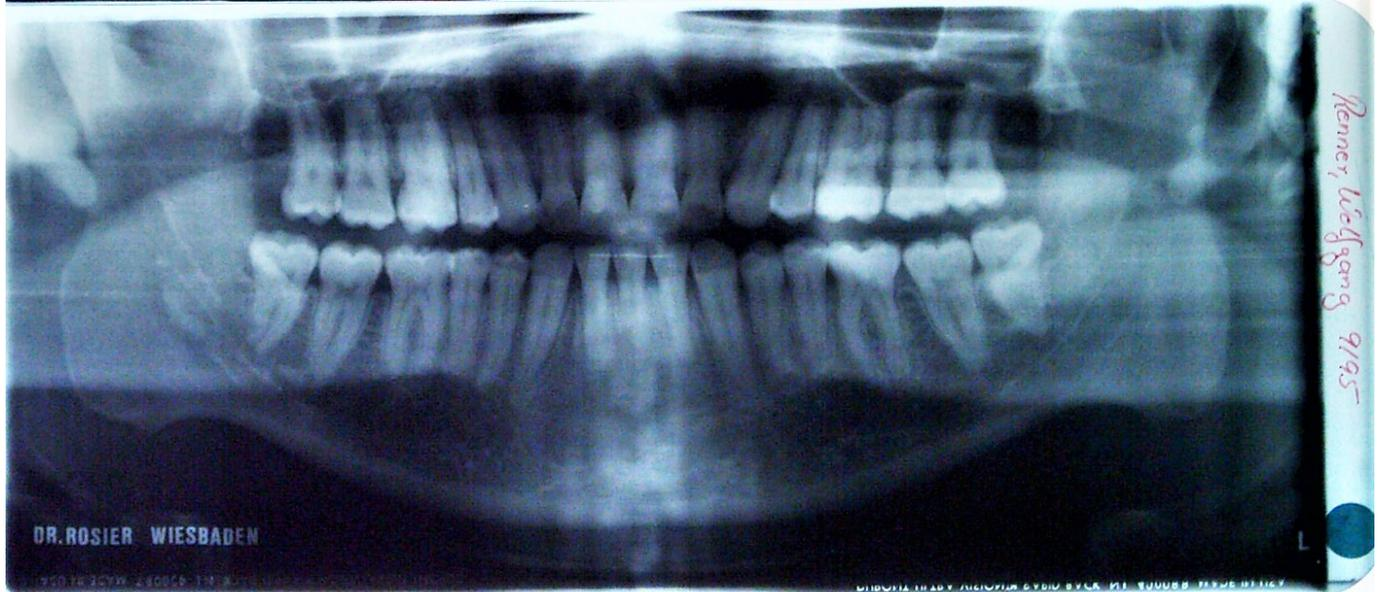

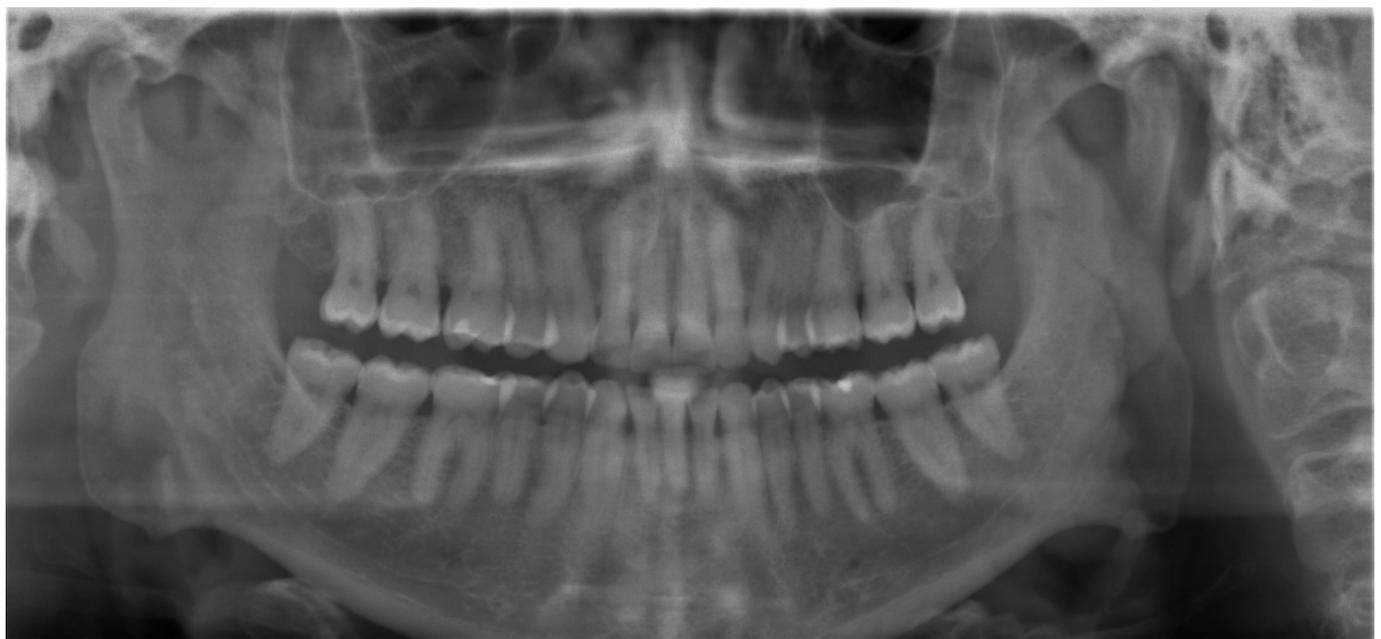

4 **Behandlungsapparaturen**

Ich habe als Fünfzehnjähriger ein Gartenhaus gebaut. Es war meine private Werkstatt. Mein Vater wollte seine Werkstatt nicht mit den Kindern teilen. Da ein großer Garten vorhanden war und er gerne großzügig war, finanzierte er diesen Hausbau. Das Material hatte etwa 10.000 DM gekostet.

4.1 **Herausnehmbare Apparaturen**

Ich habe als Fünfzehnjähriger ein Gartenhaus gebaut. Es war meine private Werkstatt. Mein Vater wollte seine Werkstatt nicht mit den Kindern teilen. Da ein großer Garten vorhanden war und er gerne großzügig war, finanzierte er diesen Hausbau. Das Material hatte etwa 10.000 DM gekostet.

4.1.1 Aktivator

Ich habe als Fünfzehnjähriger ein Gartenhaus gebaut. Es war meine private Werkstatt. Mein Vater wollte seine Werkstatt nicht mit den Kindern teilen. Da ein großer Garten vorhanden war und er gerne großzügig war, finanzierte er diesen Hausbau. Das Material hatte etwa 10.000 DM gekostet.



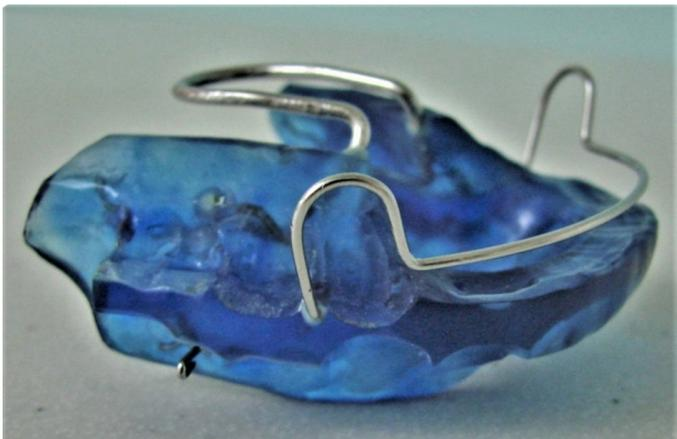

Ich habe als Fünfzehnjähriger ein Gartenhaus gebaut. Es war meine private Werkstatt. Mein Vater



specjalistyczne laboratorium ortodontyczne
ortolab.com.pl

Aparat blokowy
2010

Adres wysyłkowy i korespondencyjny
Ortolab Sp. z o.o.
ul. Kołosa 29/31
42-202 Częstochowa

Pracownia
Tel. +48 343671822
Tel. komórkowy (technik dyżurny) +48 694809242
Tel. komórkowy (politik, angielski) +48 513131427

Dział modeli cyfrowych
Tel. +48 343668054
E-mail: info@ortolab.com.pl
www.ortolab.com.pl

Skontaktuj się z nami już dzisiaj
doradzimy i pomożemy wybrać najlepsze rozwiązania

Activator with screws T-Apppliance...



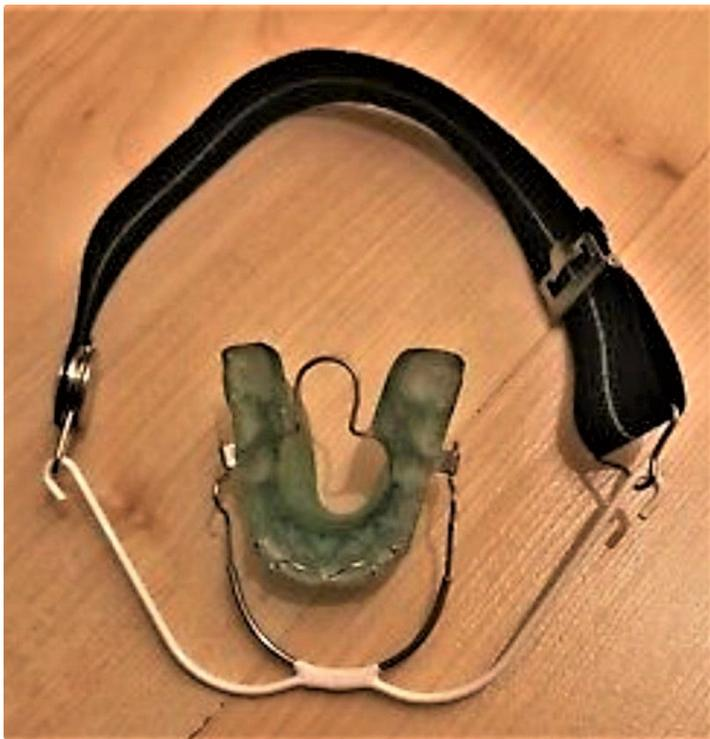

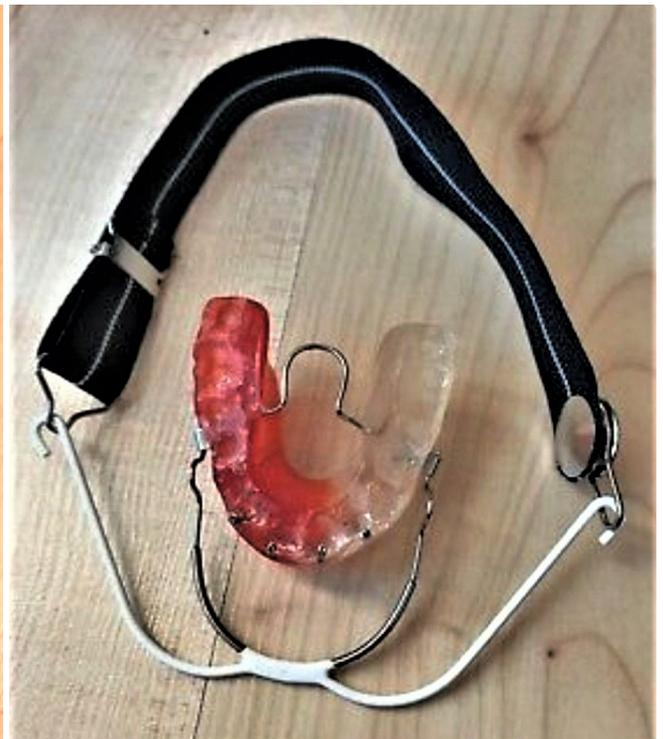

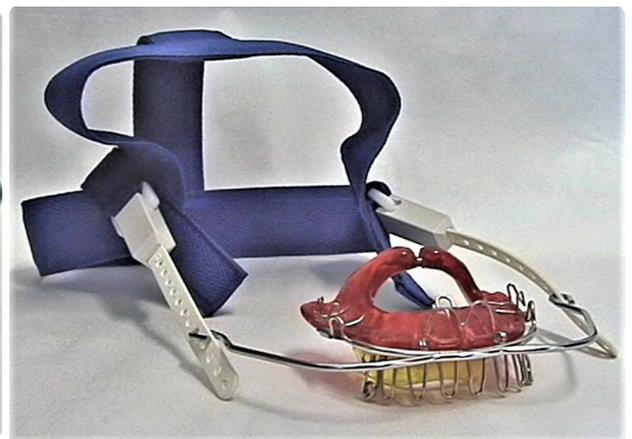

Ich habe als Fünfzehnjähriger ein Gartenhaus gebaut. Es war meine private Werkstatt. Mein Vater



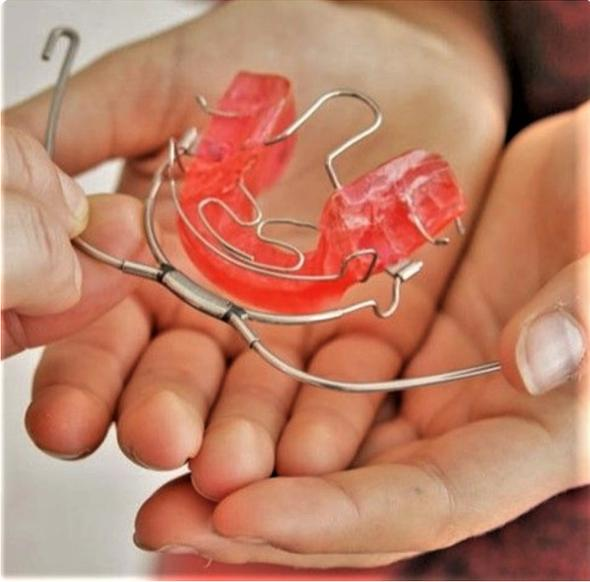

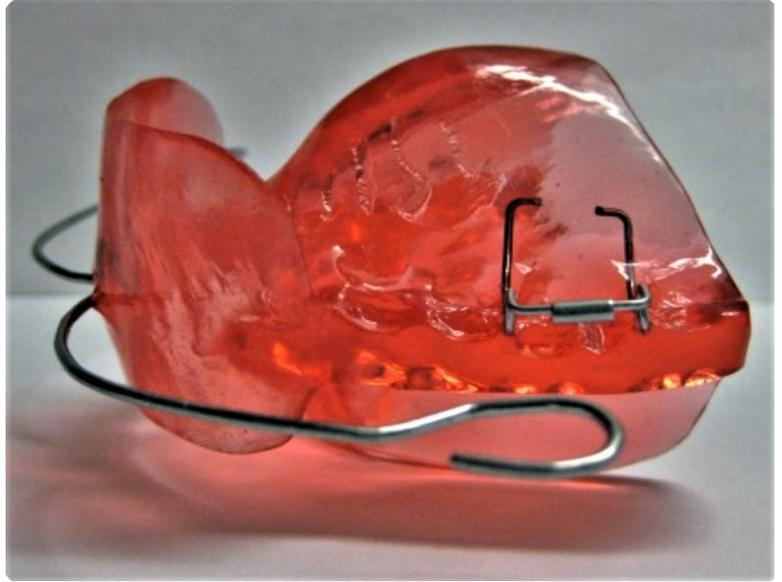

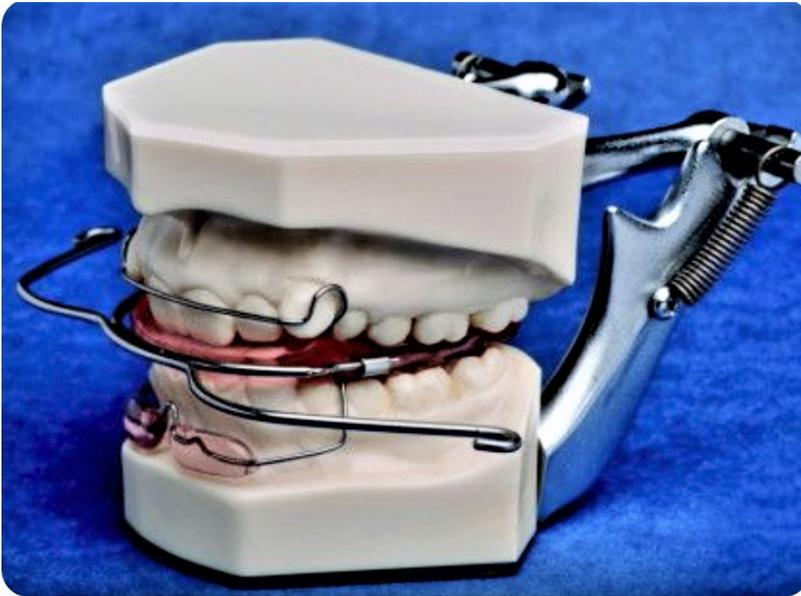

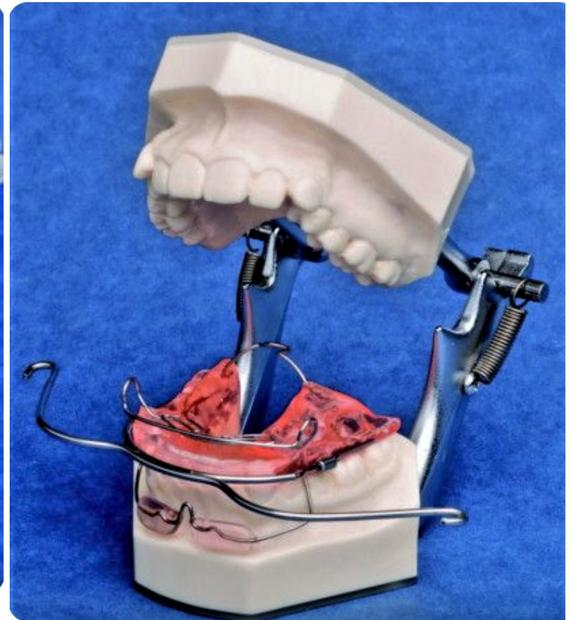

Odontecnic SL - Teuscher

Odontecnic SL - Teuscher



4.1.2 Bionator

Ich habe als Fünfzehnjähriger ein Gartenhaus gebaut. Es war meine private Werkstatt. Mein Vater wollte seine Werkstatt nicht mit den Kindern teilen. Da ein großer Garten vorhanden war und er gerne großzügig war, finanzierte er diesen Hausbau. Das Material hatte etwa 10.000 DM gekostet.



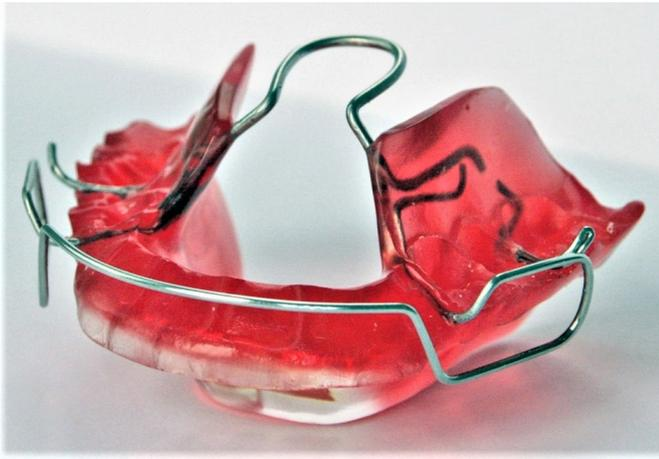

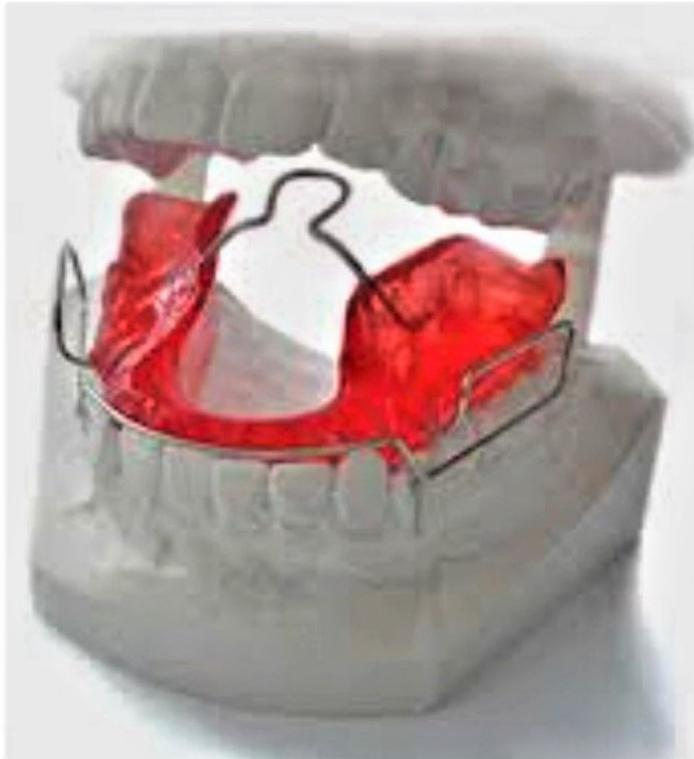

Bionator, Funktionskieferorthopädie...

Ich habe als Fünfzehnjähriger ein Gartenhaus gebaut. Es war meine private Werkstatt. Mein Vater



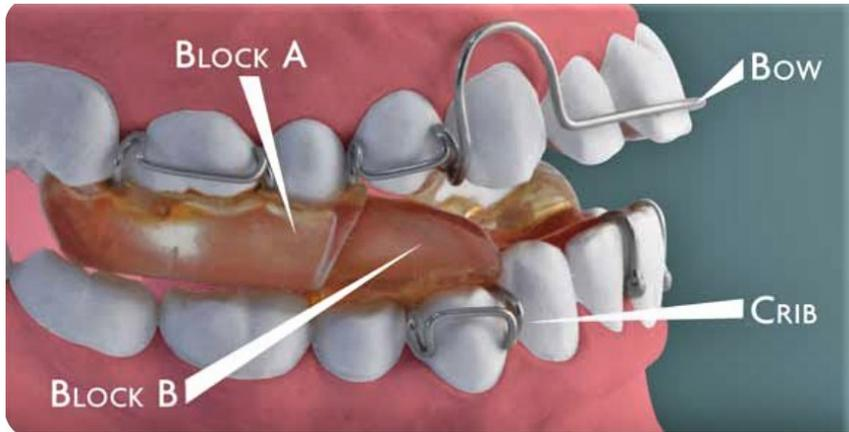

Twin Block Appliance | Protec Dental

#braces #Zahnspace #reverse #Bionator...



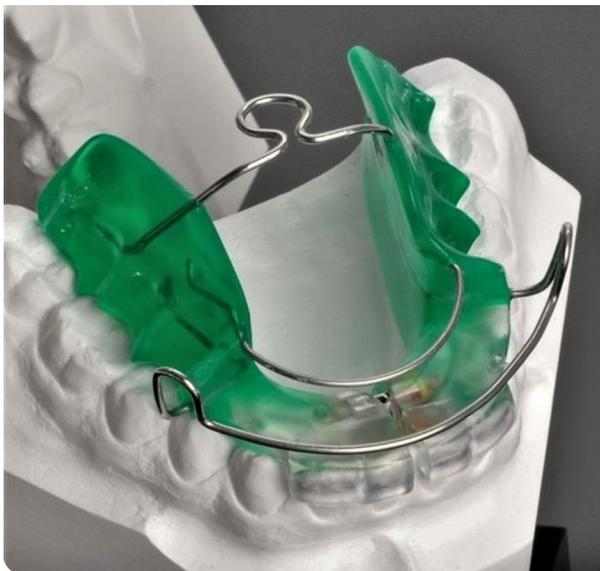

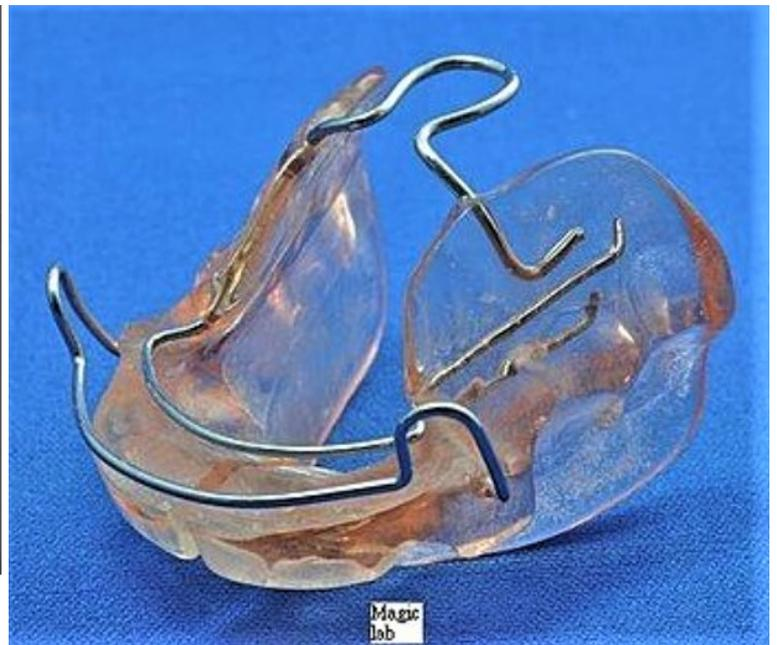

Bionator I

Bionator: Der Bionator behandelt...

Ich habe als Fünfzehnjähriger ein Gartenhaus gebaut. Es war meine private Werkstatt. Mein Vater



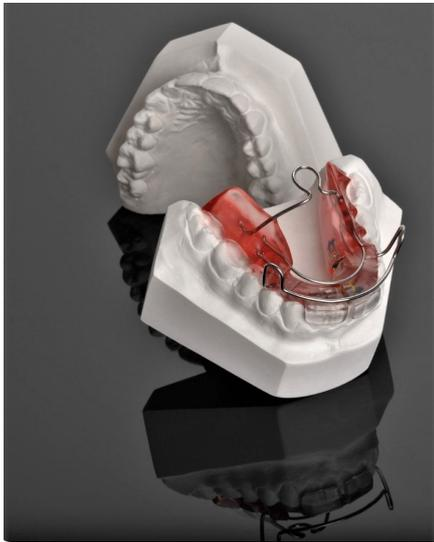

Bionator I



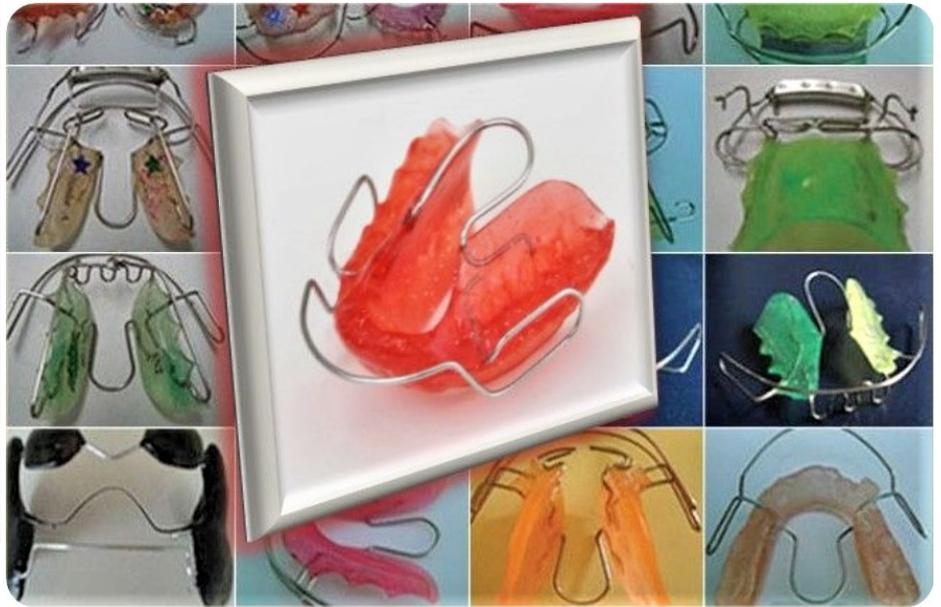

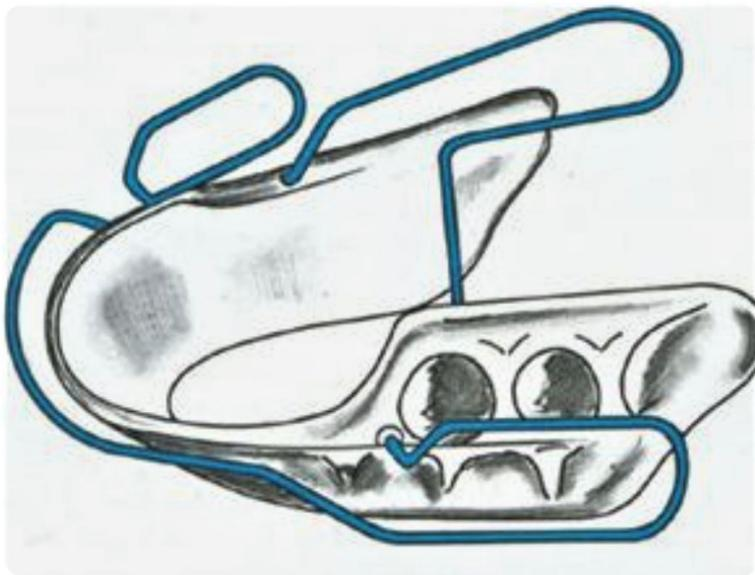

Bionator zum Ausrichten der Zähne

Platte mit Headgear

4.1.3 Dehnplatten

Ich habe als Fünfzehnjähriger ein Gartenhaus gebaut. Es war meine private Werkstatt. Mein Vater wollte

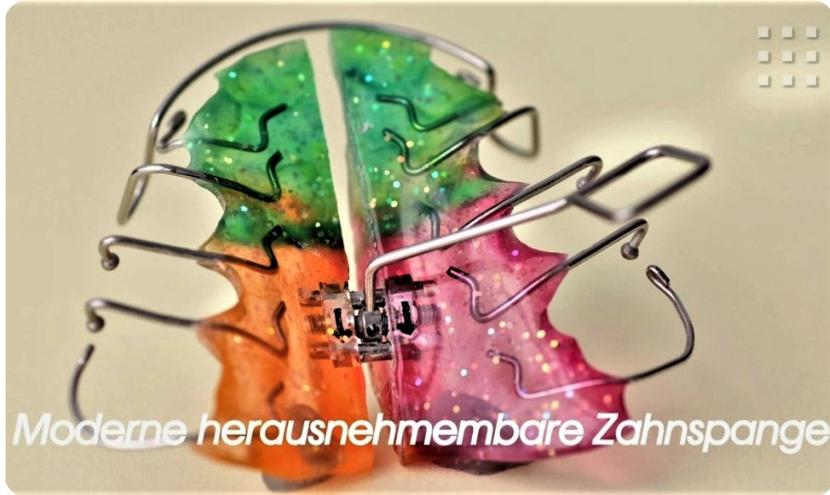

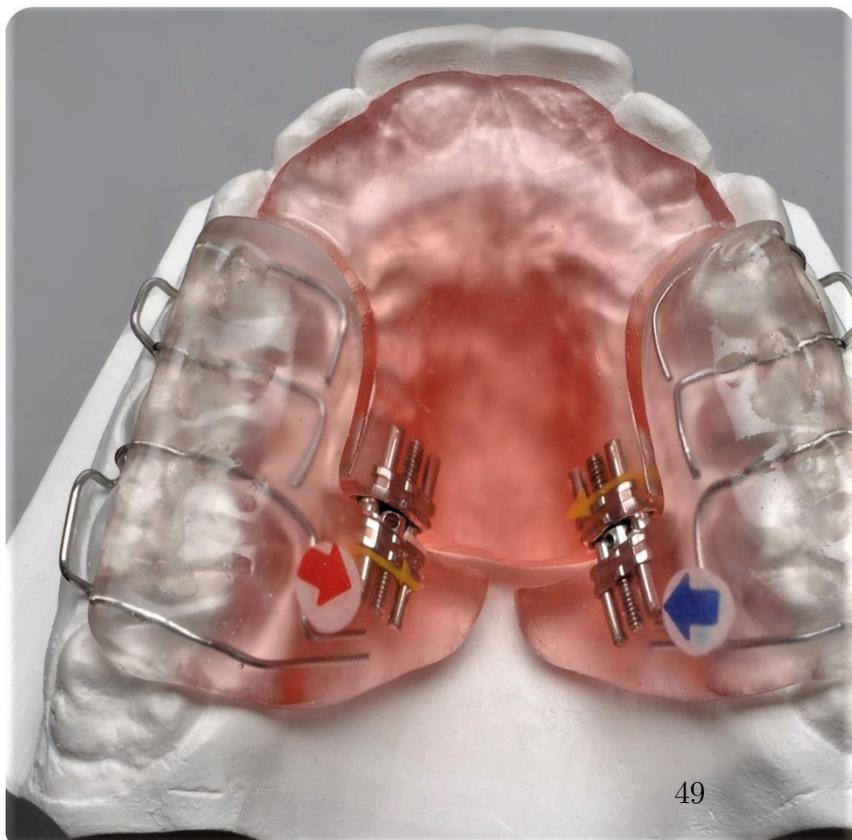

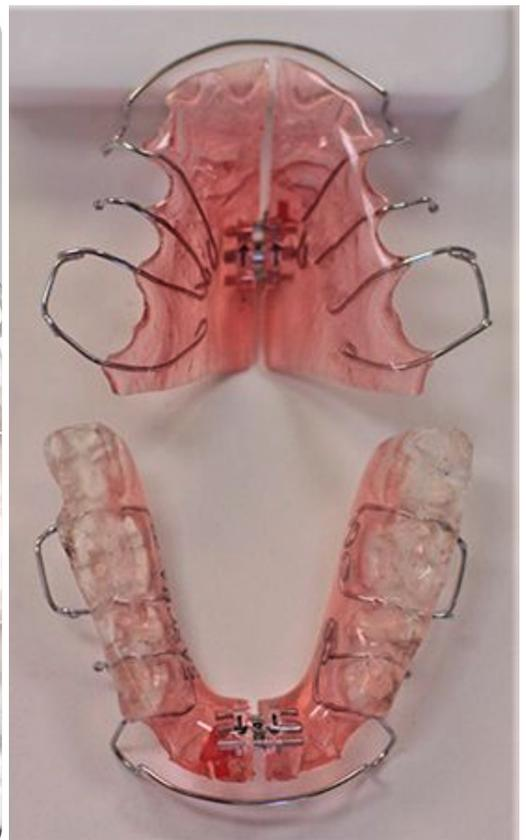

Ich habe als Fünfzehnjähriger ein Gartenhaus gebaut. Es war meine private Werkstatt. Mein Vater



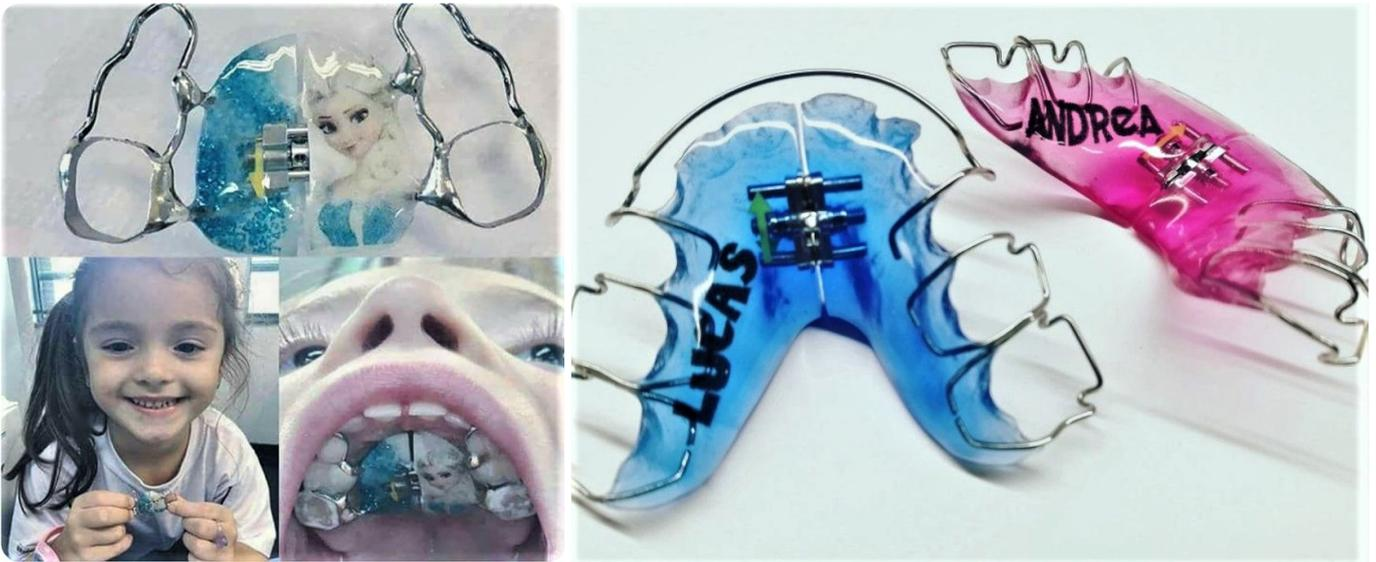

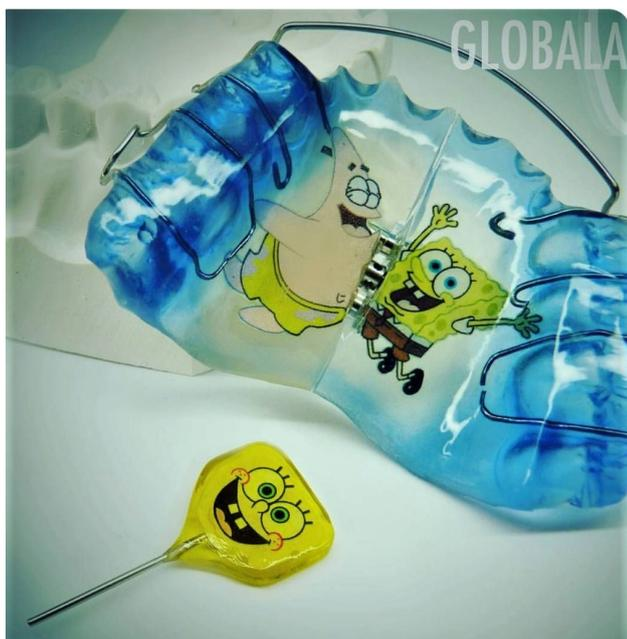

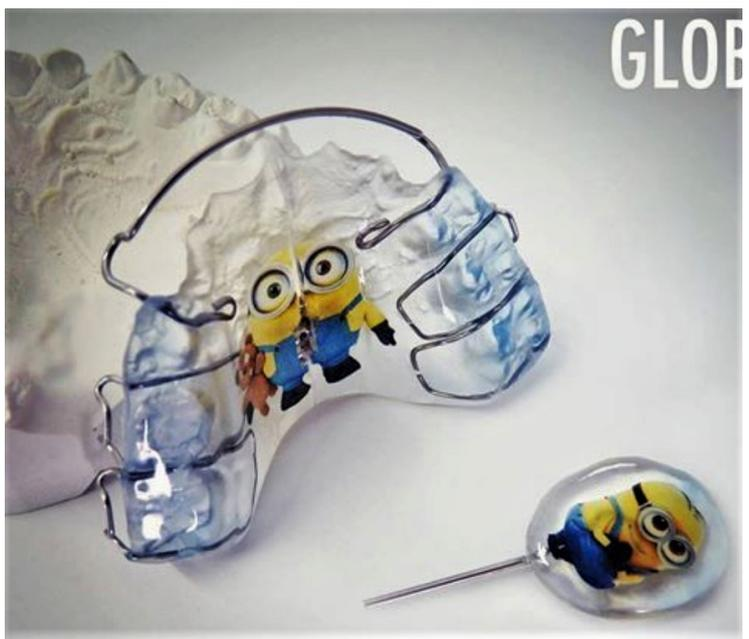

4.1.4 Fränkelscher Funktionsregel

Ich habe als Fünfzehnjähriger ein Gartenhaus gebaut. Es war meine private Werkstatt. Mein Vater wollte



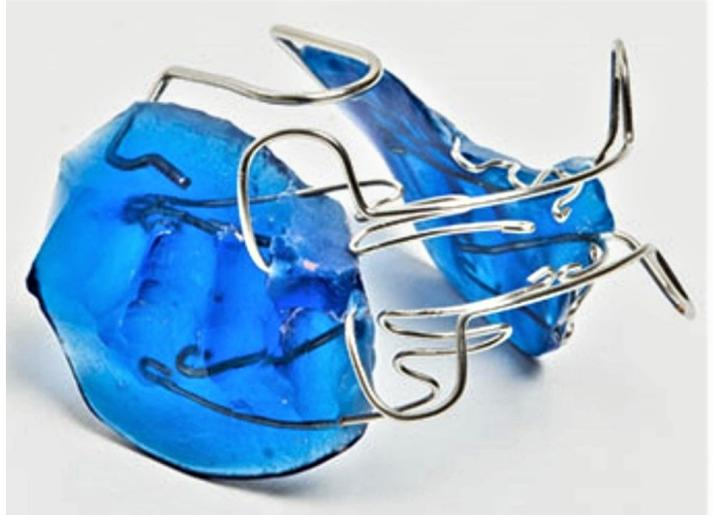

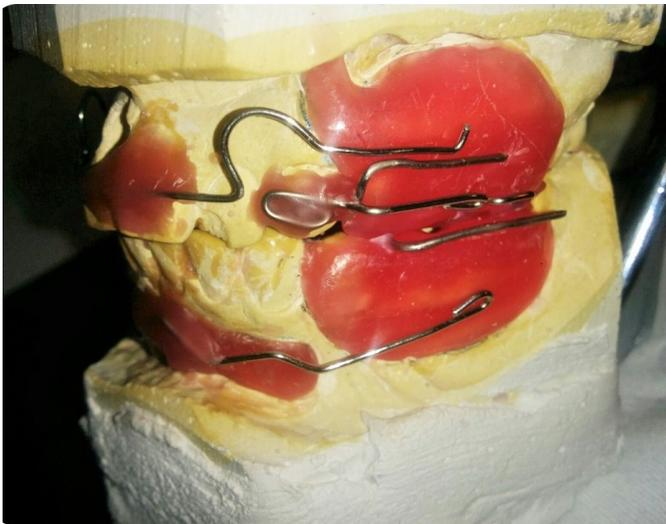

Frankel 2.



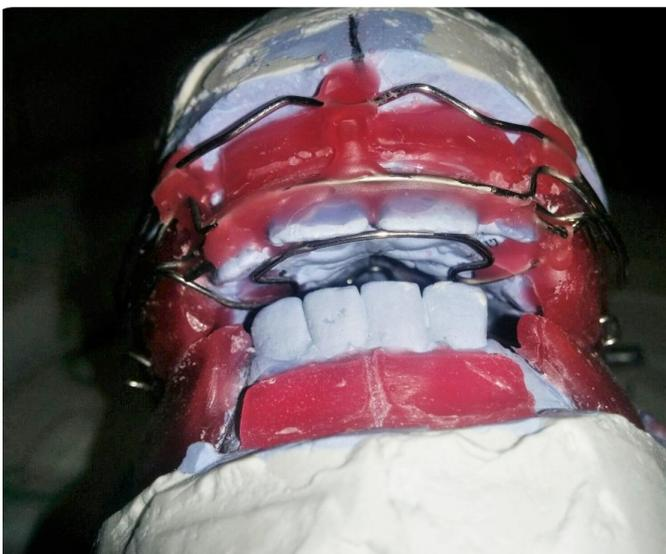

Frankel 1

Sn2



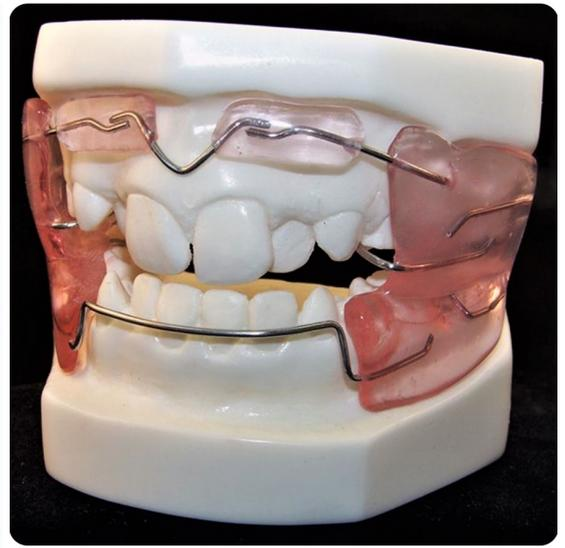

Área RNO

Class III Frankel Appliance



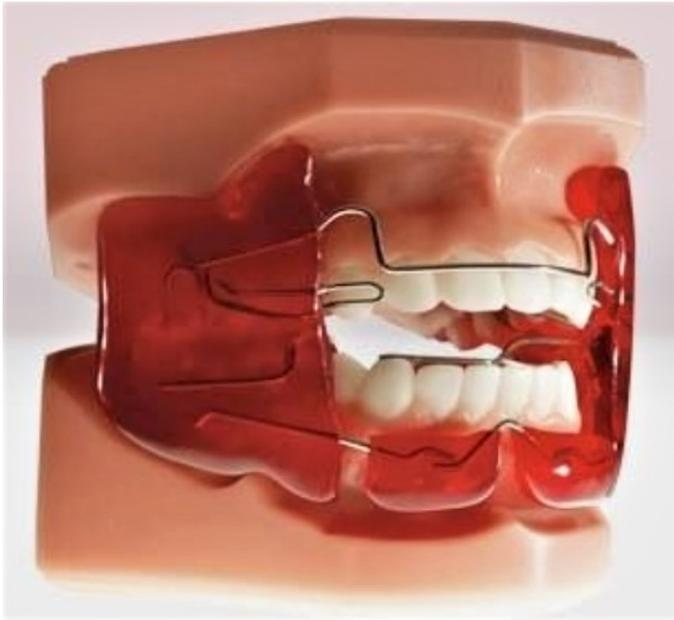

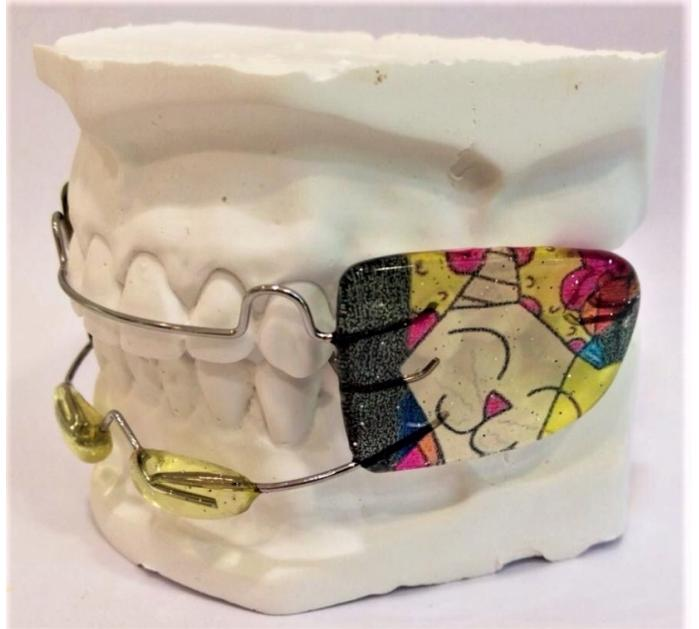

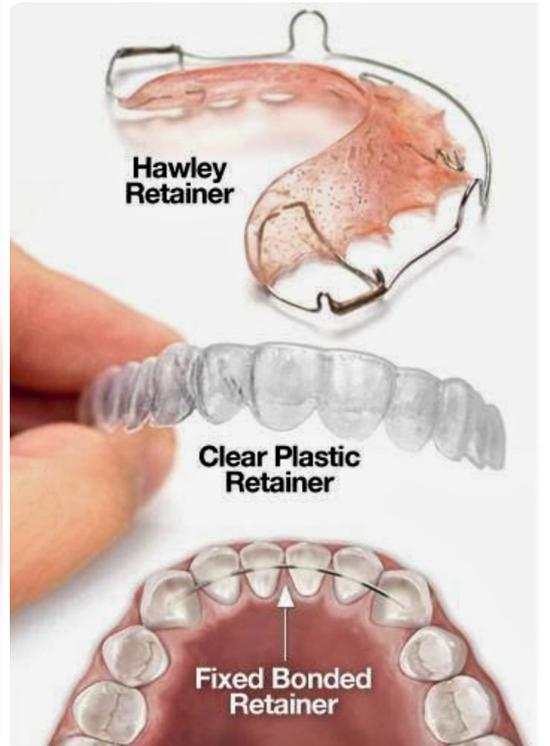

Funktionsregler, Fränkel...

Understanding Retainers After Braces -also, the...

4.1.5 Retentionsplatten

Ich habe als Fünfzehnjähriger ein Gartenhaus gebaut. Es war meine private Werkstatt. Mein Vater wollte



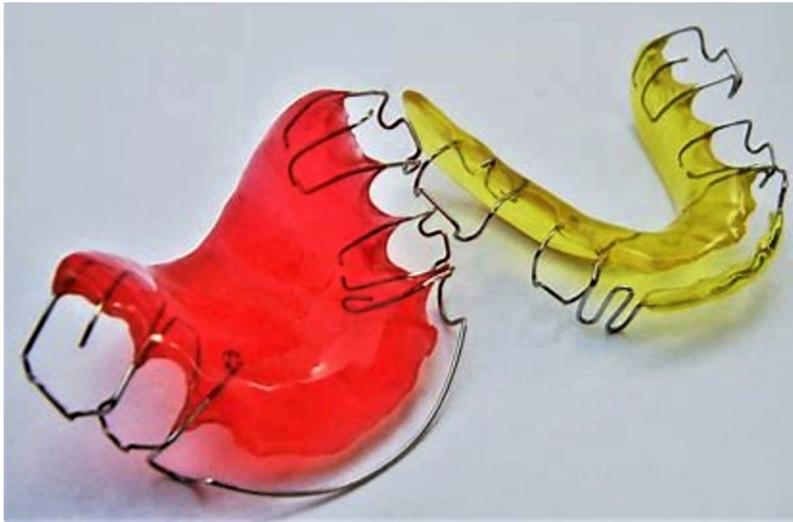

Beautiful



Below are the two most common retainers in the...



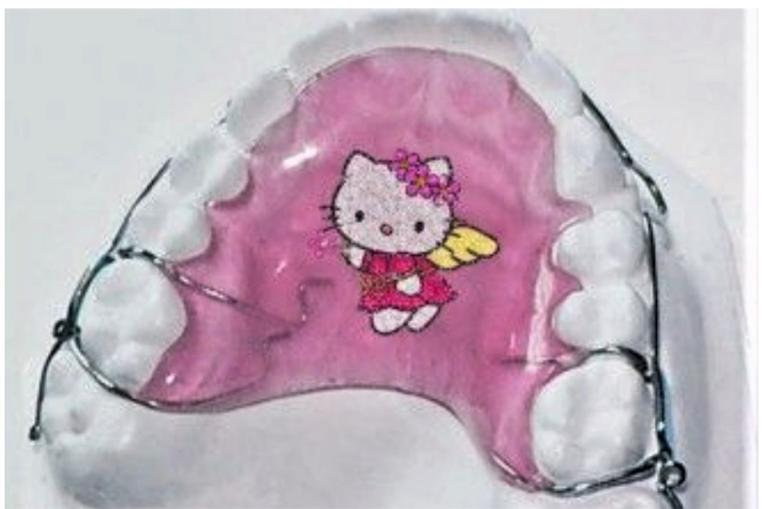

Ich habe als Fünfzehnjähriger ein Gartenhaus gebaut. Es war meine private Werkstatt. Mein Vater



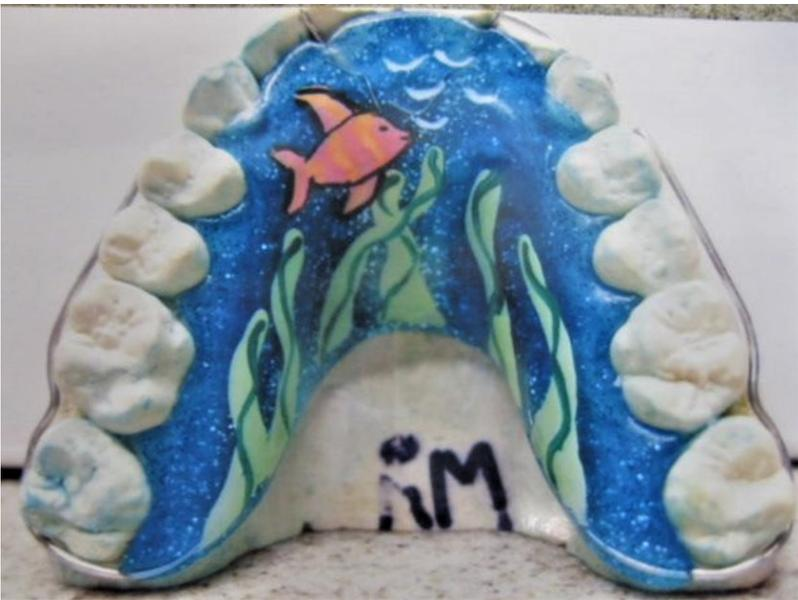

Unicorn retainer

4.1.6 Positioner

Ich habe als Fünfzehnjähriger ein Gartenhaus gebaut. Es war meine private Werkstatt. Mein Vater wollte



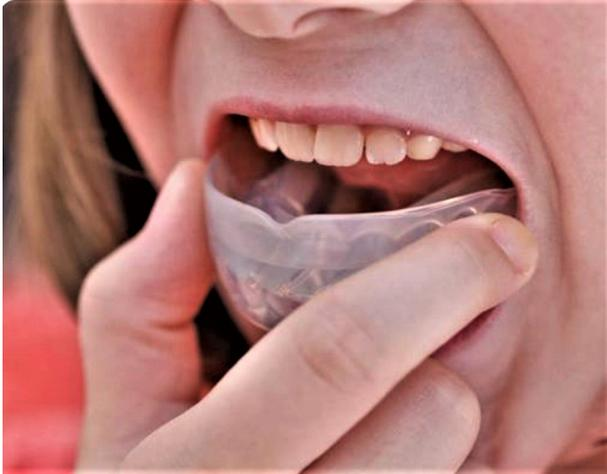

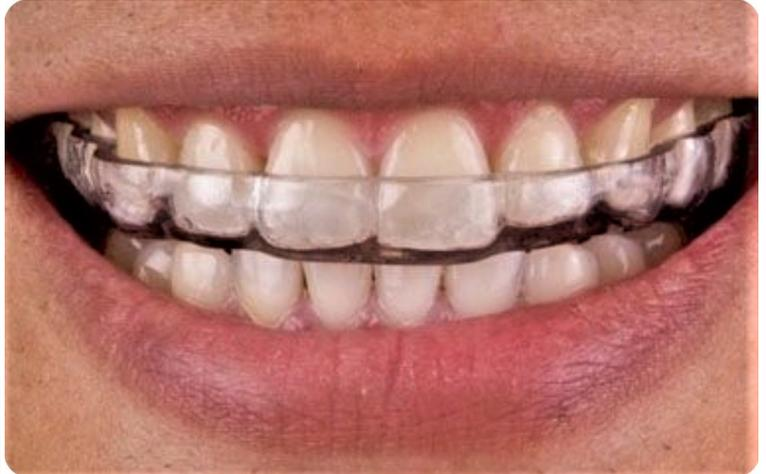

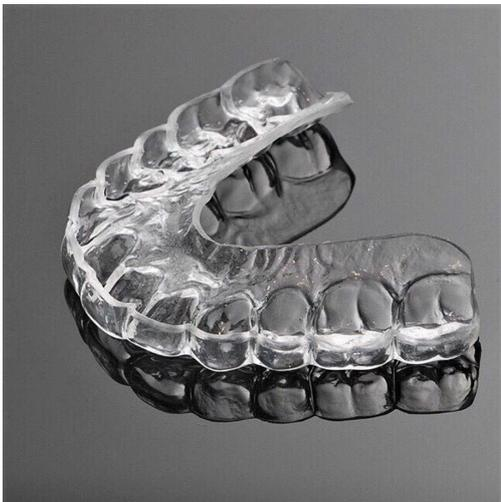

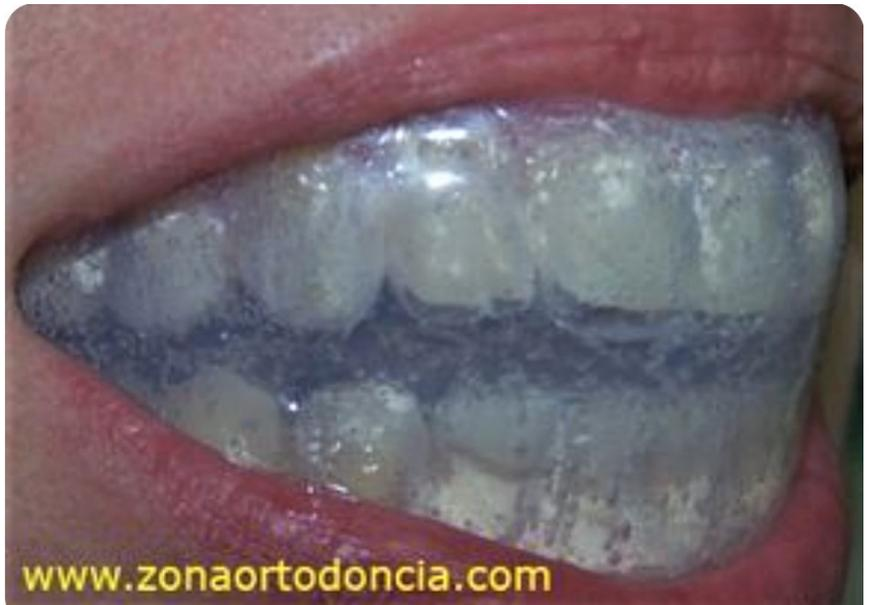

Dental nightguard fights the habit of bruxism

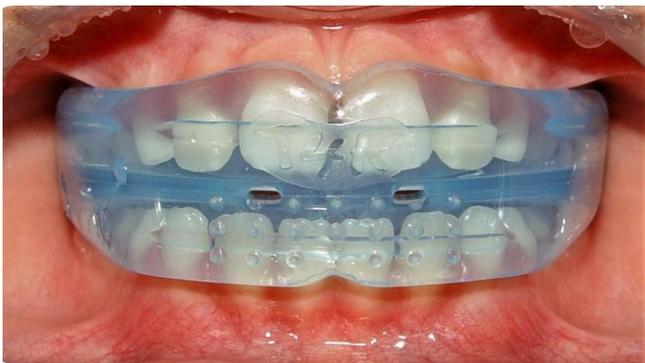

Myobrace In Melbourne - Every Positive Thing You...



4.1.7 Sonstiges

Ich habe als Fünfzehnjähriger ein Gartenhaus gebaut. Es war meine private Werkstatt. Mein Vater wollte



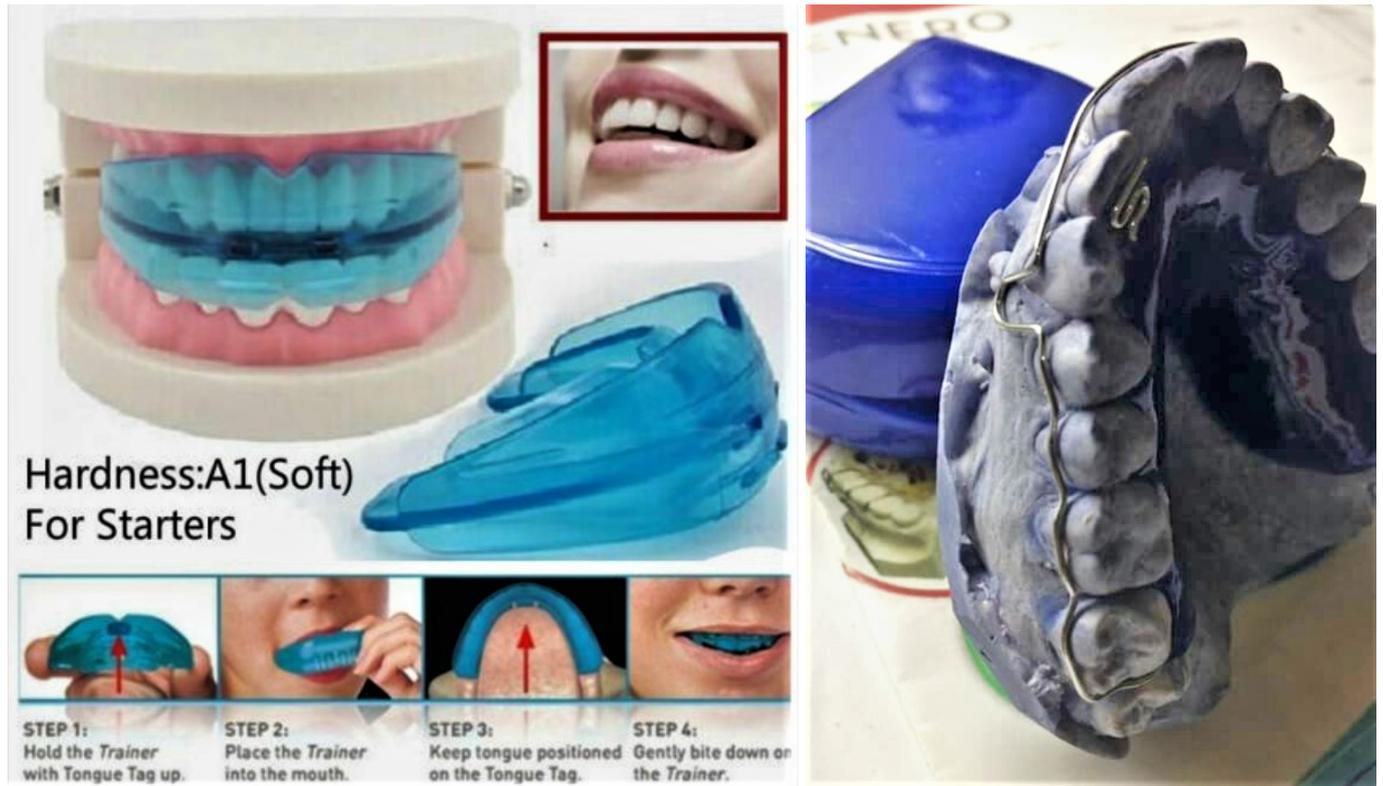

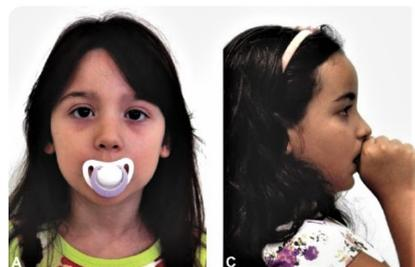

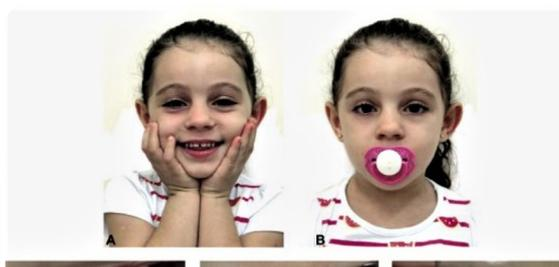

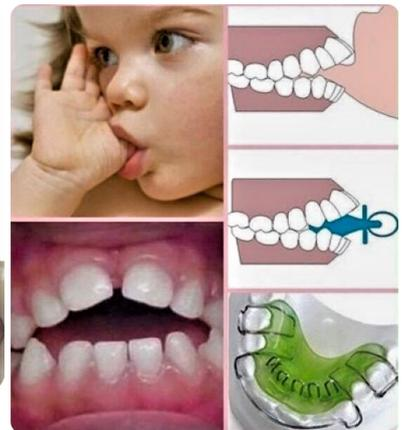

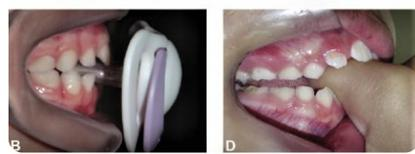

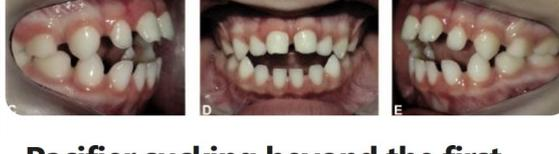

Why sucking habits lead to Open Bite Malocclusion...

Pacifier sucking beyond the first year of life can...

Dentaltown - Children who suck their thumb...



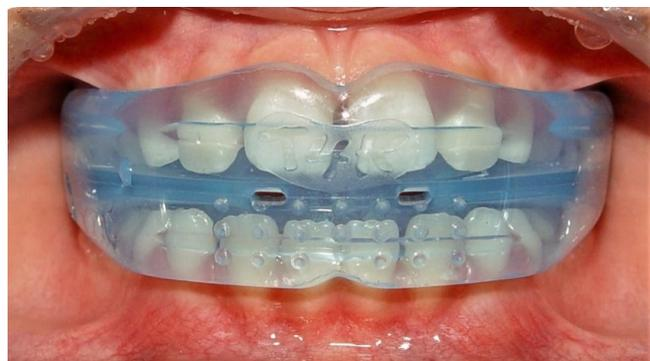

Myobrace In Melbourne - Every Positive Thing You...



4.2 Festsitzende Apparaturen

Ich habe als Fünfzehnjähriger ein Gartenhaus gebaut. Es war meine private Werkstatt. Mein Vater wollte seine Werkstatt nicht mit den Kindern teilen. Da ein großer Garten vorhanden war und er gerne großzügig war, finanzierte er diesen Hausbau. Das Material hatte etwa 10.000 DM gekostet.

4.2.1 Multibandapparturen Fixed



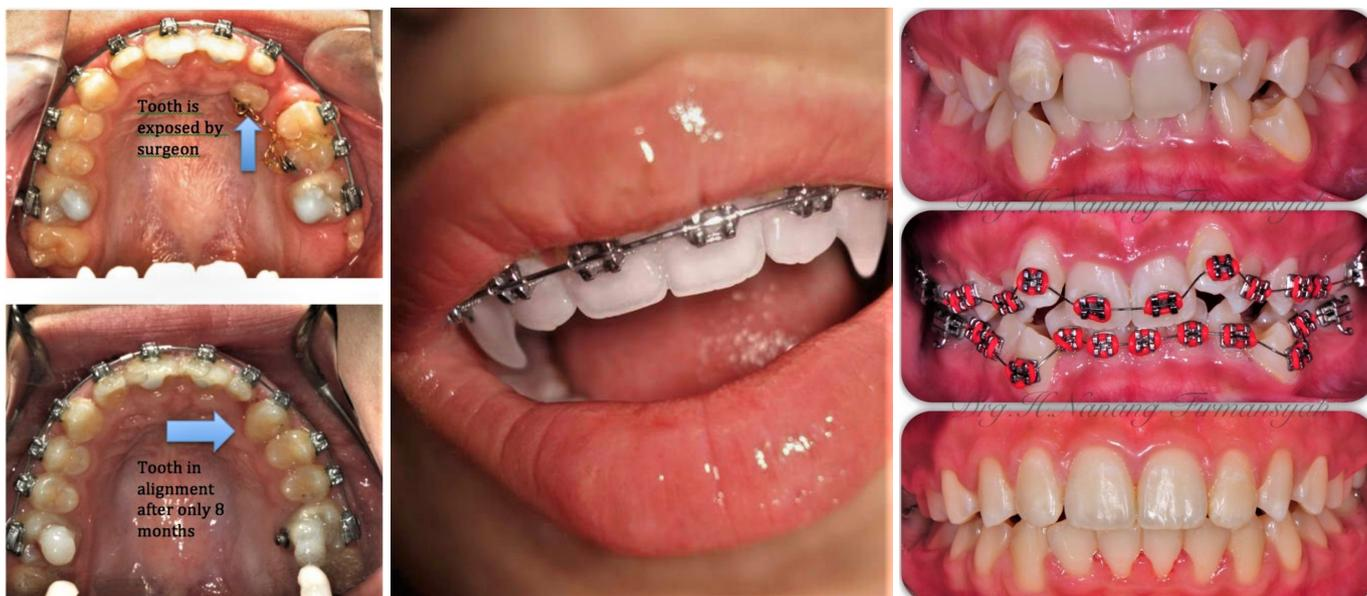

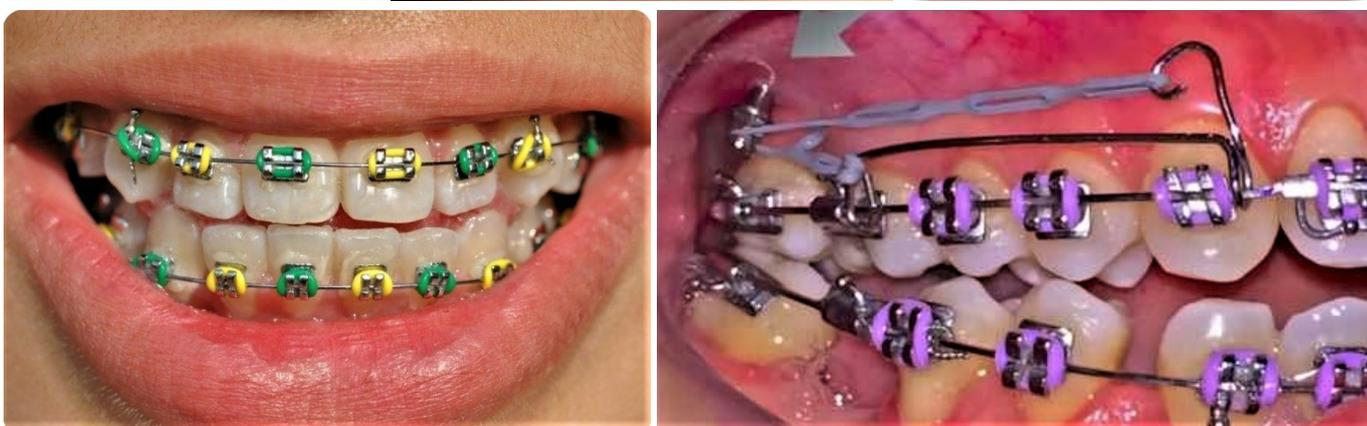

BRACKETS
Brackets are connected to the bands, or directly bonded on the teeth, and hold the archwire in place.

METAL BANDS
The band is a cemented ring of metal, which wraps around the tooth.

ARCHWIRES
The archwire is tied to all of the brackets and creates force to move teeth into proper alignment.

ELASTIC HOOKS™ RUBBER BANDS
Elastic hooks are used for the attachment of rubber bands, which help move the teeth toward their final position.

LIGATURE
The archwire is held to each bracket with a ligature, which can either be a tiny elastic or a twisted wire.

www.LakevilleOrthodontics.com



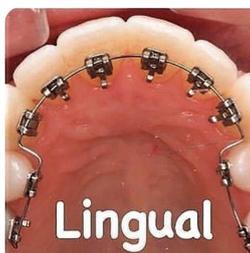

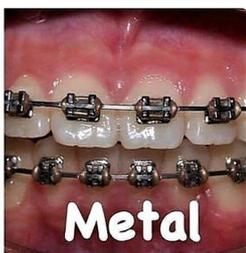

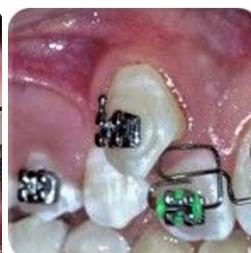

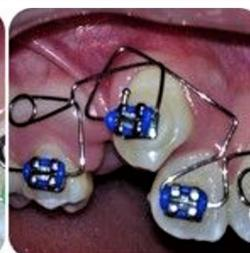

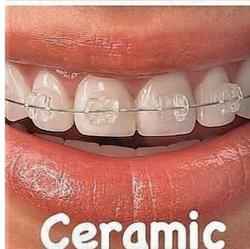

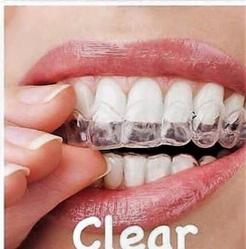

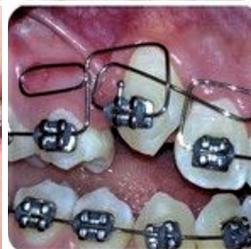

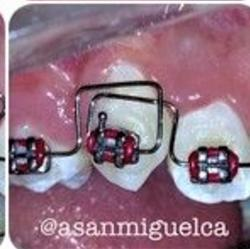

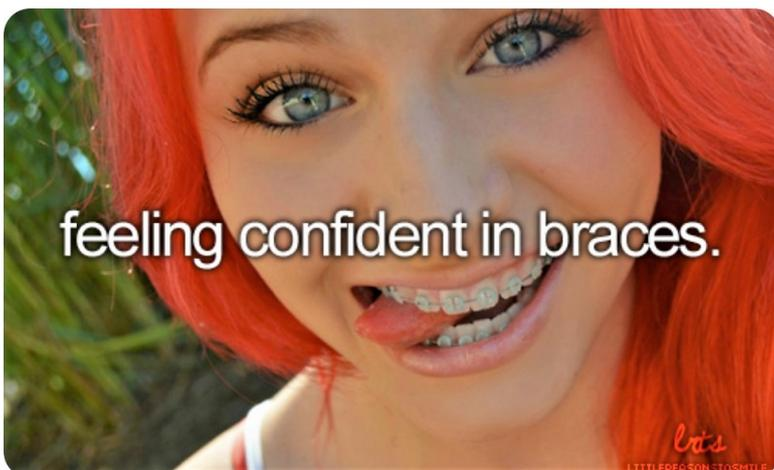

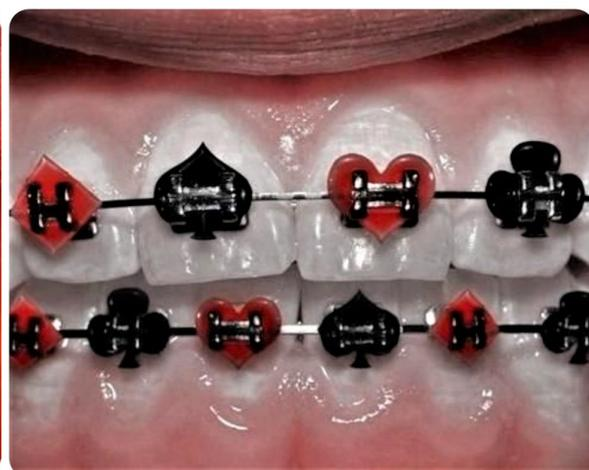

Ich habe als Fünfzehnjähriger ein Gartenhaus gebaut. Es war meine private Werkstatt. Mein Vater
Ich habe als Fünfzehnjähriger ein Gartenhaus gebaut. Es war meine private Werkstatt. Mein Vater
Ich habe als Fünfzehnjähriger ein Gartenhaus gebaut. Es war meine private Werkstatt. Mein Vater
Ich habe als Fünfzehnjähriger ein Gartenhaus gebaut. Es war meine private Werkstatt. Mein Vater
Ich habe als Fünfzehnjähriger ein Gartenhaus gebaut. Es war meine private Werkstatt. Mein Vater



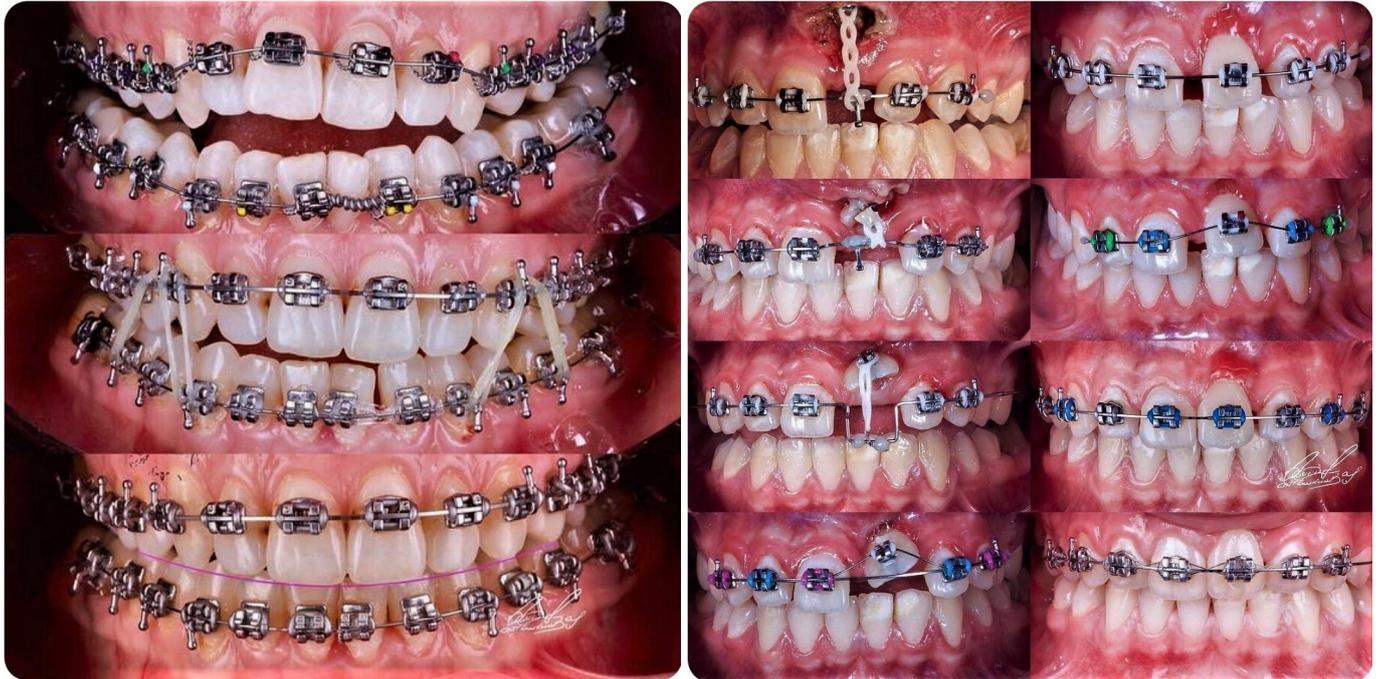

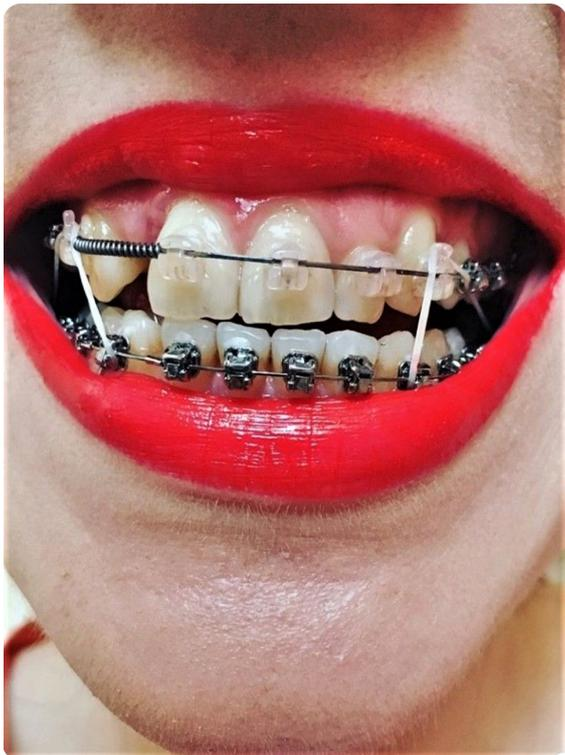

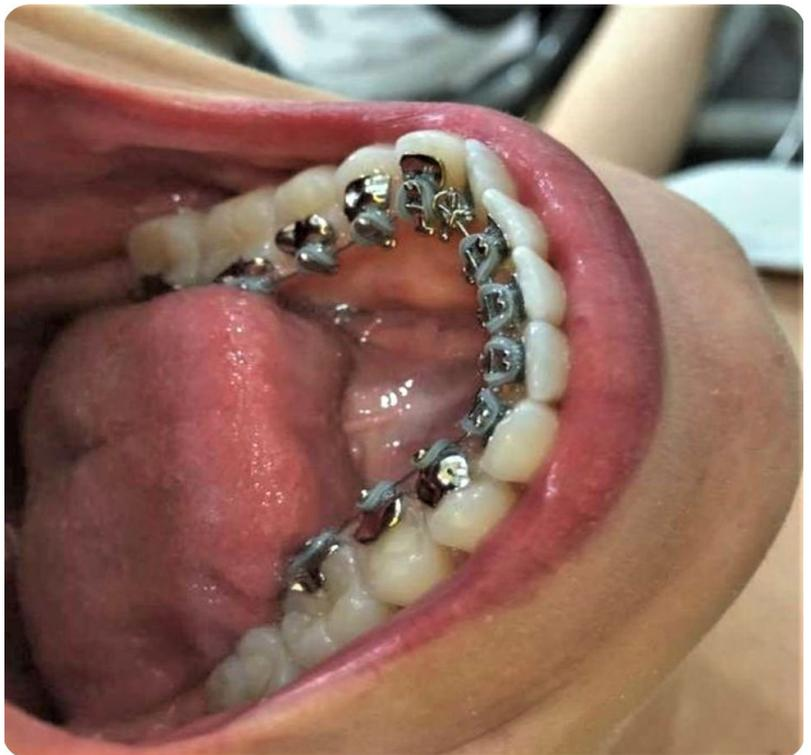

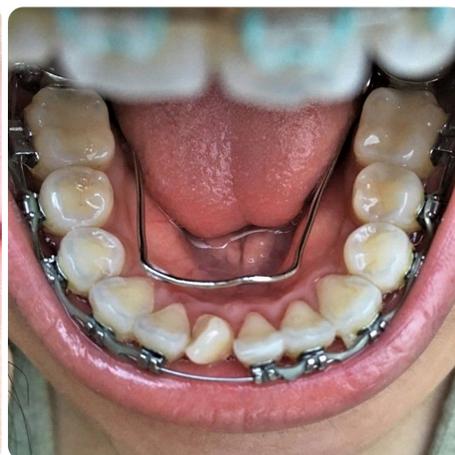

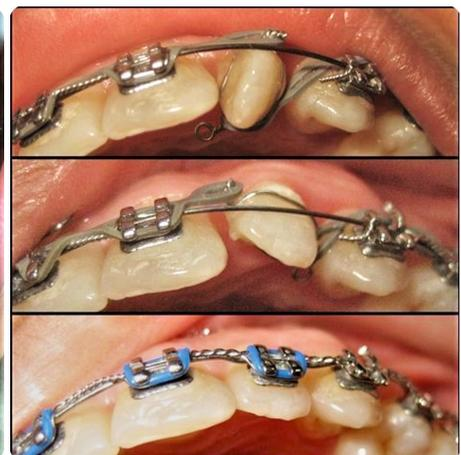

Ich habe als Fünfzehnjähriger ein Gartenhaus gebaut. Es war meine private Werkstatt. Mein Vater



Ich habe als Fünfzehnjähriger ein Gartenhaus gebaut. Es war meine private Werkstatt. Mein Vater
 Ich habe als Fünfzehnjähriger ein Gartenhaus gebaut. Es war meine private Werkstatt. Mein Vater



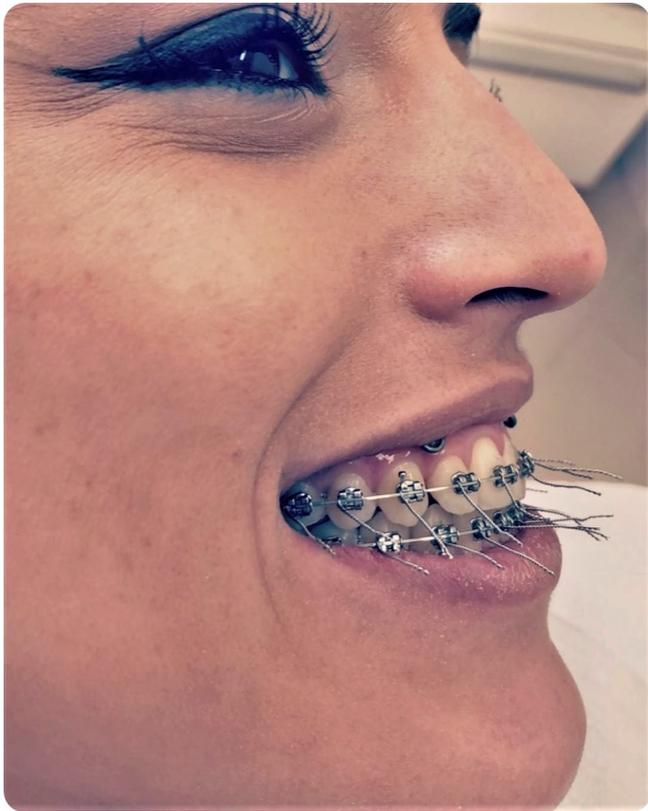

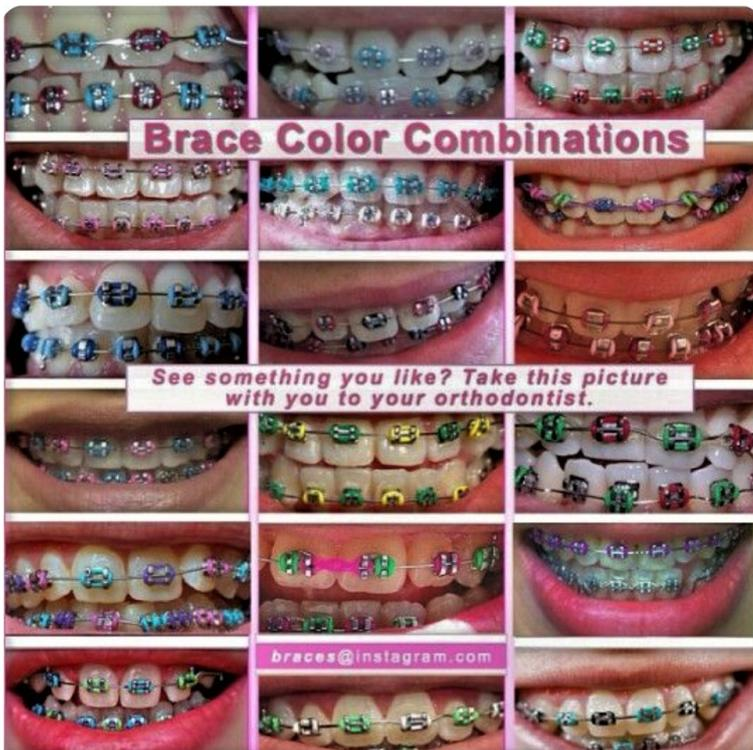

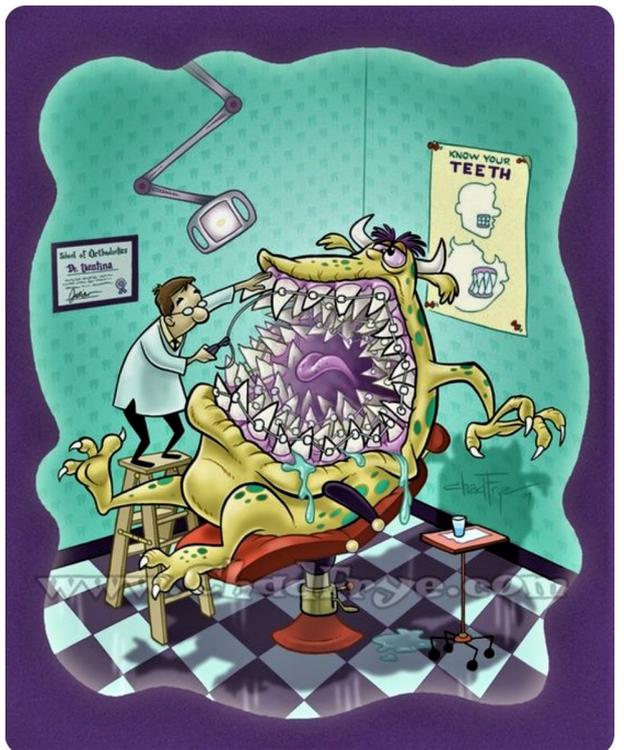

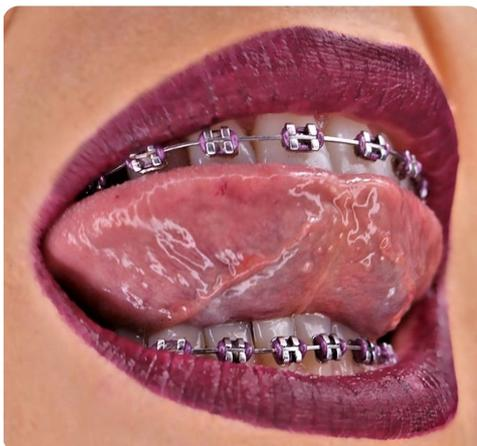

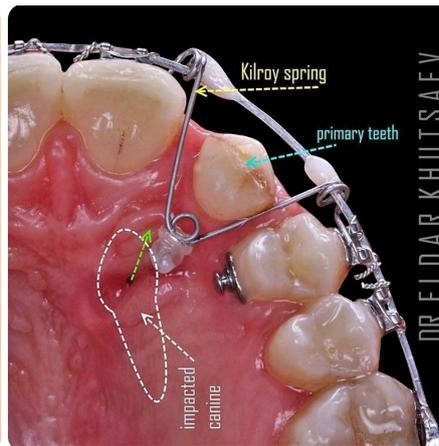

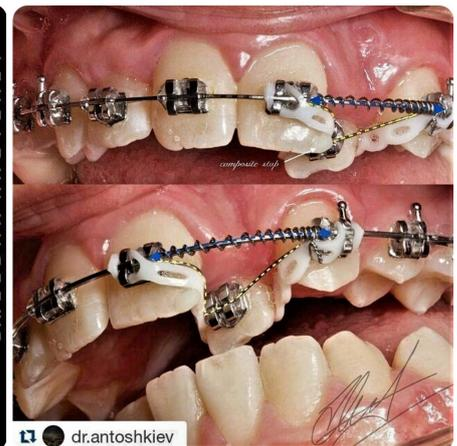

Ich habe als Fünfzehnjähriger ein Gartenhaus gebaut. Es war meine private Werkstatt. Mein Vater

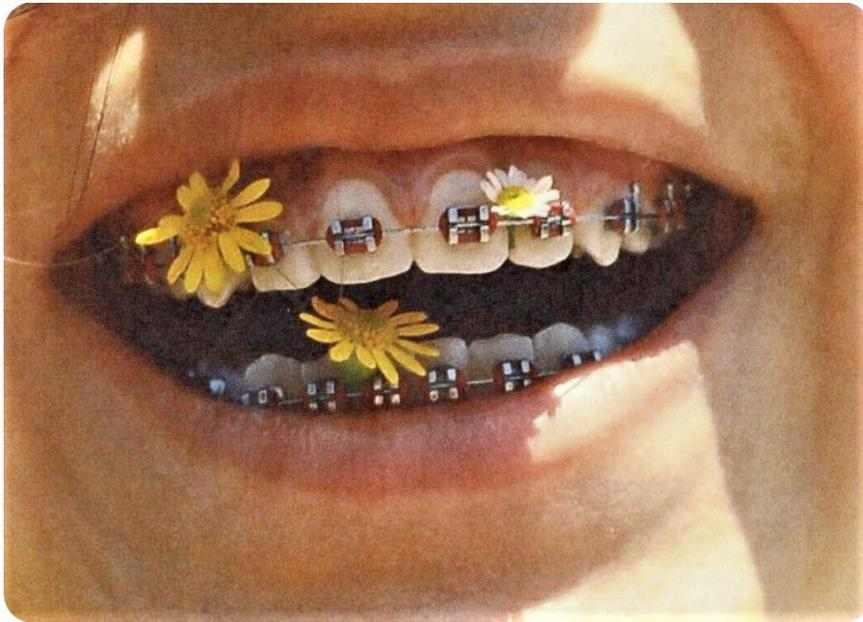

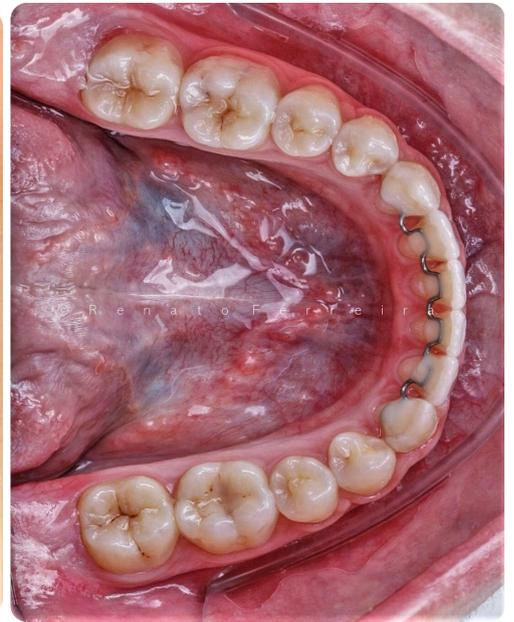

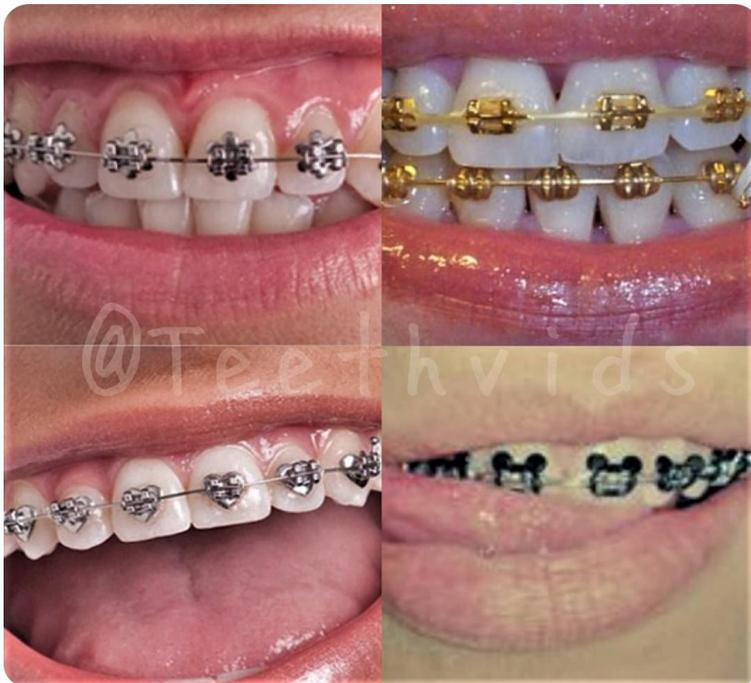

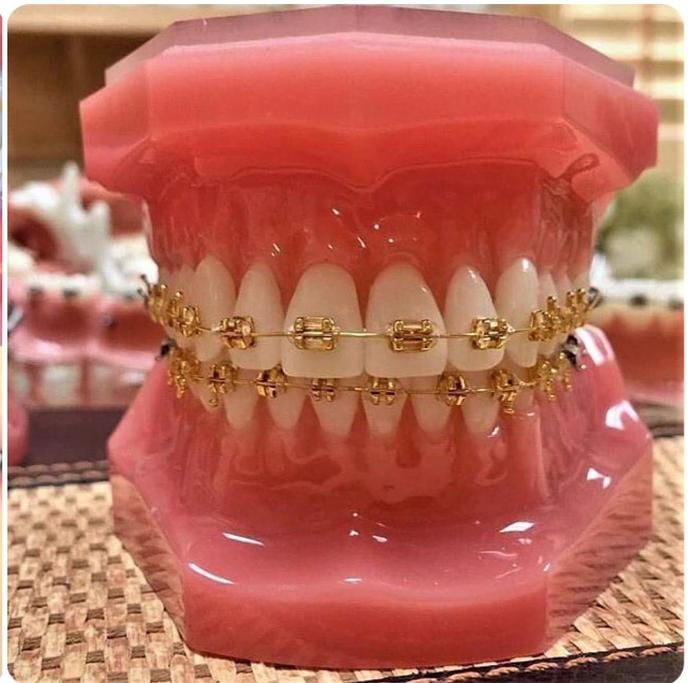

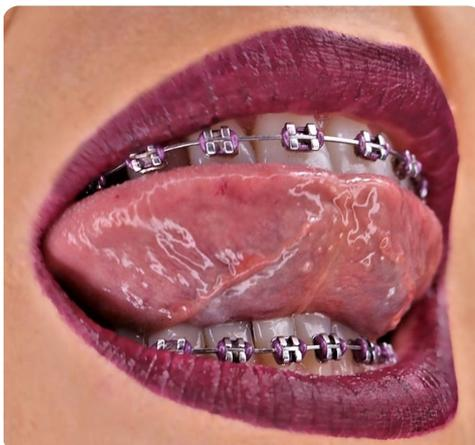

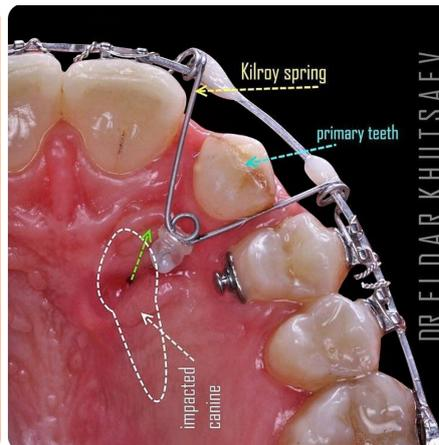

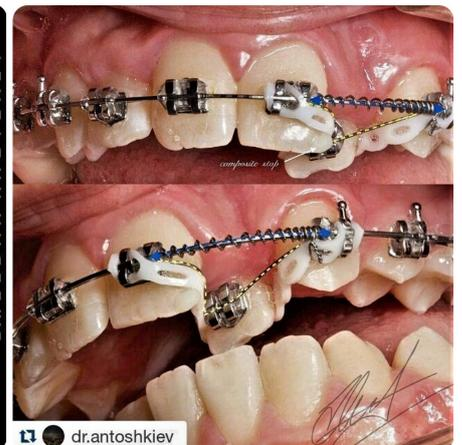

4.2.2 Gummis als Kraftquelle

Ich habe als Fünfzehnjähriger ein Gartenhaus gebaut. Es war meine private Werkstatt. Mein Vater wollte seine Werkstatt nicht mit den Kindern teilen. Da ein großer Garten vorhanden war und er gerne großzügig war, finanzierte er diesen Hausbau. Das Material hatte etwa 10.000 DM gekostet.



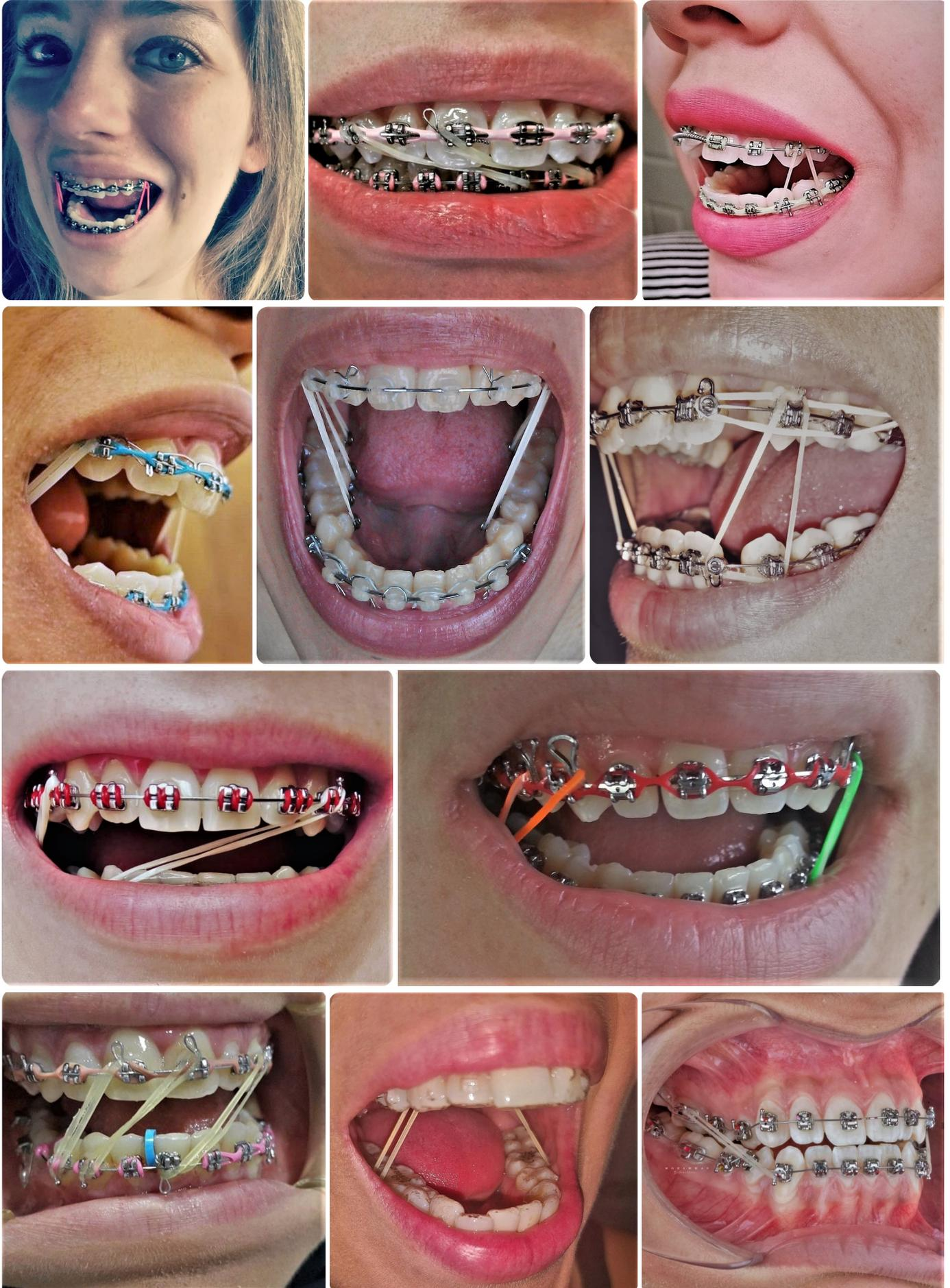

Ich habe als Fünfzehnjähriger ein Gartenhaus gebaut. Es war meine private Werkstatt. Mein Vater

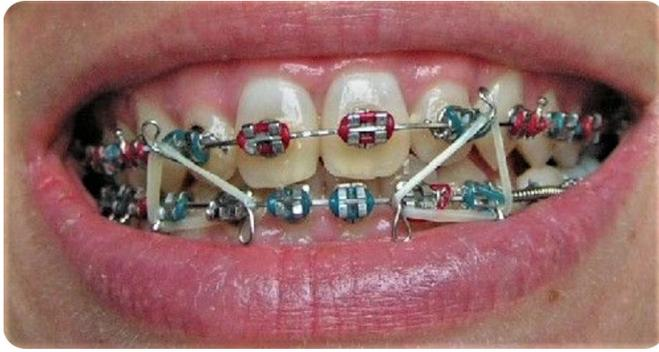

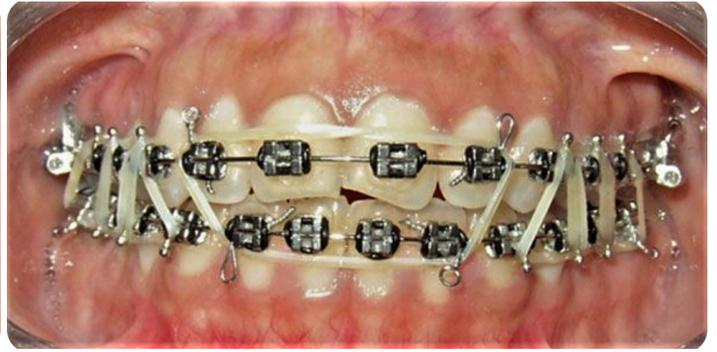

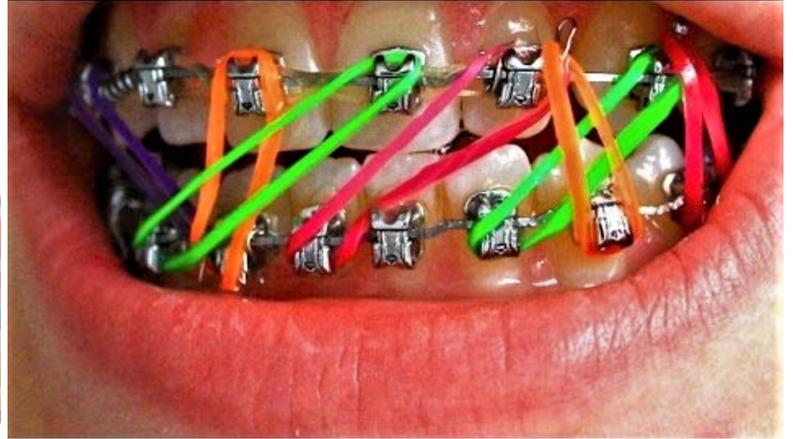

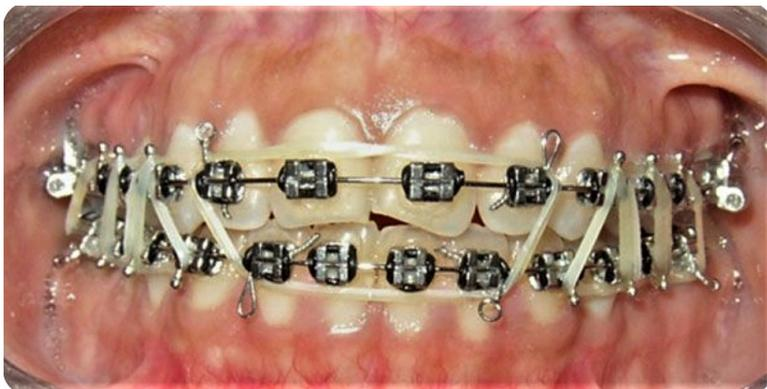

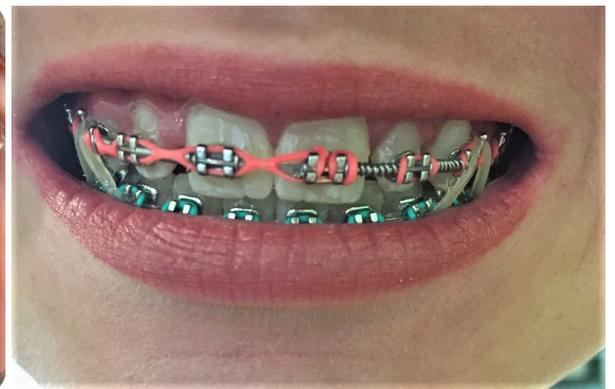

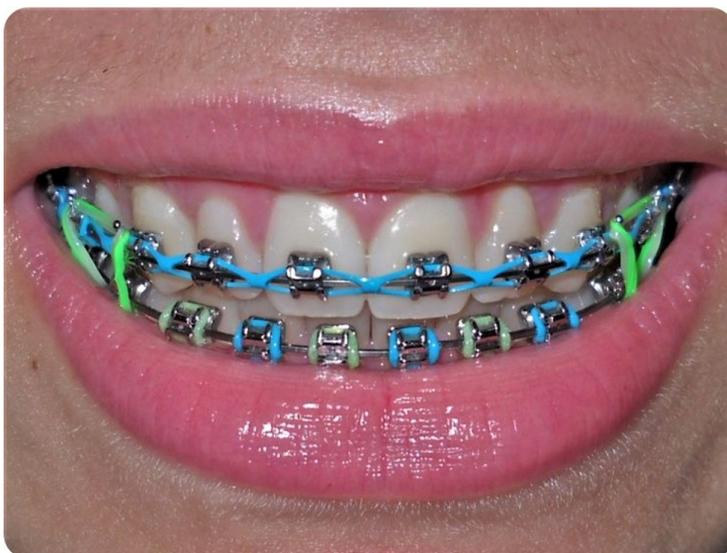

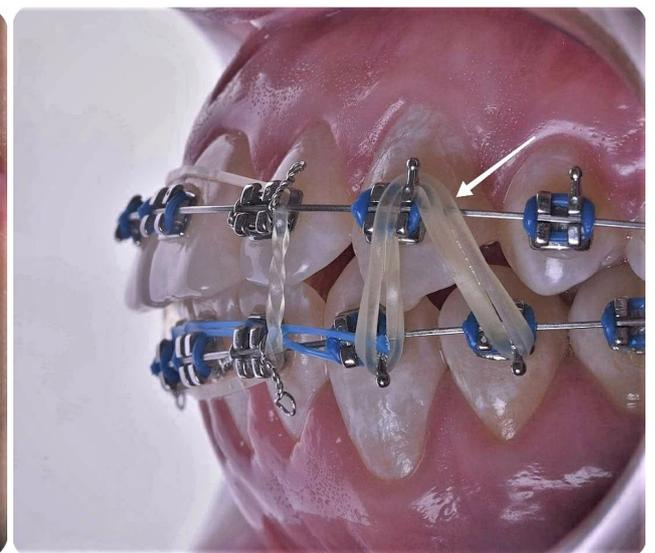

4.2.3 Gaumen Expander

Ich habe als Fünfzehnjähriger ein Gartenhaus gebaut. Es war meine private Werkstatt. Mein Vater wollte seine Werkstatt nicht mit den Kindern teilen. Da ein großer Garten vorhanden war und er gerne großzügig war, finanzierte er diesen Hausbau. Das Material hatte etwa 10.000 DM gekostet.



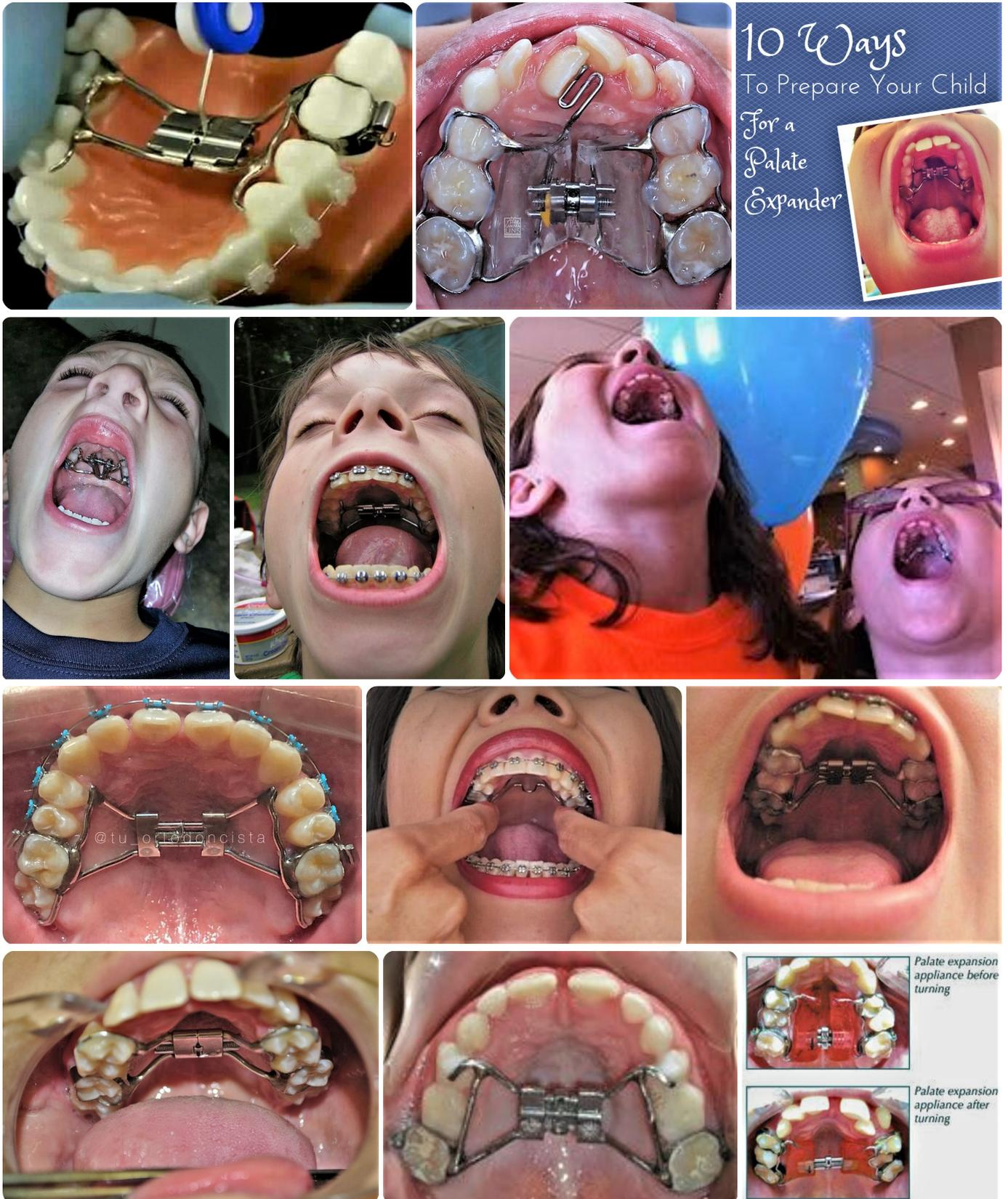

Ich habe als Fünfzehnjähriger ein Gartenhaus gebaut. Es war meine private Werkstatt. Mein Vater



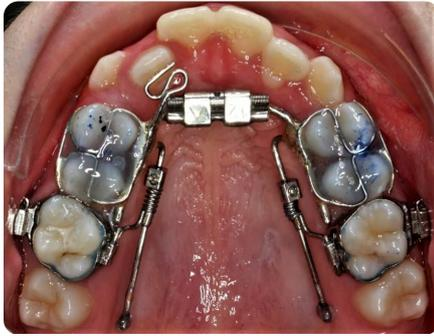

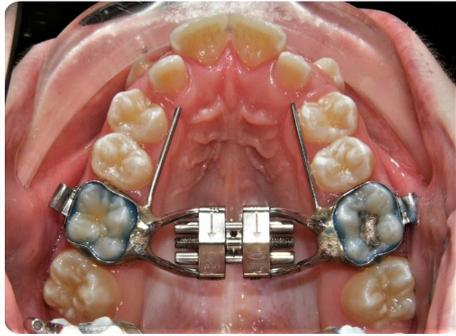

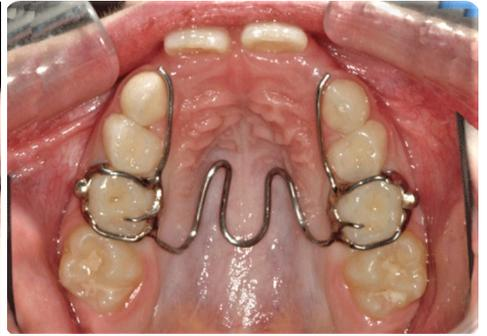

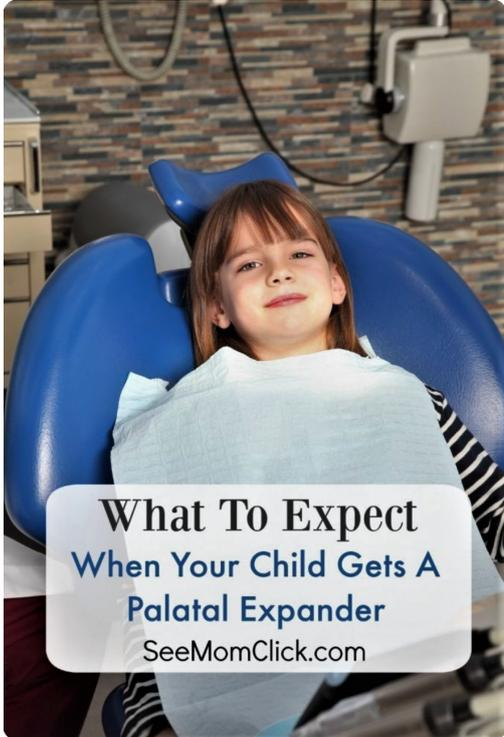

**What To Expect
When Your Child Gets A
Palatal Expander**
SeeMomClick.com

A Closer Look at Expanding the Palate

A narrow palate can be corrected easily up until puberty by using a palatal expander. This will improve the position of the teeth creating an aesthetically pleasing smile.

BEFORE

A narrow palate reduces the space for the eruption of the adult teeth.

AFTER

The upper arch is now wider allowing for proper alignment and positioning of the teeth.

HOW IT WORKS

1

A palatal expander is placed to widen the palate and correct tooth position.

2

Key

A "key" is inserted into the screw hole of the palatal expander and as it is turned, tension is created stimulating bone growth.

3

Following palatal expansion, an ideal arch form is established creating enough space for the eruption and alignment of the adult teeth.

© 2012 Dear Doctor, Inc. All Rights Reserved.



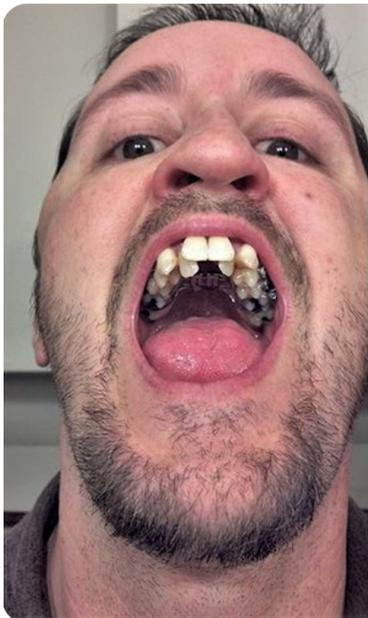

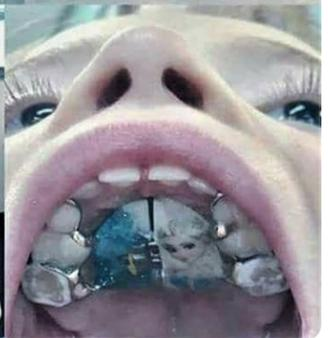

Ich habe als Fünfzehnjähriger ein Gartenhaus gebaut. Es war meine private Werkstatt. Mein Vater

Palate Expander Attached To Molars

Before Placement



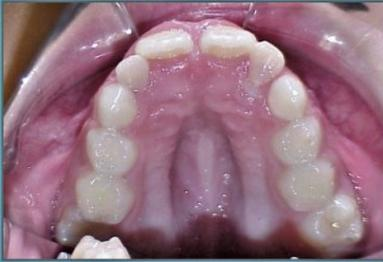

Narrow Palate

After Expansion



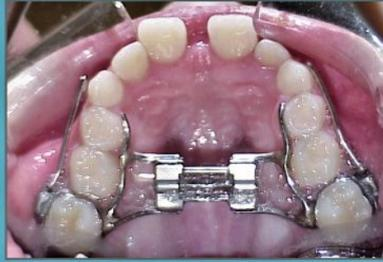

2-4 Weeks After Placement



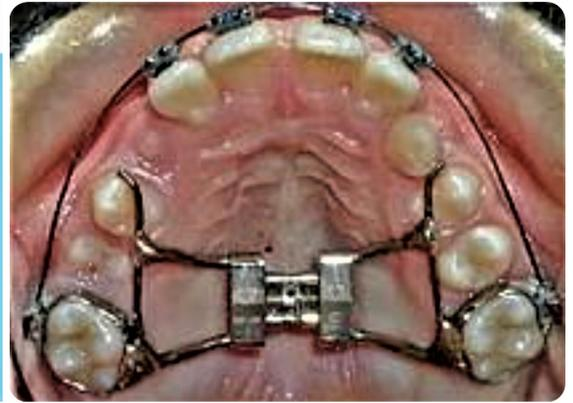

Palate Expander Attached To Molars

Before Placement



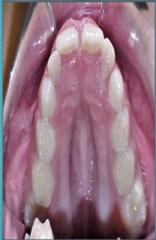

Narrow Palate

After Expansion



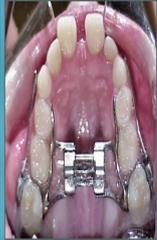

2-4 Weeks After Placement



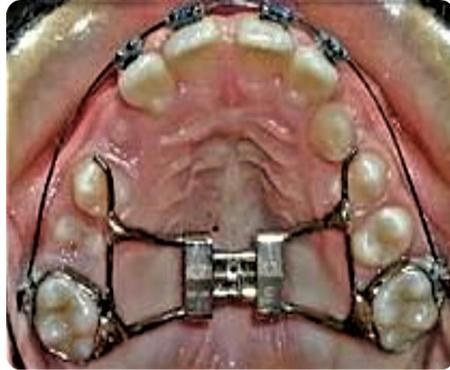

4.2.4 Herbst-Scharnier

Ich habe als Fünfzehnjähriger ein Gartenhaus gebaut. Es war meine private Werkstatt. Mein Vater wollte seine Werkstatt nicht mit den Kindern teilen. Da ein großer Garten vorhanden war und er gerne großzügig war, finanzierte er diesen Hausbau. Das Material hatte etwa 10.000 DM gekostet.



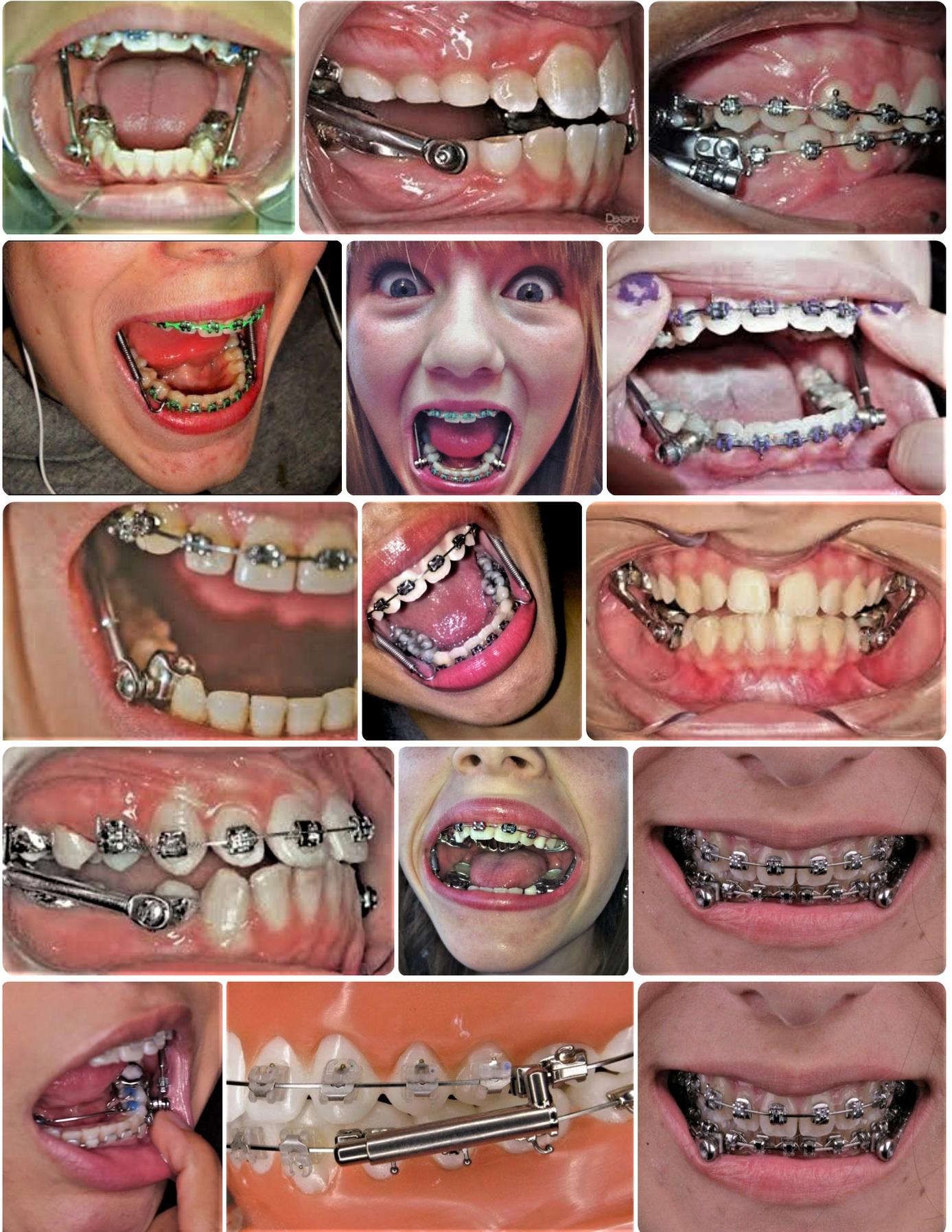

Ich habe als Fünfzehnjähriger ein Gartenhaus gebaut. Es war meine private Werkstatt. Mein Vater



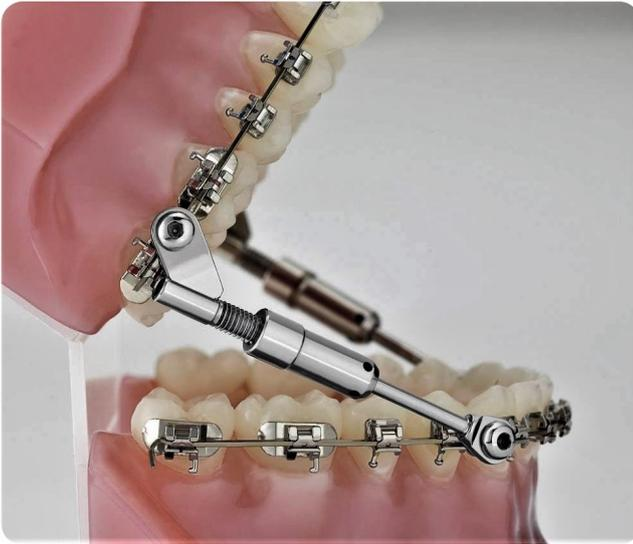

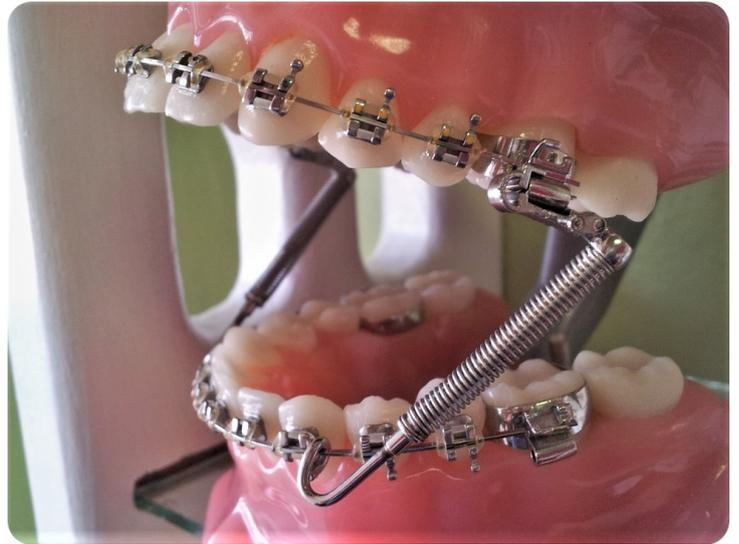

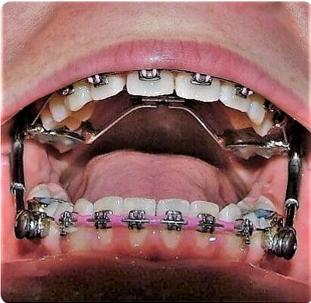

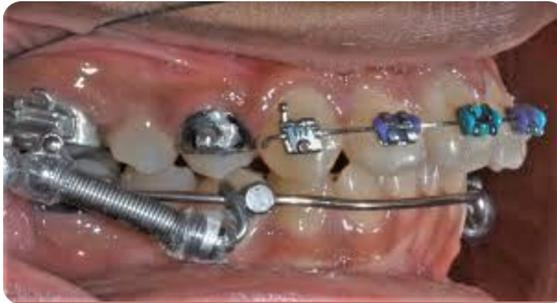

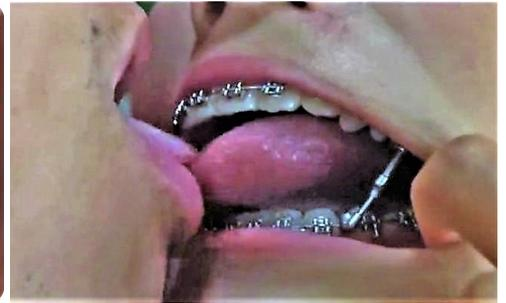

4.2.5 Drei Unterkieferschneidezähne

Ich habe als Fünfzehnjähriger ein Gartenhaus gebaut. Es war meine private Werkstatt. Mein Vater wollte seine Werkstatt nicht mit den Kindern teilen. Da ein großer Garten vorhanden war und er gerne großzügig war, finanzierte er diesen Hausbau. Das Material hatte etwa 10.000 DM gekostet.



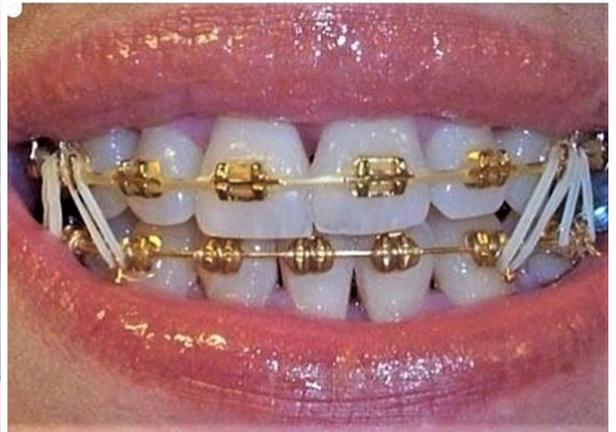

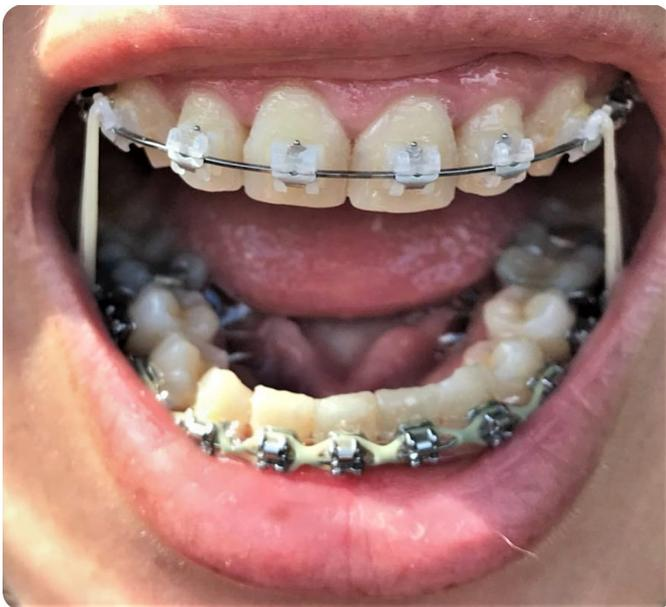

Before After

**Homemade Toothpaste
That Can
Whiten Teeth,
Heal Cavities and
Gum Diseases**

A graphic with a green background. On the left, a mouth is shown with yellowed teeth labeled "Before". On the right, a mouth is shown with whiter teeth labeled "After". Below this is a black box with white text: "Homemade Toothpaste That Can Whiten Teeth, Heal Cavities and Gum Diseases".

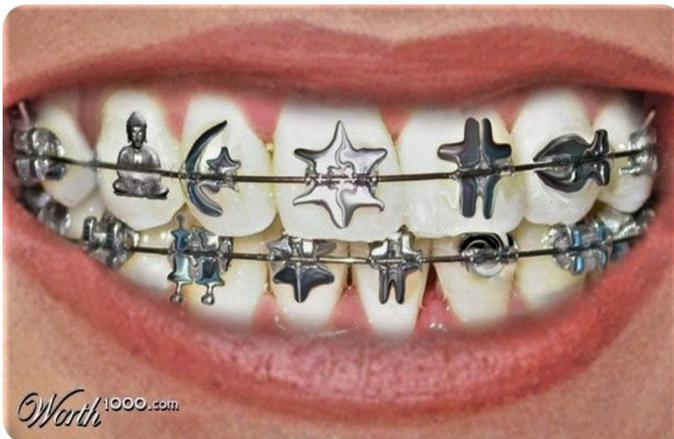

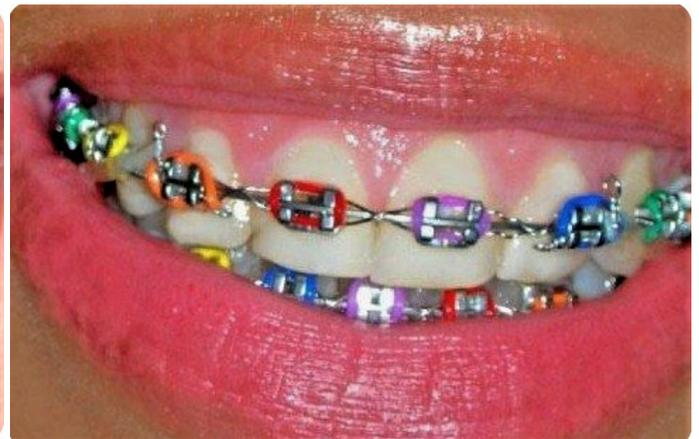

Ich habe als Fünfzehnjähriger ein Gartenhaus gebaut. Es war meine private Werkstatt. Mein Vater



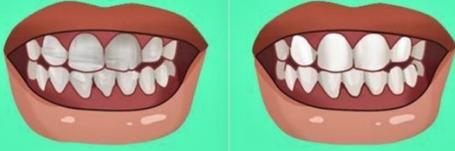

Before After

**Homemade Toothpaste
That Can
Whiten Teeth,
Heal Cavities and
Gum Diseases**

A person in a light orange shirt is shown applying a white, creamy substance from a glass jar onto a toothbrush. The background is a solid light green color.



4.2.6 Allgemeines Fachwissen

Ich habe als Fünfzehnjähriger ein Gartenhaus gebaut. Es war meine private Werkstatt. Mein Vater wollte seine Werkstatt nicht mit den Kindern teilen. Da ein großer Garten vorhanden war und er gerne großzügig war, finanzierte er diesen Hausbau. Das Material hatte etwa 10.000 DM gekostet.



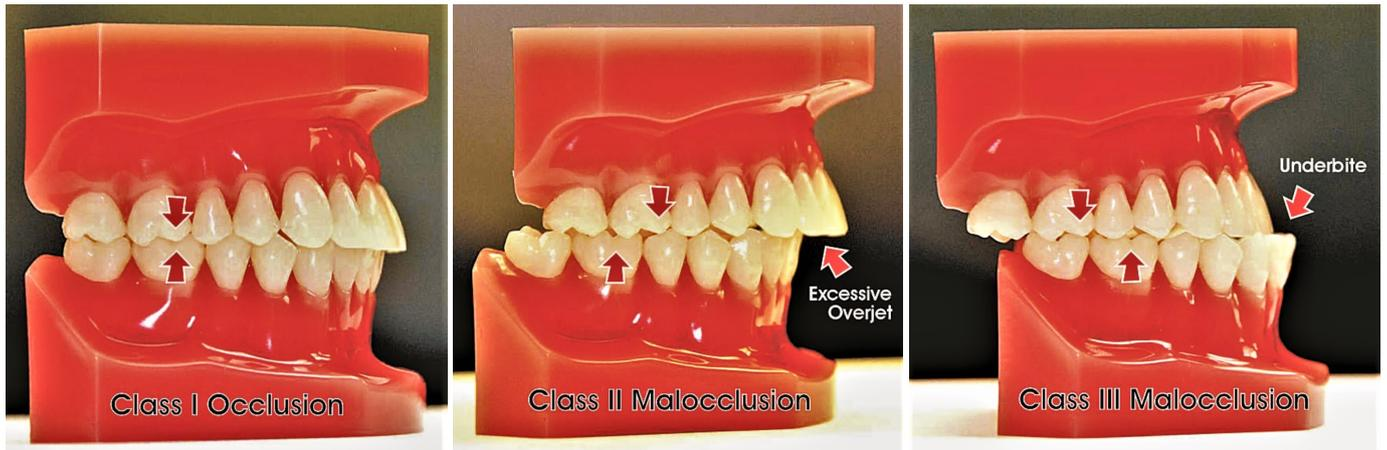

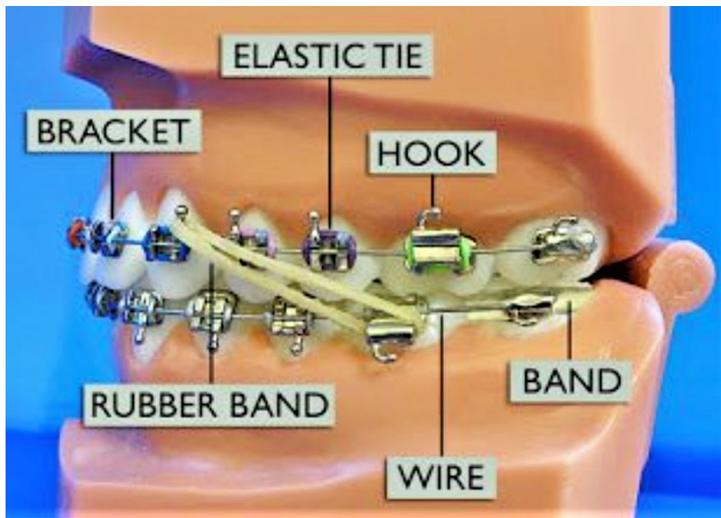

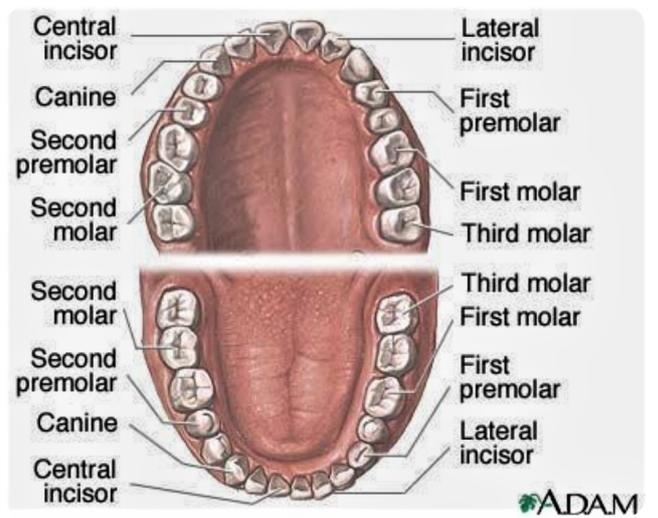

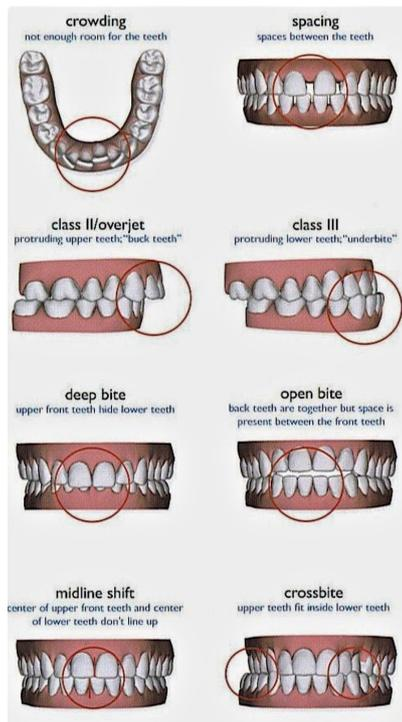

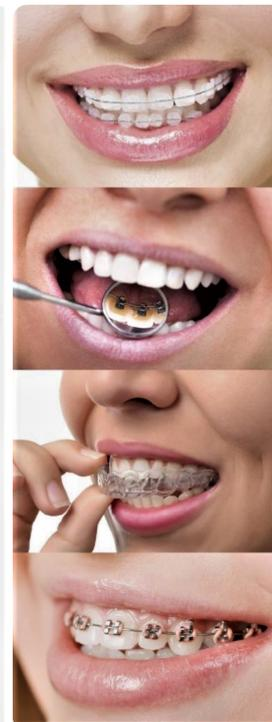

Ceramic Braces
Ceramic braces are either tooth coloured or completely clear and can be used with tooth coloured wires to make them even less visible. They work in precisely the same way as traditional metal braces producing exactly the same results.

Lingual (inside) Braces
Lingual braces are attached to the inside of your teeth (instead of the front) and hidden from view.

Clear Aligners (Eg Invisalign)
A sequence of removable clear aligners that are virtually invisible but are not suited to every situation.

Metal Braces
Modern metal braces are much smaller and more comfortable than ever before. They are the most common type of braces used for kids and teens and they're also an option for adults, particularly the budget-conscious.



Ich habe als Fünfzehnjähriger ein Gartenhaus gebaut. Es war meine private Werkstatt. Mein Vater



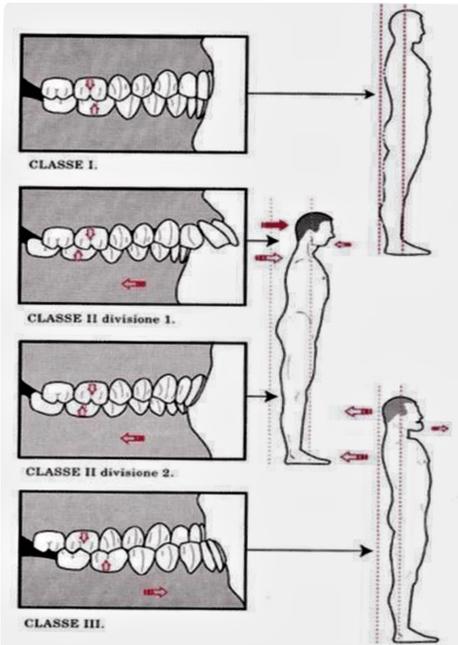

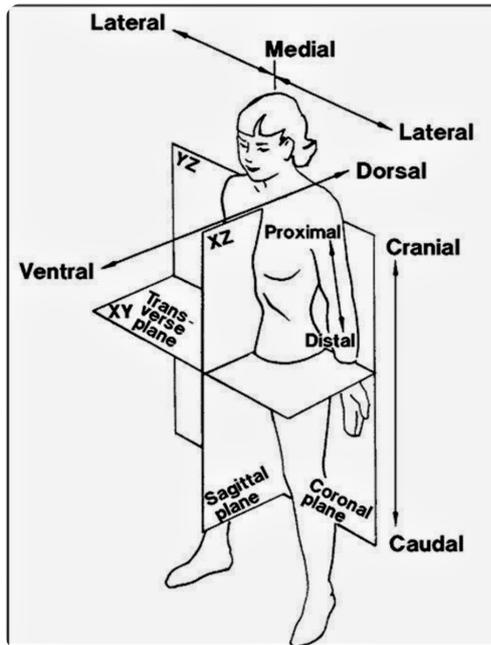

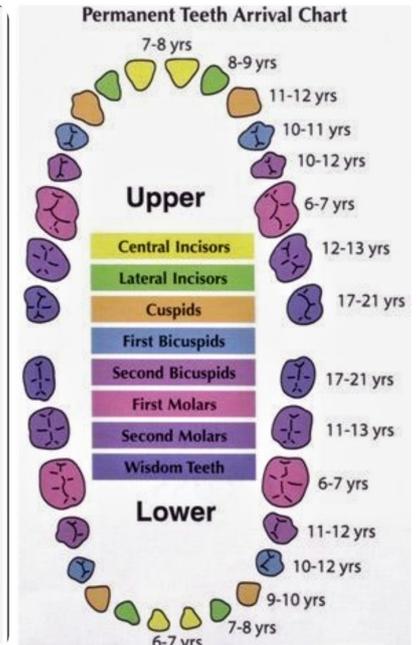

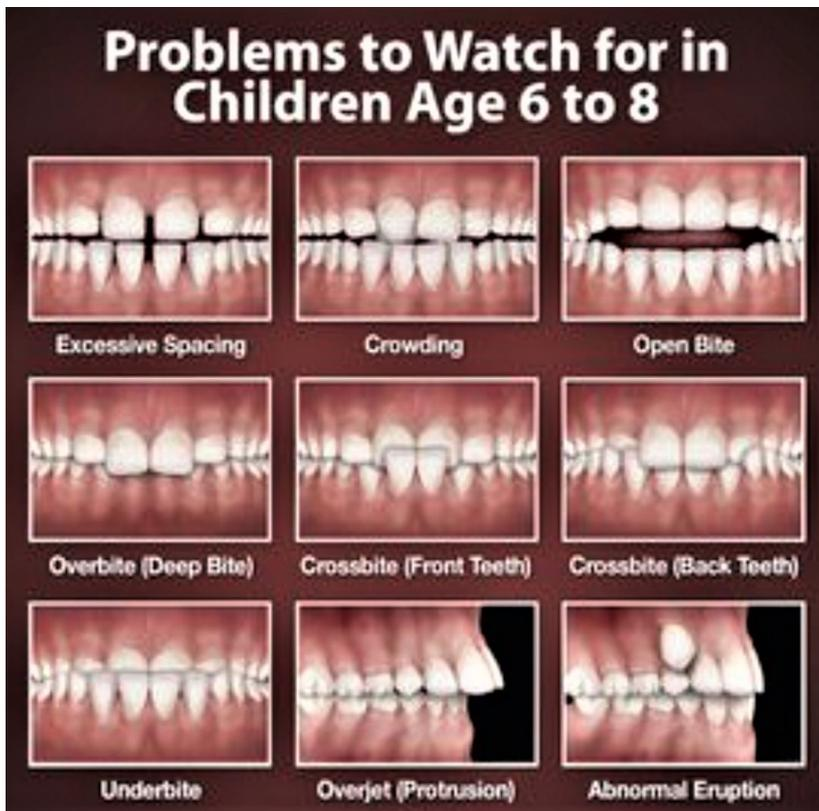

If thumb sucking persists after the primary (baby) teeth have erupted, it can drastically change the growth patterns of the jaw, and cause significant misalignment of the teeth.



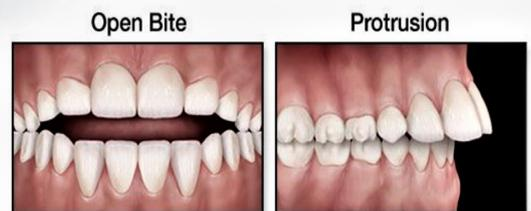

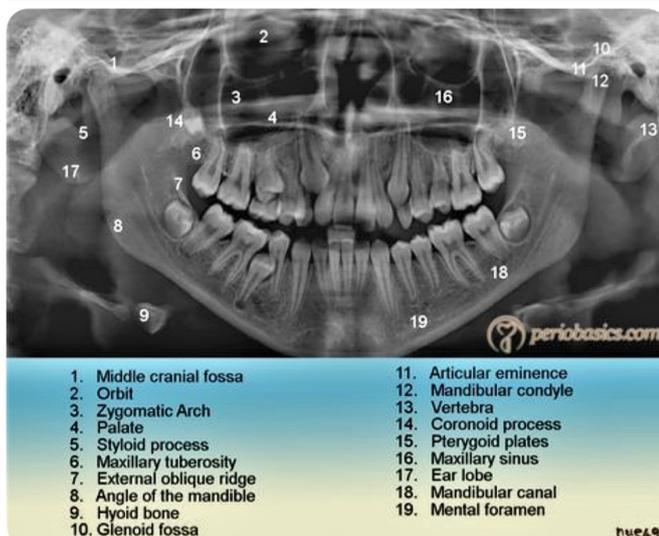

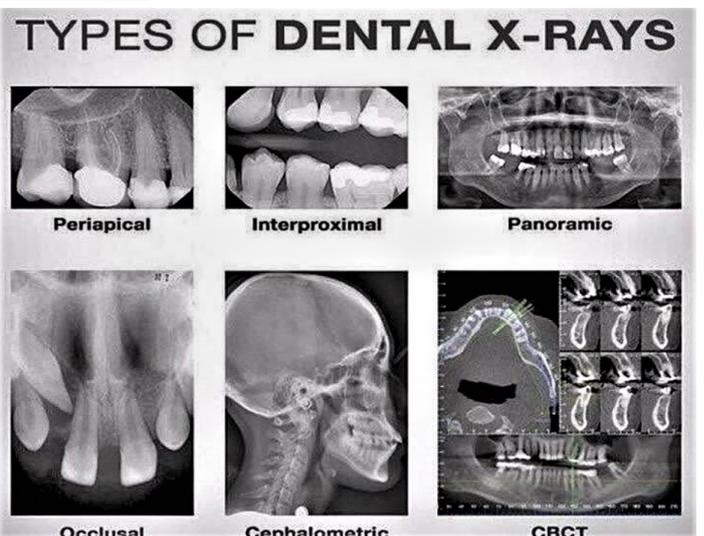

Ich habe als Fünfzehnjähriger ein Gartenhaus gebaut. Es war meine private Werkstatt. Mein Vater

ever wonder...

WHY WE TAKE X-RAYS



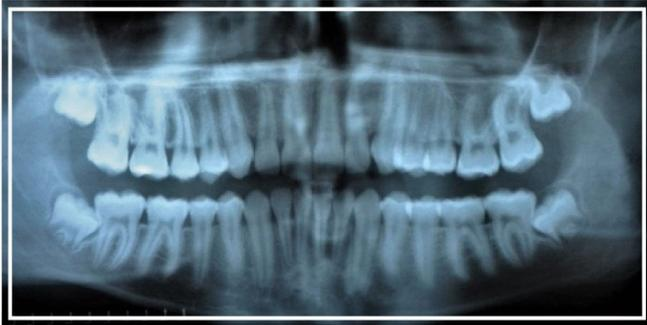

here's why

1. **Look for Decay Between Teeth**
sometimes it's not visible to the naked eye
2. **Check for Bone Loss**
an xray will show the degree of bone loss associated with bone loss
3. **Check for Decay Under Fillings**
an xray is the only way to see this type of decay
4. **Look for Infection at the Tip of the Root**
if you have an infection near the bone, an xray will confirm this
5. **Examine the Area Before Procedures**
gives dentists a full view of teeth and bone



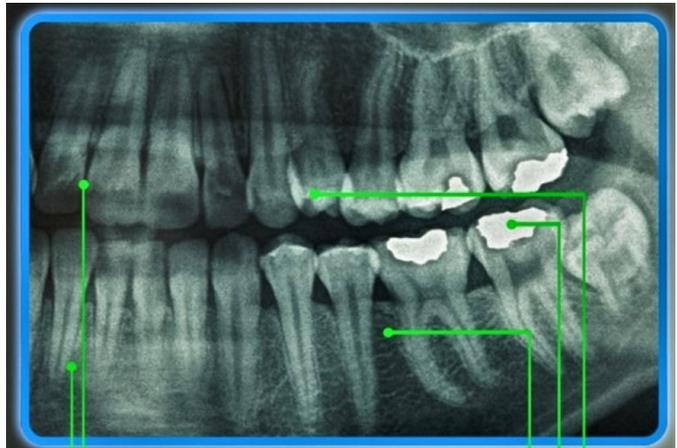

LOOK FOR DECAY BETWEEN TEETH:
Sometimes decay isn't visible to the naked eye and exists in areas the dentist cannot see.

CHECK FOR BONE LOSS ASSOCIATED WITH GUM DISEASE:
Gum disease can cause bone loss and an xray will show how advanced it is.

CHECK FOR DECAY UNDER FILLINGS:
Sometimes decay under fillings can occur and can only be seen with an x-ray

LOOK FOR INFECTION AT THE TIP OF THE ROOT:
Infections can appear at the very bottom of your teeth where the bone is, which needs to be confirmed using an xray.

EXAMINE THE AREA BEFORE PROCEDURES:
Dentists need a full view of the teeth and bone before procedures such as braces, implants and tooth removal



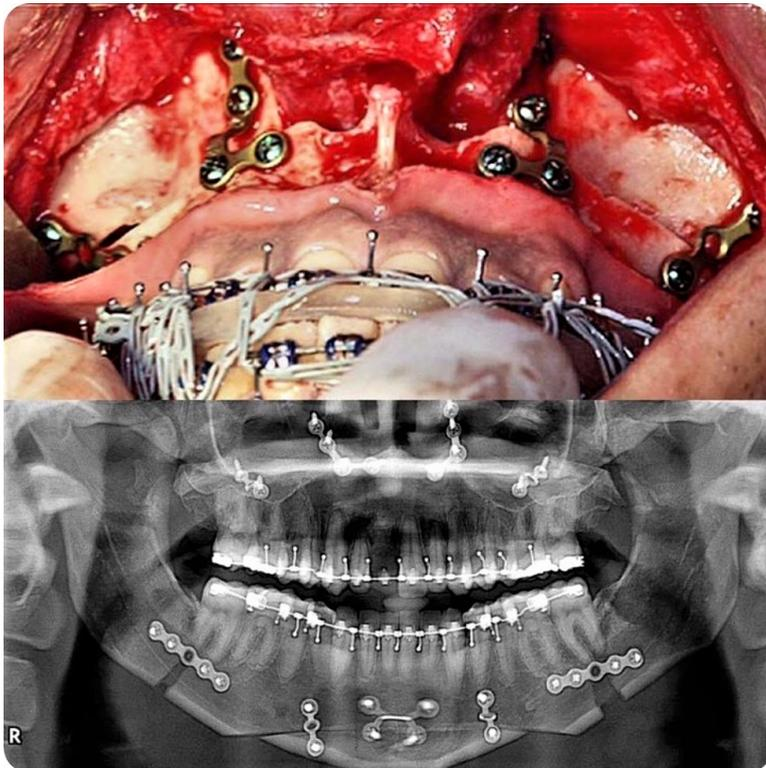

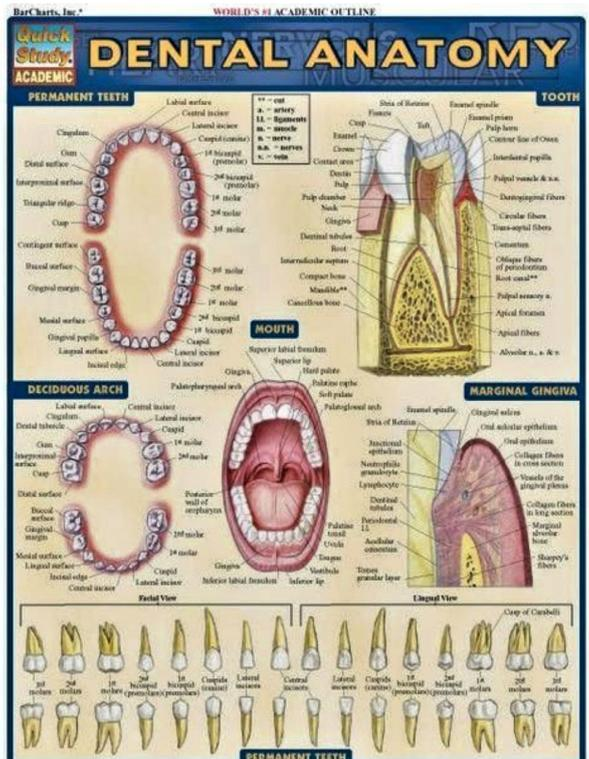

Ich habe als Fünfzehnjähriger ein Gartenhaus gebaut. Es war meine private Werkstatt. Mein Vater



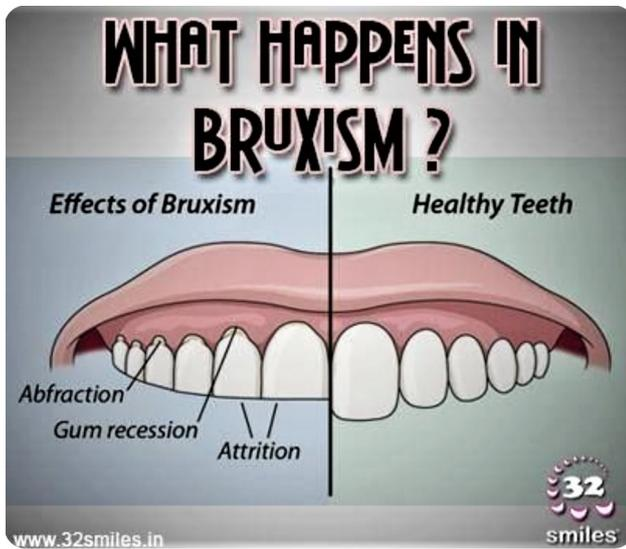

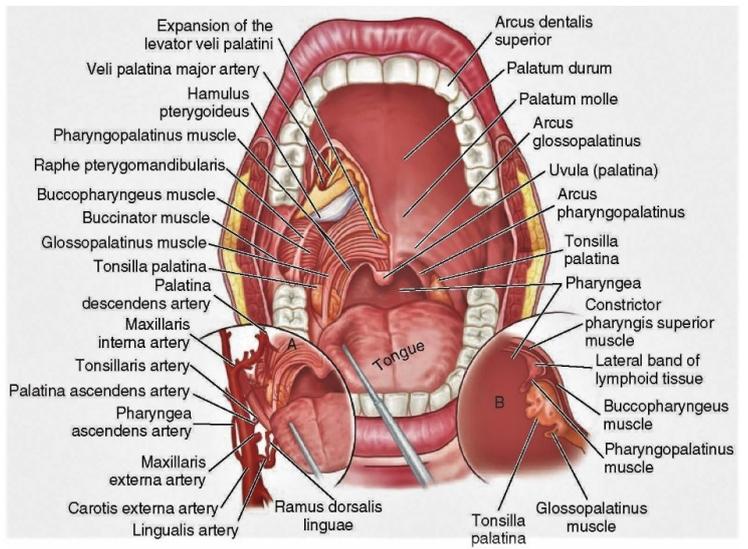

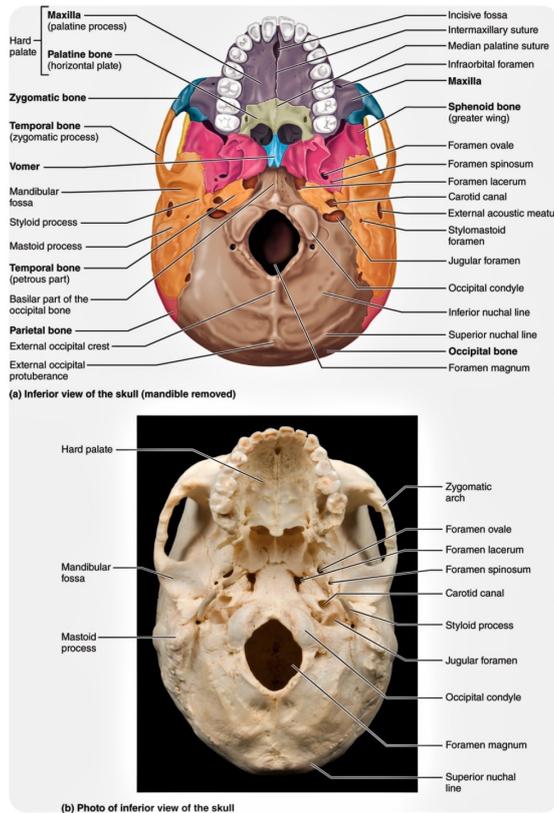

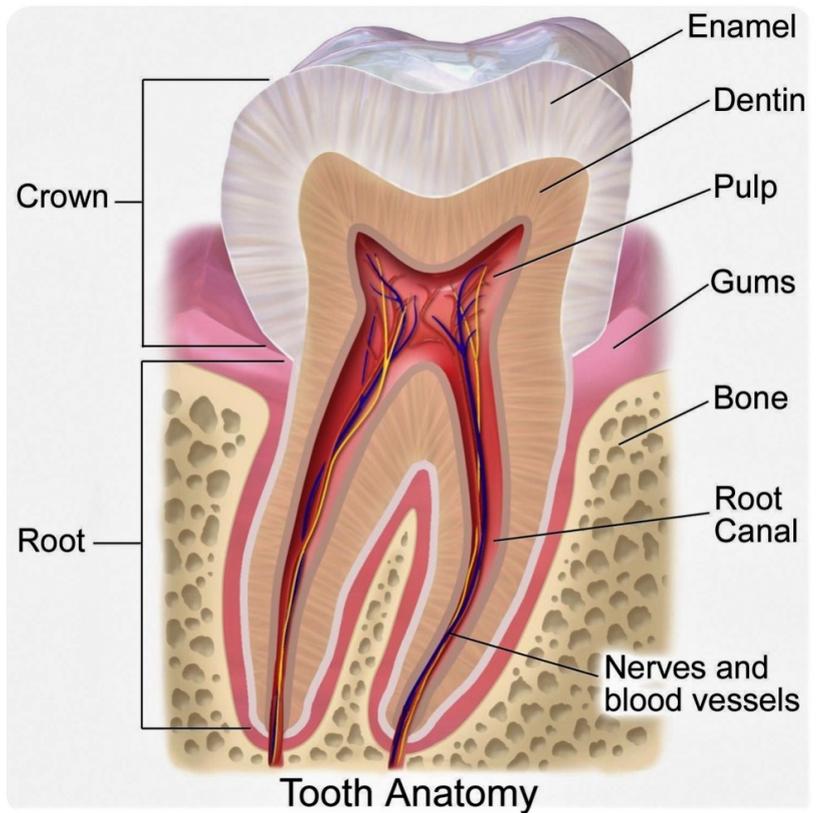

Ich habe als Fünfzehnjähriger ein Gartenhaus gebaut. Es war meine private Werkstatt. Mein Vater



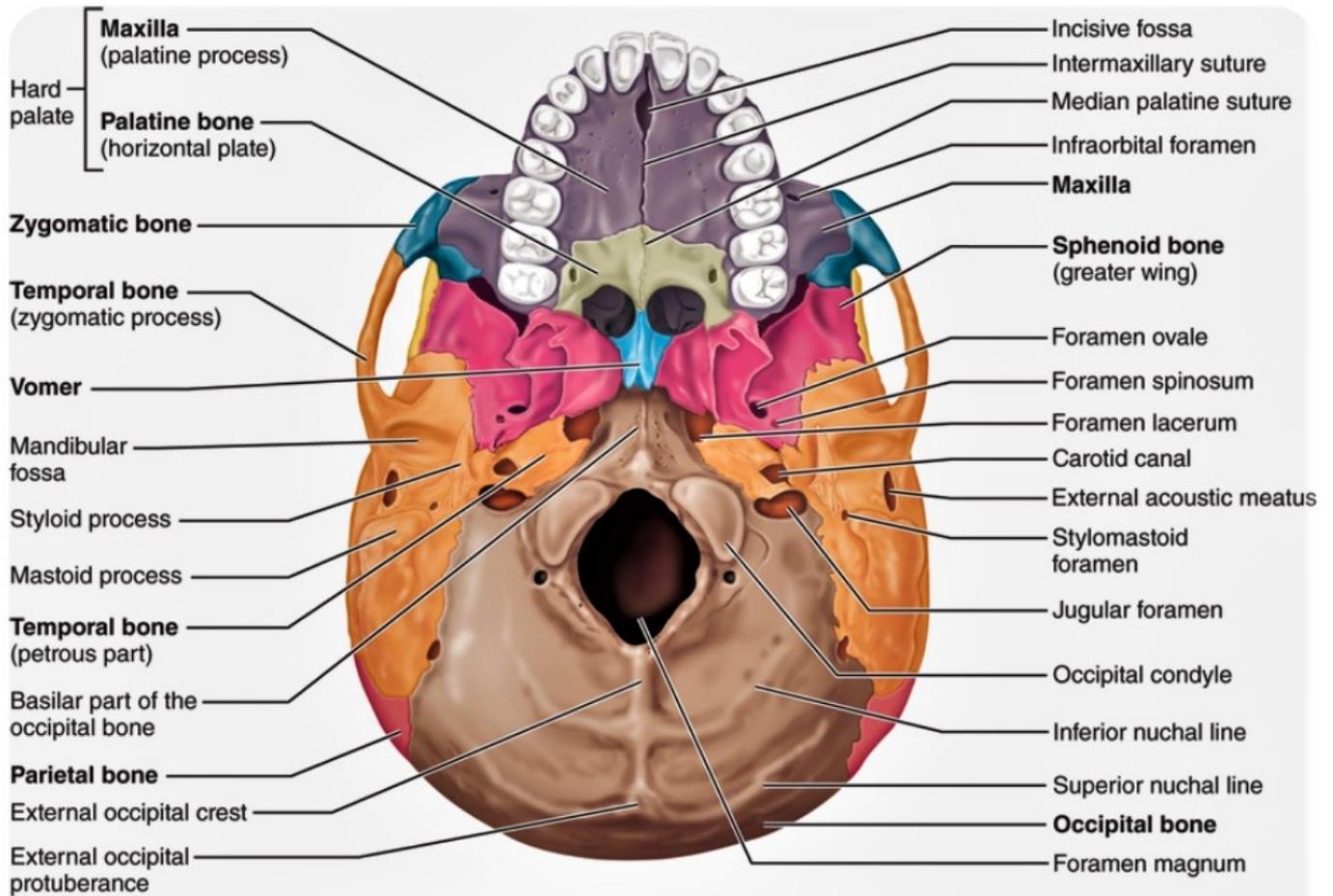

(a) Inferior view of the skull (mandible removed)



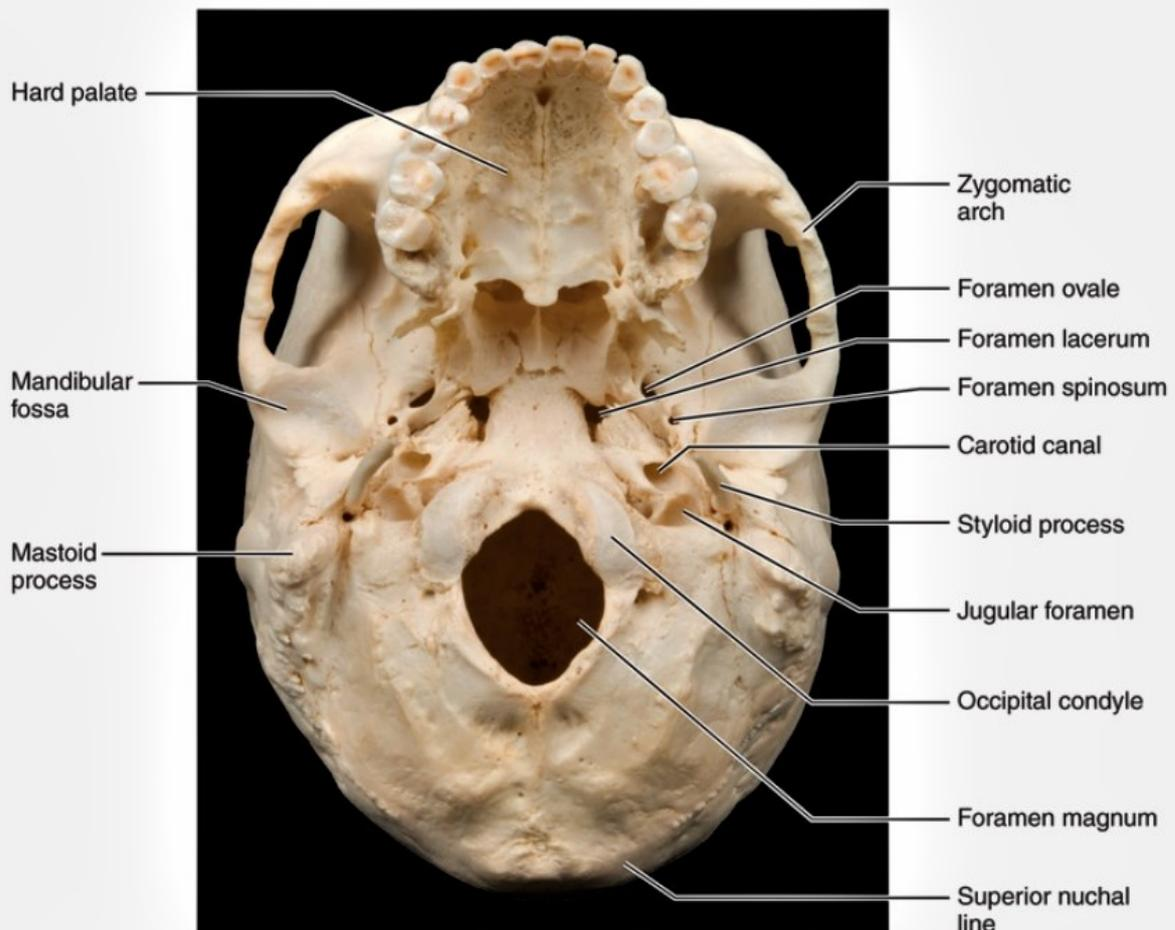

(b) Photo of inferior view of the skull

4.3 Äußere Apparaturen

Ich habe als Fünfzehnjähriger ein Gartenhaus gebaut. Es war meine private Werkstatt. Mein Vater wollte seine Werkstatt nicht mit den Kindern teilen. Da ein großer Garten vorhanden war und er gerne großzügig war, finanzierte er diesen Hausbau. Das Material hatte etwa 10.000 DM gekostet.

4.3.1 HeadGear

Ich habe als Fünfzehnjähriger ein Gartenhaus gebaut. Es war meine private Werkstatt. Mein Vater wollte seine Werkstatt nicht mit den Kindern teilen. Da ein großer Garten vorhanden war und er gerne großzügig war, finanzierte er diesen Hausbau. Das Material hatte etwa 10.000 DM gekostet.



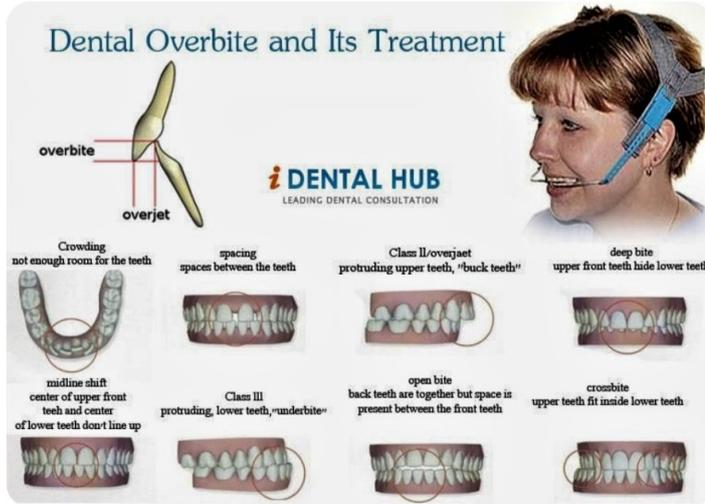

Overbite is the condition when maxillary anterior...



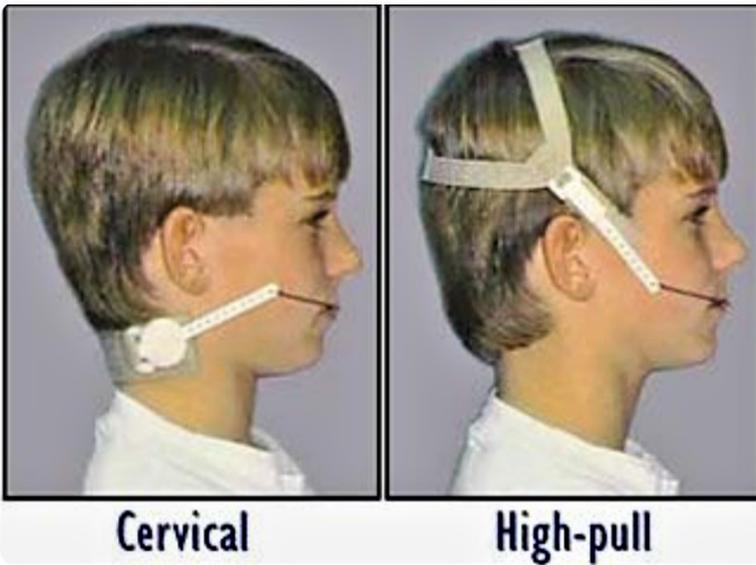

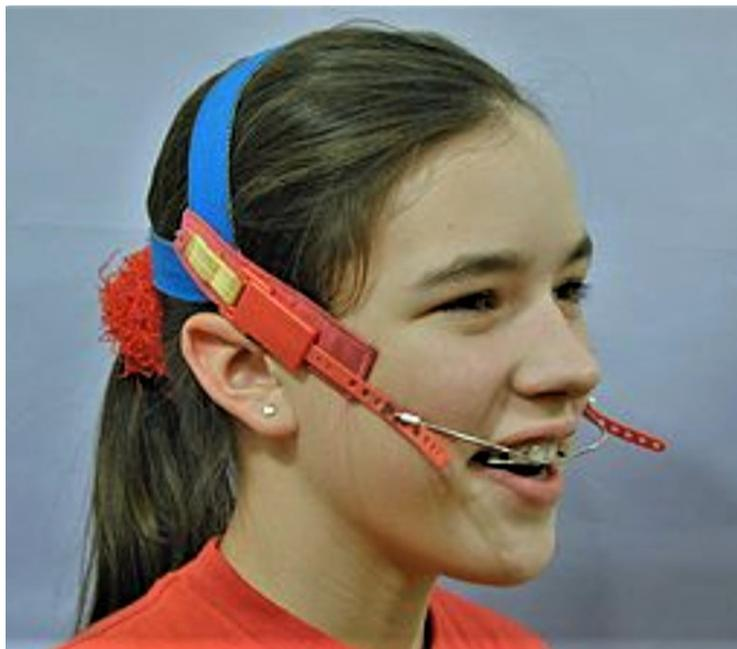

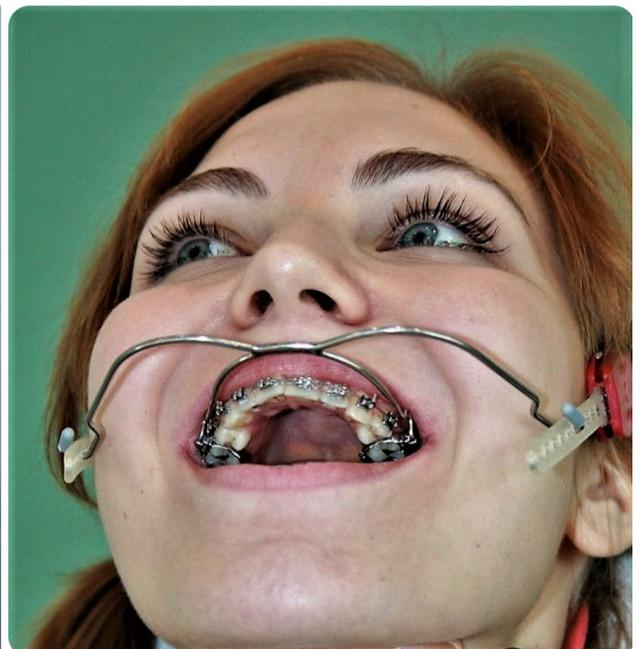

Ich habe als Fünfzehnjähriger ein Gartenhaus gebaut. Es war meine private Werkstatt. Mein Vater



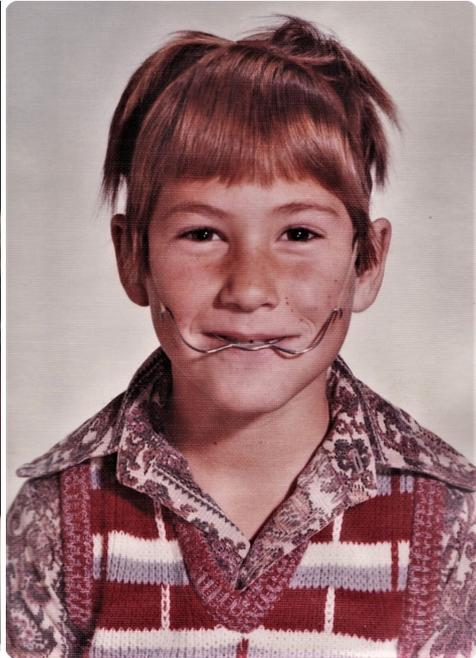

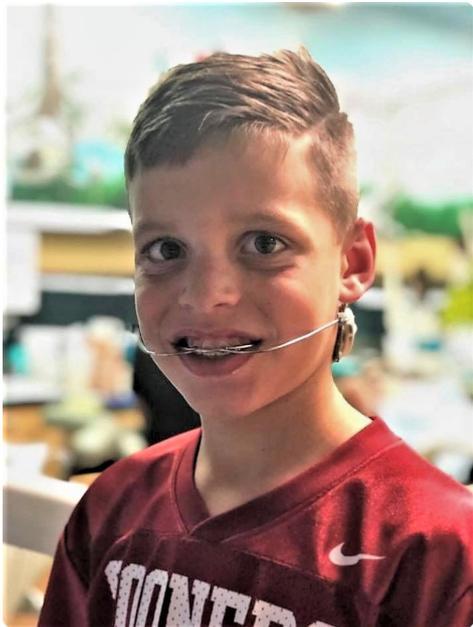

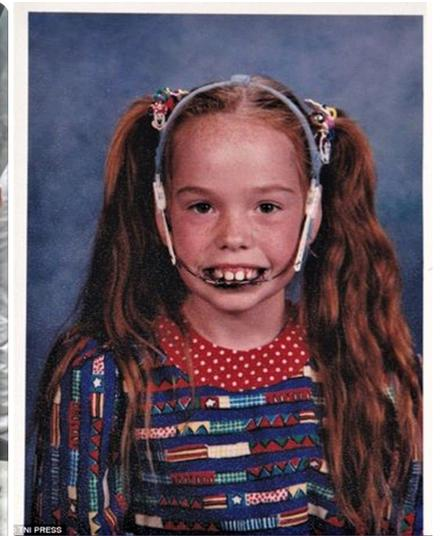

Say cheese! People reveal their VERY embarrassing...



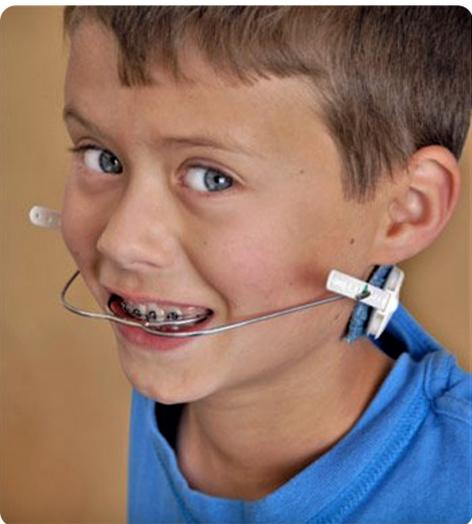

Child wearing orthodontic head-gear.



© Mike & Lilith White 2013

Ich habe als Fünfzehnjähriger ein Gartenhaus gebaut. Es war meine private Werkstatt. Mein Vater



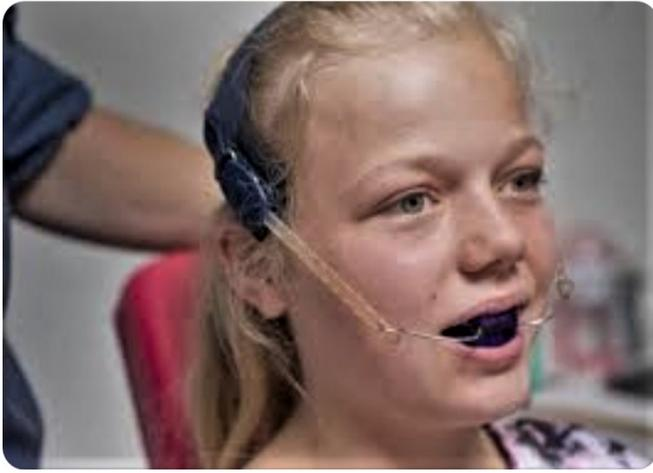

Schöne Mädchenszene



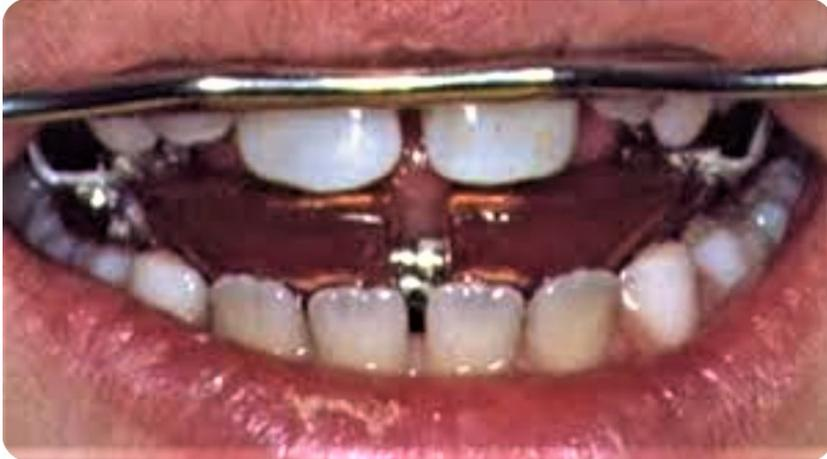

Philly collar with high pull headgear.

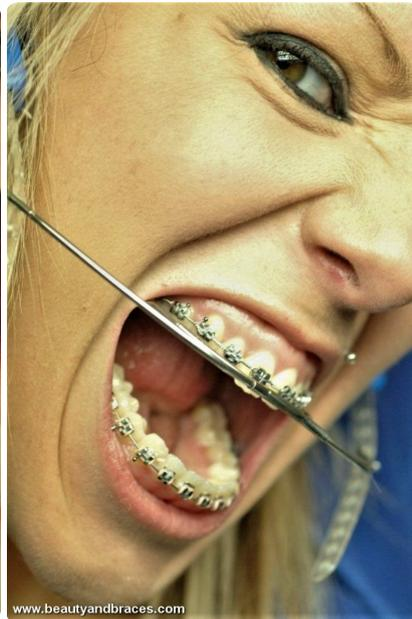

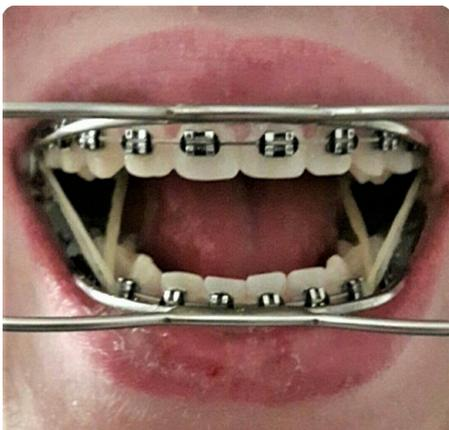

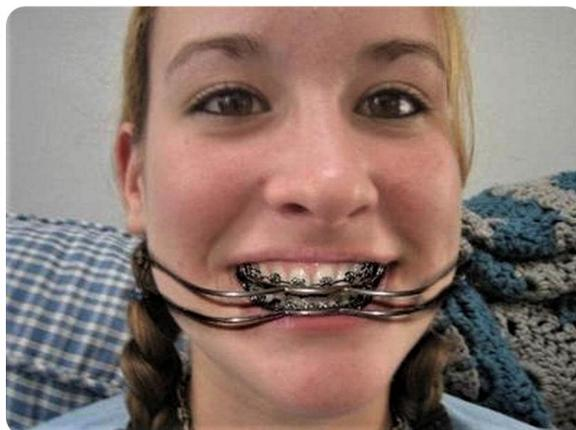

Ich habe als Fünfzehnjähriger ein Gartenhaus gebaut. Es war meine private Werkstatt. Mein Vater



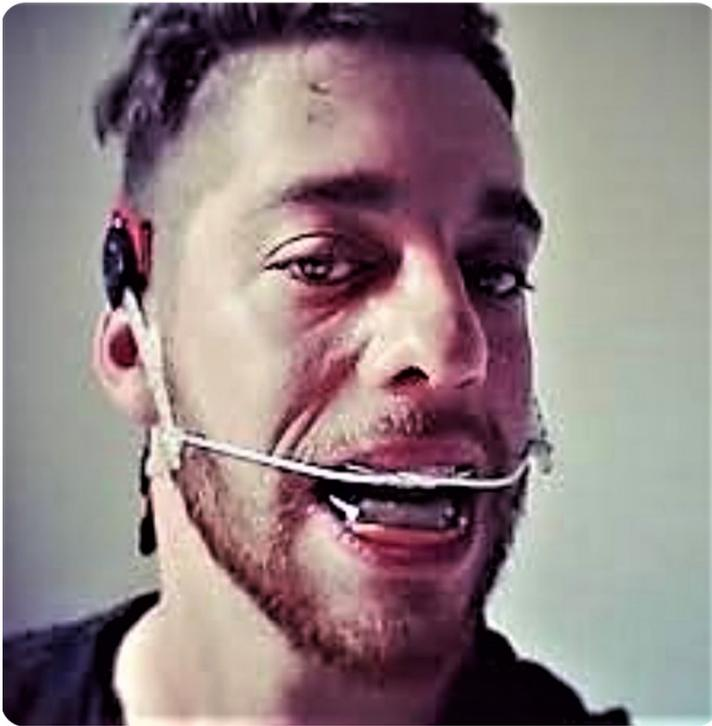

4.3.2 Zugmasken

Ich habe als Fünfzehnjähriger ein Gartenhaus gebaut. Es war meine private Werkstatt. Mein Vater wollte seine Werkstatt nicht mit den Kindern teilen. Da ein großer Garten vorhanden war und er gerne großzügig war, finanzierte er diesen Hausbau. Das Material hatte etwa 10.000 DM gekostet.



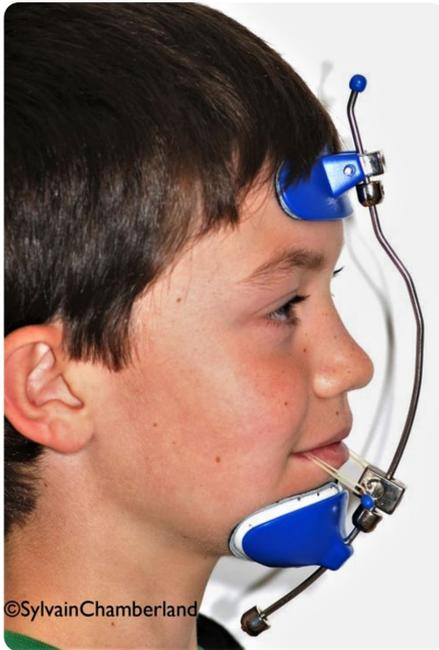

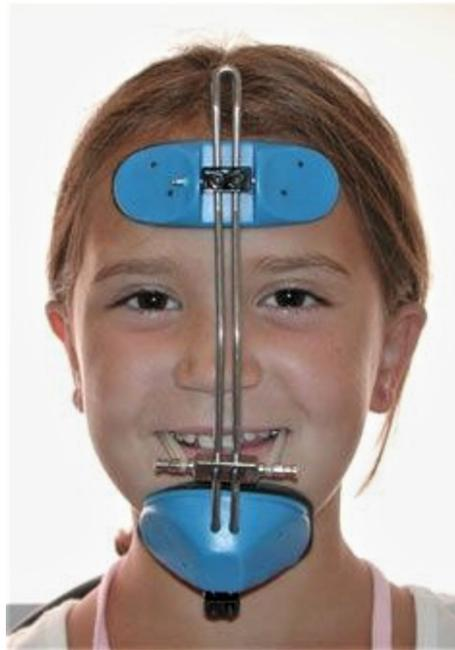

13 Celebrities But With Braces

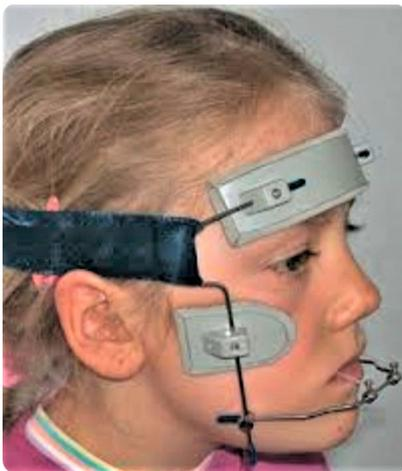

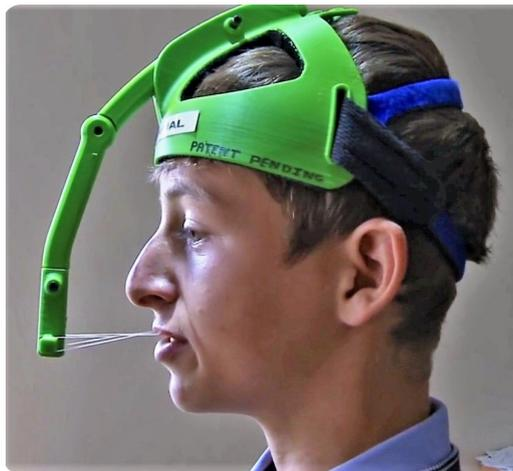

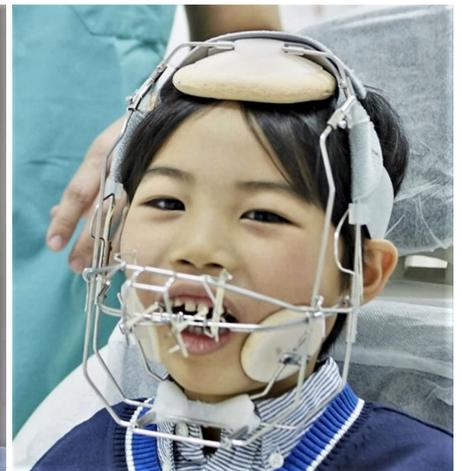

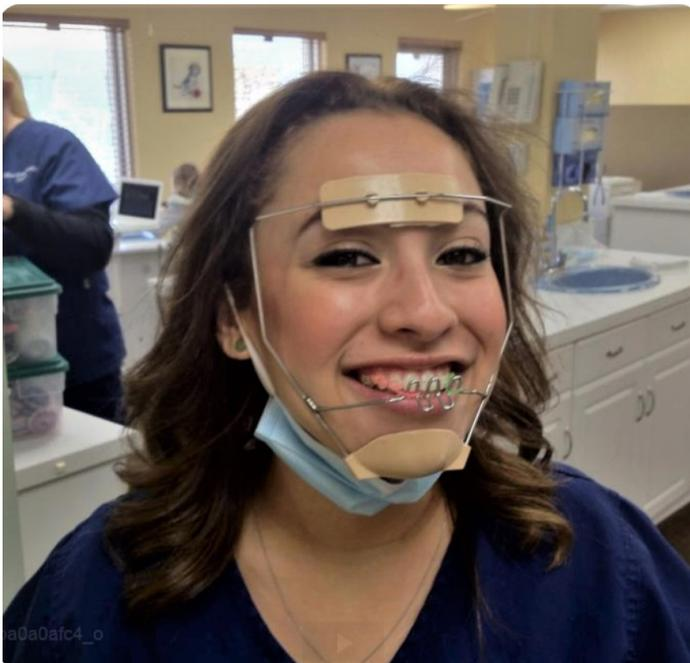

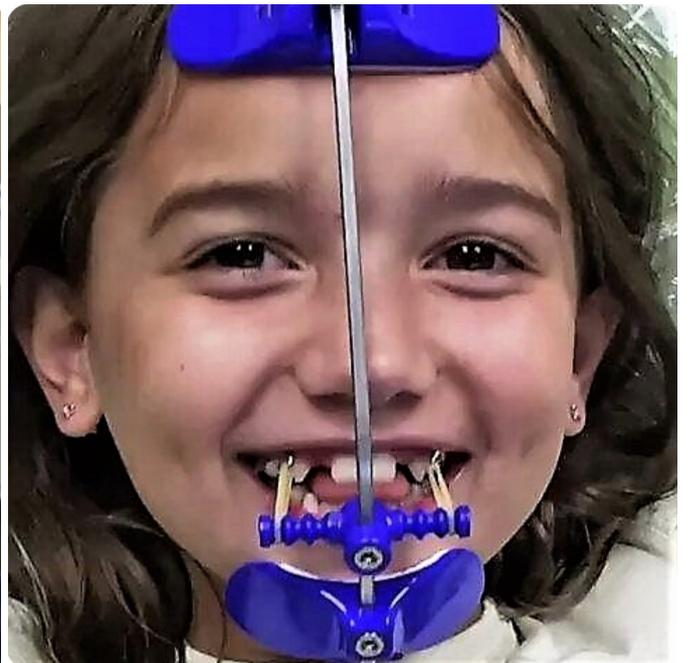

Ich habe als Fünfzehnjähriger ein Gartenhaus gebaut. Es war meine private Werkstatt. Mein Vater



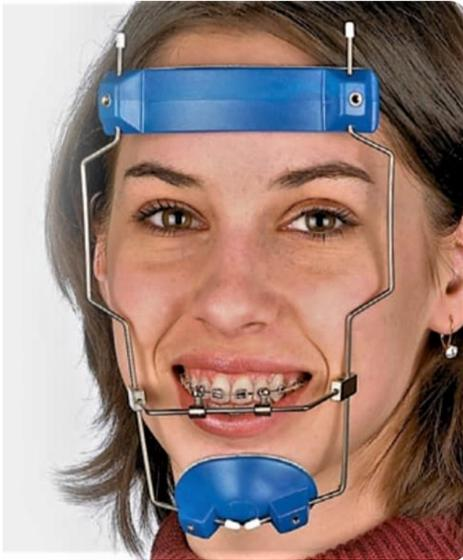

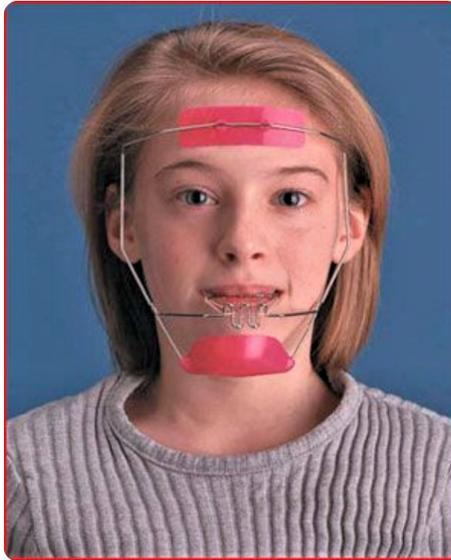

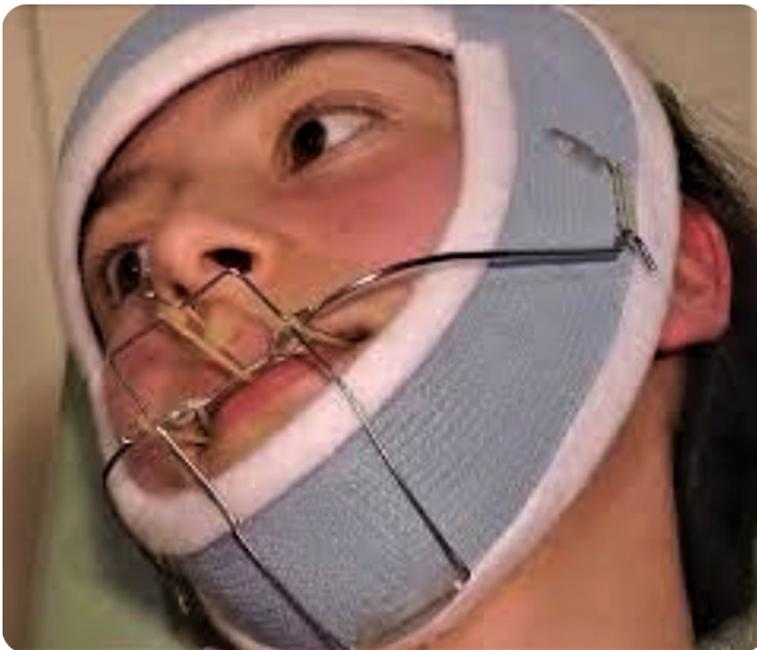

4.3.3 KinnKopfKappen

Ich habe als Fünfzehnjähriger ein Gartenhaus gebaut. Es war meine private Werkstatt. Mein Vater wollte seine Werkstatt nicht mit den Kindern teilen. Da ein großer Garten vorhanden war und



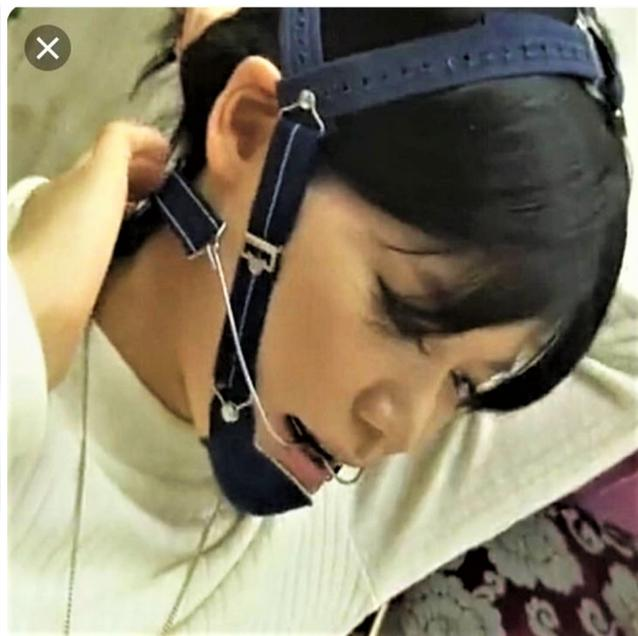

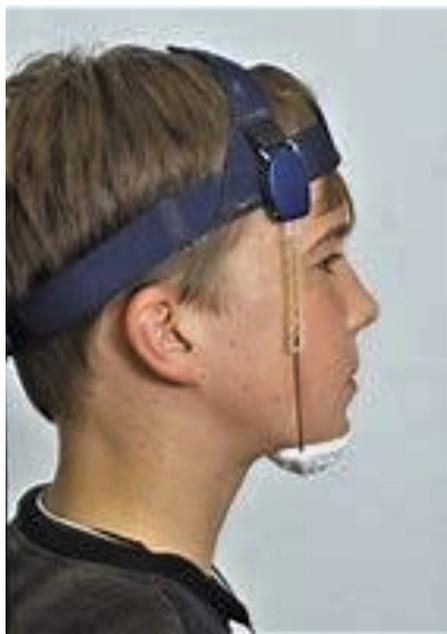

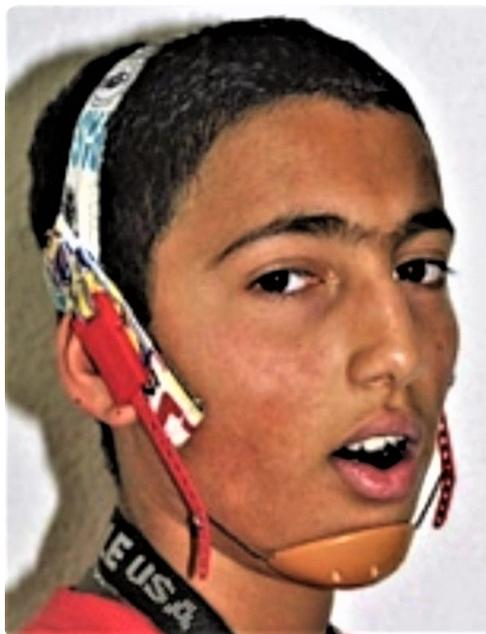

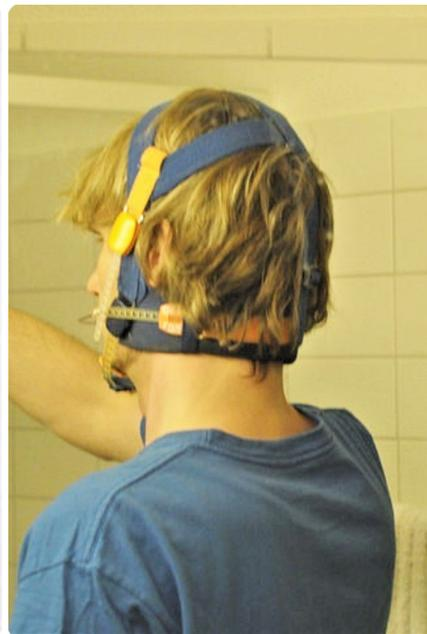

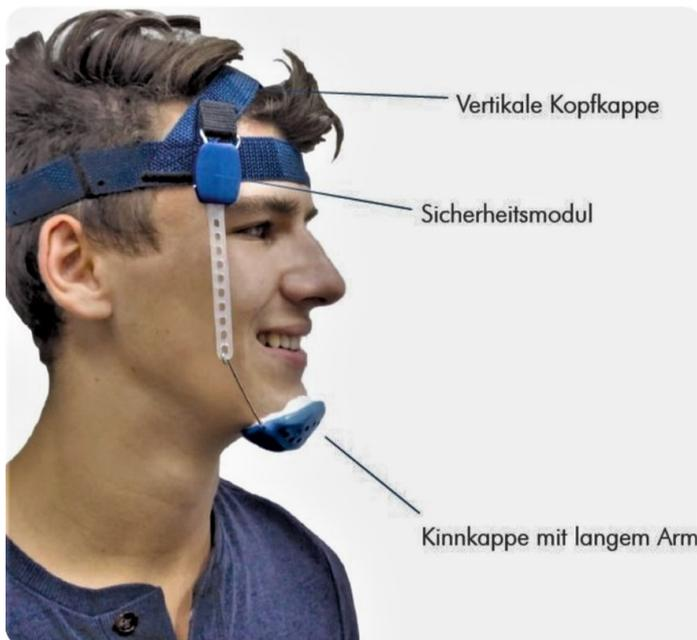

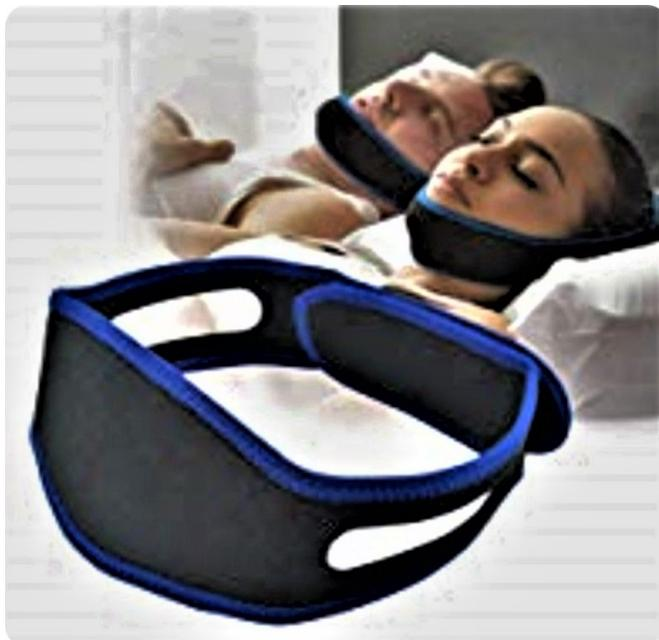

4.3.4 Kostümspiele

Ich habe als Fünfzehnjähriger ein Gartenhaus gebaut. Es war meine private Werkstatt. Mein Vater wollte seine Werkstatt nicht mit den Kindern teilen. Da ein großer Garten vorhanden war und



My friend Marie as Darla Sherman from Finding Nemo

Findet Nemo Darla Kostüm selber machen



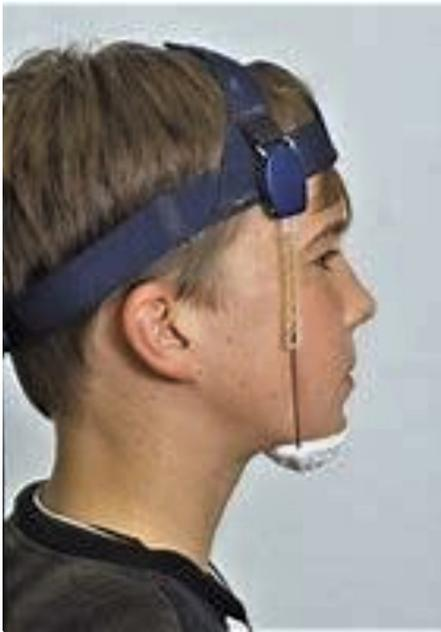

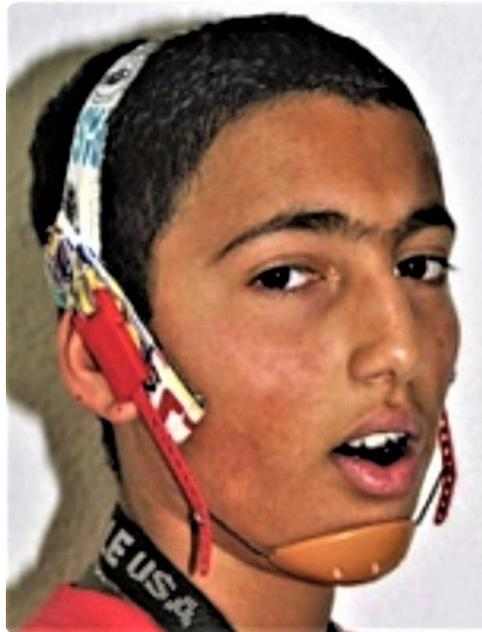

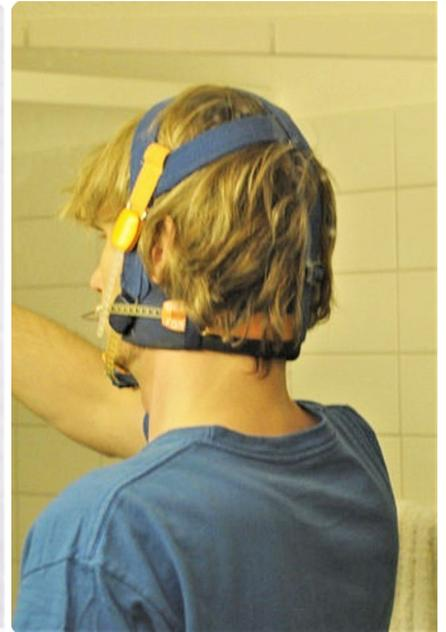

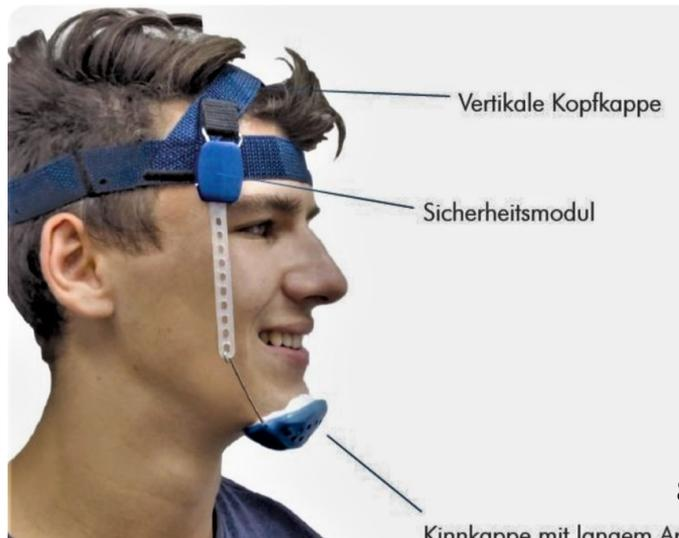

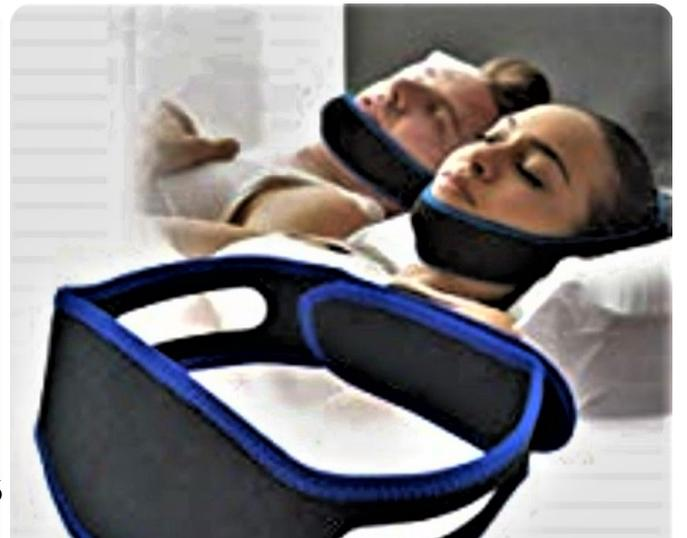

4.3.5 J-Hooks

Ich habe als Fünfzehnjähriger ein Gartenhaus gebaut. Es war meine private Werkstatt. Mein Vater wollte seine Werkstatt nicht mit den Kindern teilen. Da ein großer Garten vorhanden war und er gerne großzügig war, finanzierte er diesen Hausbau. Das Material hatte etwa 10.000 DM gekostet.



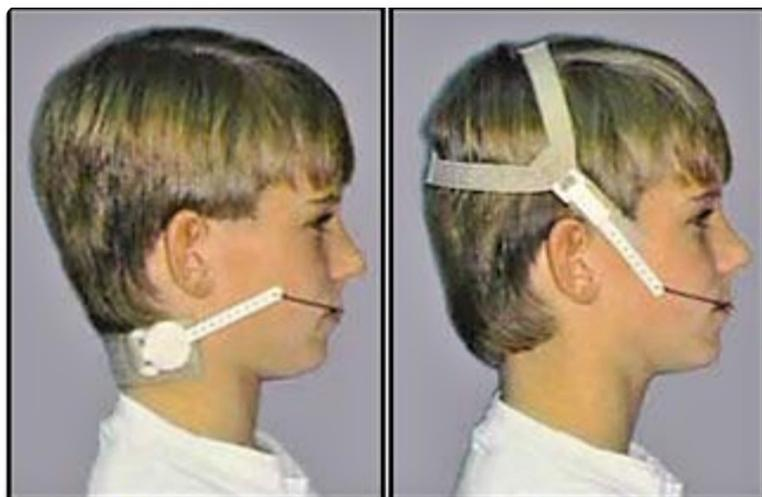

Cervical

High-pull



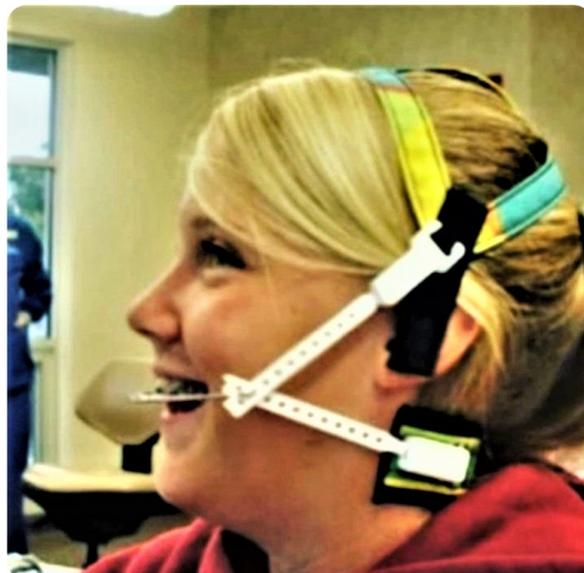

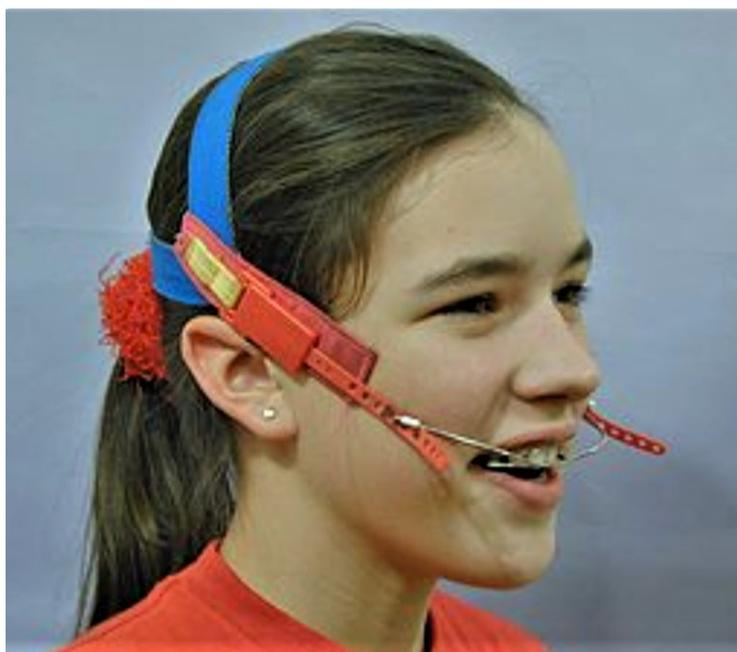

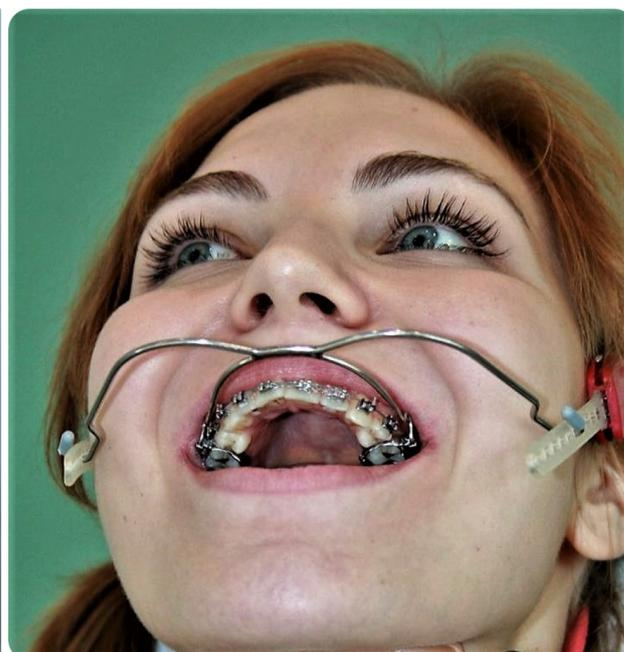

Ich habe als Fünfzehnjähriger ein Gartenhaus gebaut. Es war meine private Werkstatt. Mein Vater

5 Darstellung der kieferorthopädischen Fehlbehandlung

Die ganze CD handelt eigentlich von einer fehlerhaften Zahnregulierung und dem Versuch eine für mich geeignete berufliche Identität zu finden. Im folgenden soll rein zahnmedizinisch gezeigt werden, was passiert ist: Als ich acht Jahre war, hatte der Schulzahnarzt zum ersten Mal per Attest auf den Bedarf einer kieferorthopädischen Behandlung hingewiesen. Ich reagierte unmittelbar mit Angst, obgleich es keinen Grund dafür gab. Kluge Eltern hätten bald einen Kieferorthopäden gesucht und mich beruhigt. Meine Mutter hat eine ausgeprägte Ärzteangst, die biographisch bedingt sein mag. Deswegen passierte erstmal gar nichts. Die Atteste wiederholten sich und als Elfjähriger wurde ich Dr. Bailly vorgestellt, der gleich die oberen Vierer ziehen lies. Dann bekam ich eine primitive feste Zahnsperre, die nur bei den Eckzähnen und bei den Sechsern ein Band hatte. Ansonsten nur ein loser Draht und einige Gummis. Ich war gekränkt, dass ich nicht wie die anderen Kinder auf allen Zähnen Bänder bekam. Ich hatte nichts gegen die Zahnsperre, zu der es jedoch in der Familie keinerlei mir bekannte Erfahrung gab. Ein halbes Jahr später sollten die unteren Vierer auch gezogen werden. Diesmal lies ich es nicht einfach über mich ergehen und fing an zu fragen, warum mir denn meine schönen kerngesunden Zähne gezogen werden. Dr. Bailly versuchte es mit Psychotrickserei zu begründen: Dann würden mich die Mädchen toll finden und andere Argumente die auf Schönheitseitelkeit hin formuliert waren. Das war keine Antwort und ich fing an zu weinen und mich erbittert zu wehren. Darüber verärgert, erklärte Dr. Bailly, dass man genauso gut einen Schneidezahn ziehen könnte, der plötzlich angeblich krank sei. Das war die reine Lüge um den Widerstand zu brechen. Dann sagte er, dass es jetzt in meiner Entscheidung sei, ob ich die Vierer oder den Schneidezahn gezogen bekommen will. Um diese Entscheidung korrekt fällen zu können, fertigte ich mir zuhause mit Kinderknete und Bastelgips die folgenden Modelle an, um zu verstehen worum es eigentlich geht. Ich hatte keinerlei Wissen über die Angle-Klassifizierung, den Begriff der „Neutralverzahnung“ sowie der Gesamtanatomie des menschlichen Gebisses. Es schien mir, dass ein Schneidezahn ausreicht, um mehr als genug Platz zu schaffen und dann wurde dieser Schneidezahn unverzüglich gezogen.



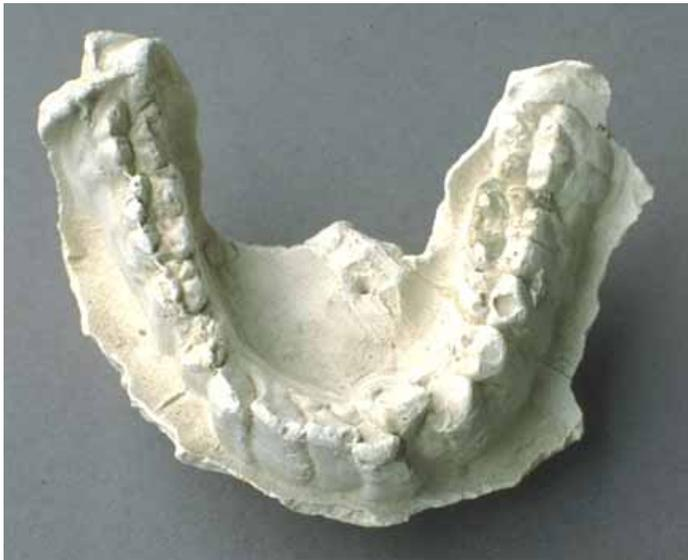

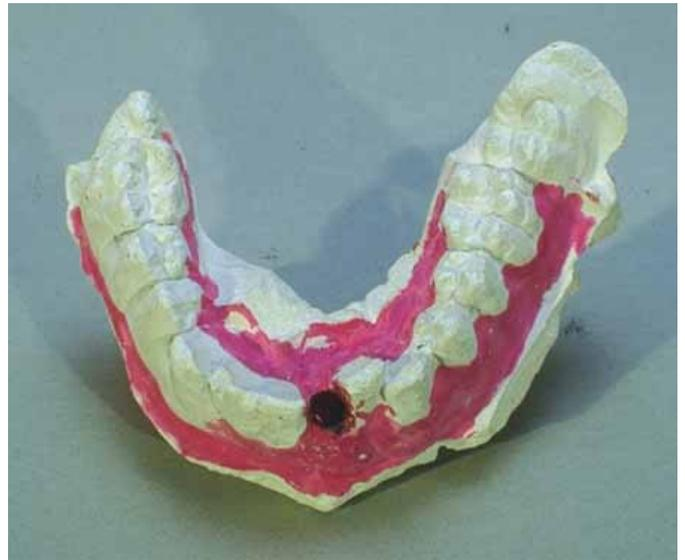

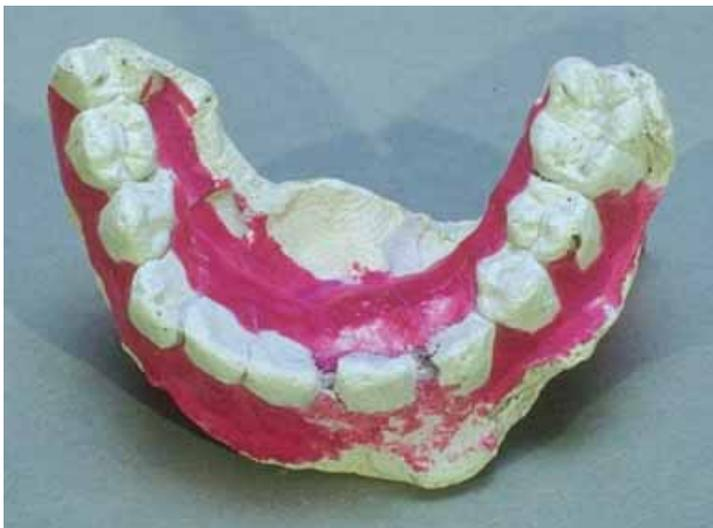

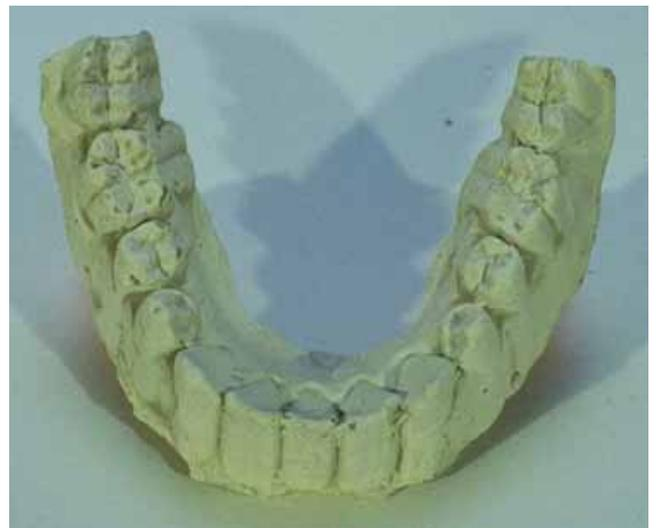

Meine Mutter behauptet, dass ich mit der Entscheidung zufrieden war. Jedoch hat sie nicht berücksichtigt, dass die Schneidezahnextraktion mit einem Betrugstrick durchgezogen wurde. Obwohl ich darauf reingefallen bin, habe ich latent gespürt, dass da irgendwas ganz übles passiert ist und die Zahnregulierung irreparabel verpfuscht war. Meine Großmutter hat das sofort realisiert. Sie sprach nicht mit mir darüber, weil sie wusste, dass man es nicht mehr reparieren kann. Sie sprach jedoch mit Nachbarn darüber, die mir 15 Jahre später davon erzählten, als sie mich mit der zweiten Zahnspange sahen. Weinend hat meine Großmutter ihnen erklärt: „Die haben mein liebes Wölfchen verpfuscht“. Heute weiß ich, dass Dr. Bailly das „schwarze Monster“ ist, das die Mädchen bei mir sahen. Das ist das Gleiche wie bei sexueller Gewalt und anderen traumatischen Erfahrungen bei Kindern, die als „Freudsches Kindheitstrauma“ erst einmal verdrängt (ins Unterbewusstsein verlagert) werden, aber in Beeinträchtigungen der Persönlichkeitsentwicklung sofort ihr Unwesen entfalten und mit dem Moment der Einsicht schwerste Psychosen auslösen. Sigmund Freud hat diesen Mechanismus zum ersten Mal wissenschaftlich beschrieben und errang damit zeitlosen Weltruhm. Nach dem Rausschmiss aus der Uni, durch Professor Greiner, war ich beim Arbeitsamt, welches mir sagte, dass der Fall arbeitsrechtlich gesehen keine Kündigung legitimierte. Es wurde gefragt, ob man den Kieferorthopäden haftbar machen kann. Tatsächlich ist man da ziemlich chancenlos und die Entschädigungen sind ein Witz, wenn man es trotzdem probiert. Bei den rechts zu sehenden Bildern mit den Lichtlinien, lässt sich ahnen, dass eine konservative Dehntherapie ohne Zähneziehen in meinem Fall möglich gewesen wäre. Das haben mir auch Kieferorthopäden als Erwachsener gesagt. Wären meine Eltern mit mir schon als Achtjährigen zu einem guten Kieferorthopäden gegangen, dann hätte man mit Dehnplatten oder Bionator und späterer fester Zahnspange vollwertig und konservativ behandeln können.

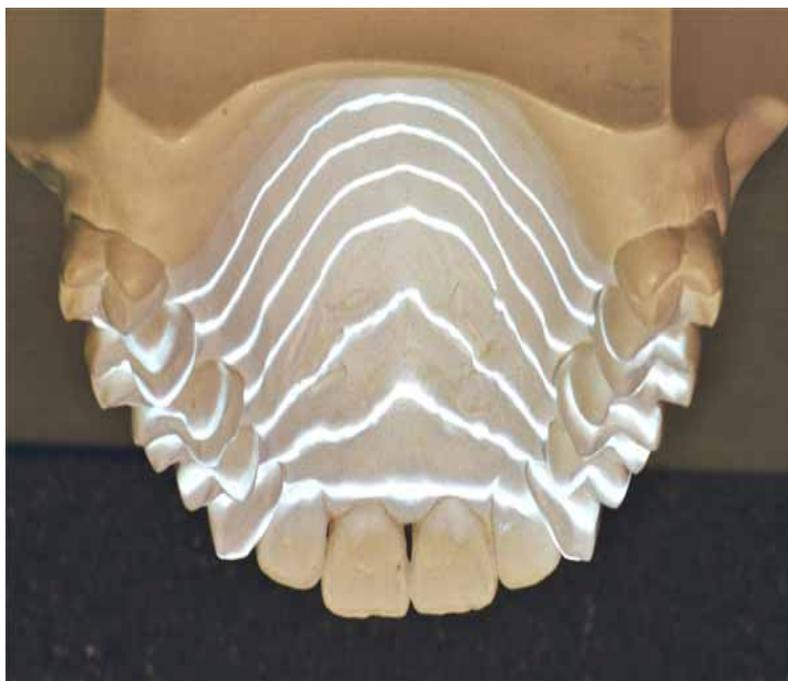

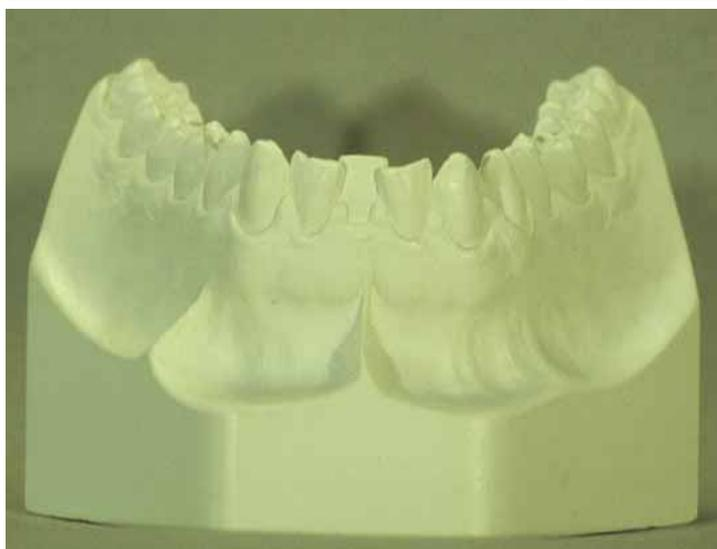

Ich habe von 1992 bis 1995 eine Zweitbehandlung bei Dr. Rosier in Wiesbaden durchführen lassen. Man kann das Kaputtgemachte grundsätzlich nicht mehr reparieren, da der Schneidezahn fehlt und sich bei einem Erwachsenen keine Neutralverzahnung mehr einstellen lässt. Das beschränkt sich tatsächlich auf eine rechtzeitig und verantwortungsbewußt durchgeführte Behandlung im passenden Kindesalter. Bei Erwachsenen kann man bestenfalls noch flicken, aber nicht mehr wirklich reparieren. Das Schlimme ist auch, dass bei Erwachsenenbehandlungen häufig Parodontalschäden entstehen. Bei einer korrekten Kinderbehandlung kann man die Zähne noch so in die perfekte Neutralverzahnung führen, dass der Zahnhalteapparat (Parodontium) mitwächst und unbeschädigt bleibt. Bei Erwachsenen entstehen oft parodontoseartige Knochenschäden die irreparabel sind. Das heißt, der Knochen und das Zahnfleisch gehen zurück und es bilden sich lange freiliegende Zahnhälse. Das muss nicht zwangsläufig passieren. Auf der nächsten Seite sieht man, dass bei mir die linke Oberkieferseite kaum betroffen ist, jedoch auf der rechten Seite sehr unerfreuliche Parodontalschäden entstanden sind, über die ich mich bis ins Grab ärgern muss und an denen man nichts mehr ändern kann. Auch hätte ich mir mehr Perfektion gewünscht: Der links zu sehende Schneidezahn ist zum Eckzahn nach hinten weggedreht. Diese Position ist mit einer Rotationsneigung des mittleren unteren Schneidezahn ein dauerhaftes Problem. Bei den Retentionsschienen, die ich bis heute nachts tragen muss, wurde dieser Stellungsfehler in leichter Form eingebaut. Eigentlich wäre eine dritte Behandlung notwendig um diesen Fehler korrekt raus zu nehmen. Das würde mich wieder viele tausend Euro kosten (welche ich nun nicht mehr habe) und dürfte weitere Parodontalschäden bewirken.



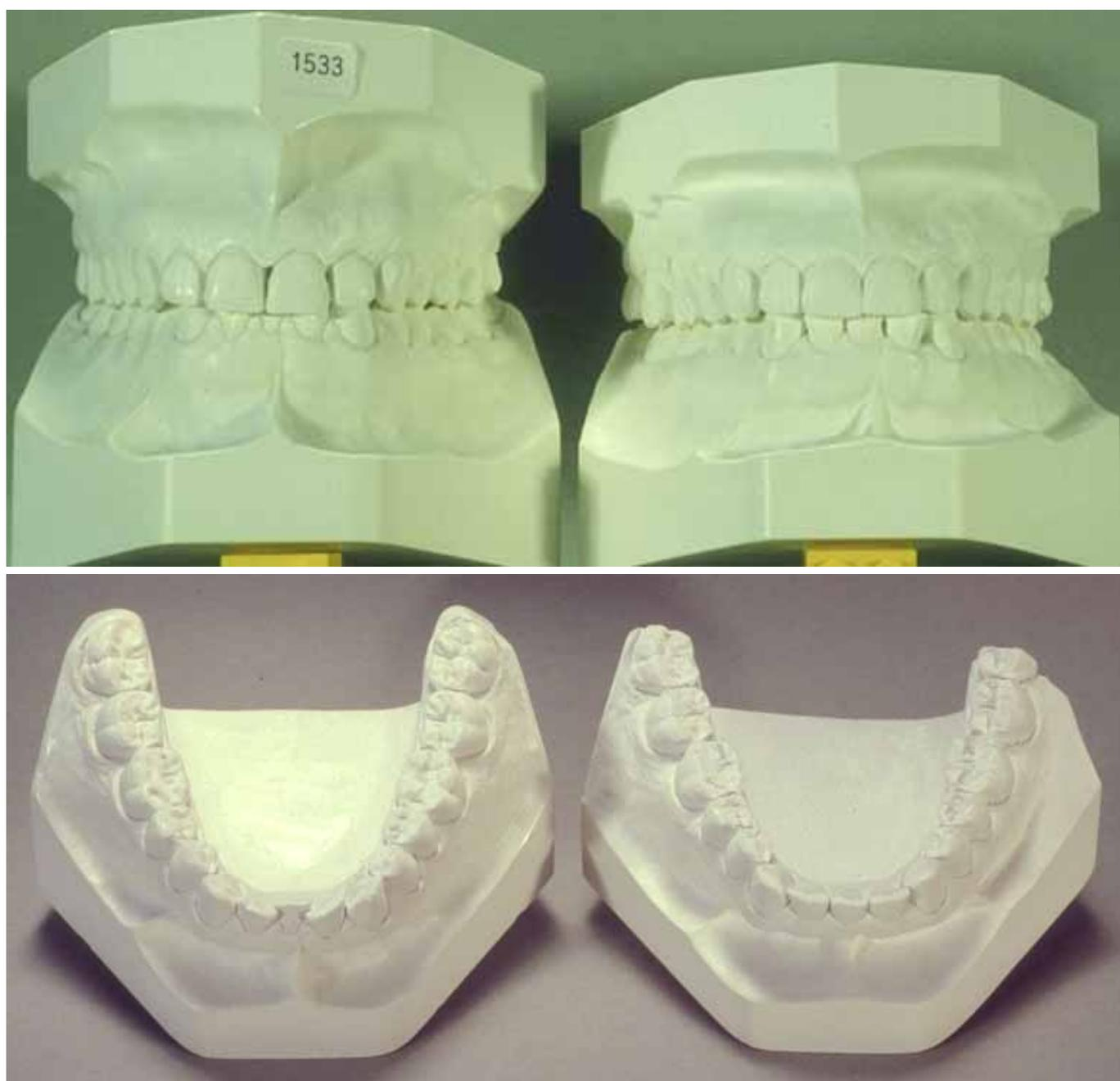

Ein weiteres großes Ärgernis war folgende Sache: Dr. Rosier erwartete am Ende der Behandlung, dass ich mir die Weisheitszähne ziehen lasse. Davon war beim Beratungsgespräch nie die Rede gewesen ! Er weigerte sich mir zu erklären, welchen therapeutischen Nutzen er darin sieht. Vermutlich geht es um Arbeitsbeschaffung und Provisionen innerhalb der Kollegen. Auch hatte ich mit mehreren Kfo-Professoren und niedergelassenen Ärzten den Fall durchgesprochen. Alle erklärten, dass es keinen Sinn macht, weitere Zähne zu ziehen, was ich auch nicht will. Dr. Rosier hat auf die (oberen) Achter keine Brackets geklebt und deren Stellung hat sich bei seiner Behandlung verschlechtert. Man hätte die oberen Achter nach innen führen müssen und dann wäre eine bessere Überdeckung mit den unteren Weisheitszähnen möglich gewesen. Das hat er stillschweigend unterlassen. Auch die Parodontalschäden wären eventuell mit äußerer Verankerung (J-Hooks) vermeidbar gewesen. Mich hätte das nicht gestört, da ich die meiste Zeit alleine an meinem PC sitze. Wieviel bei der zweiten Behandlung gefuscht wurde, habe ich erst Jahre später realisiert. Diesmal kann man nun nicht mehr die Eltern, den Erziehungsstil oder mangelndes Kieferorthopädiawissen vom Patienten dafür verantwortlich machen. In der Kieferorthopädie wird einfach ganz übel gefuscht und abgezockt. Es müsste viel mehr gesetzlichen Patientenschutz geben und die Extraktion von Zähnen muss eingeschränkt werden !

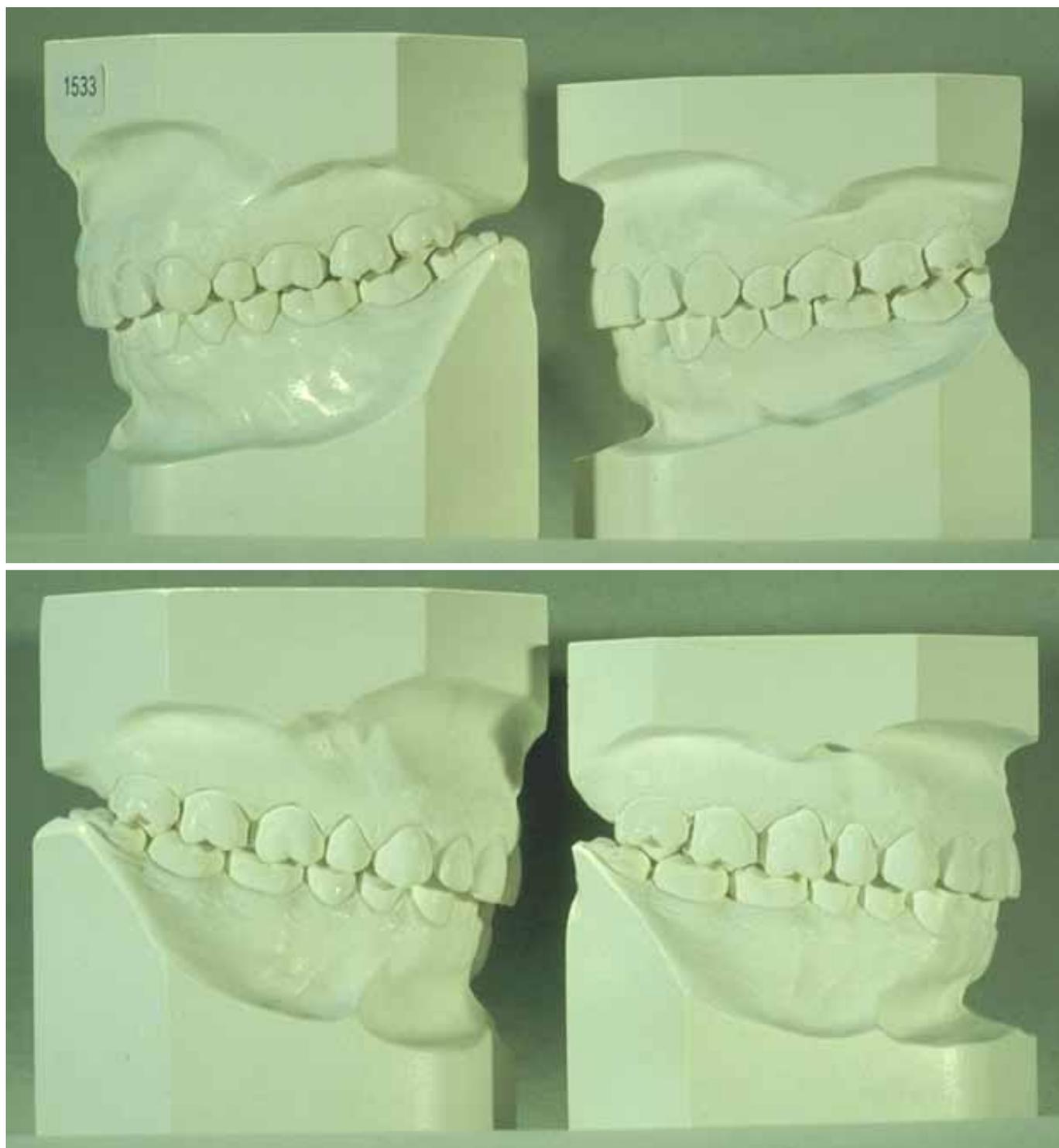

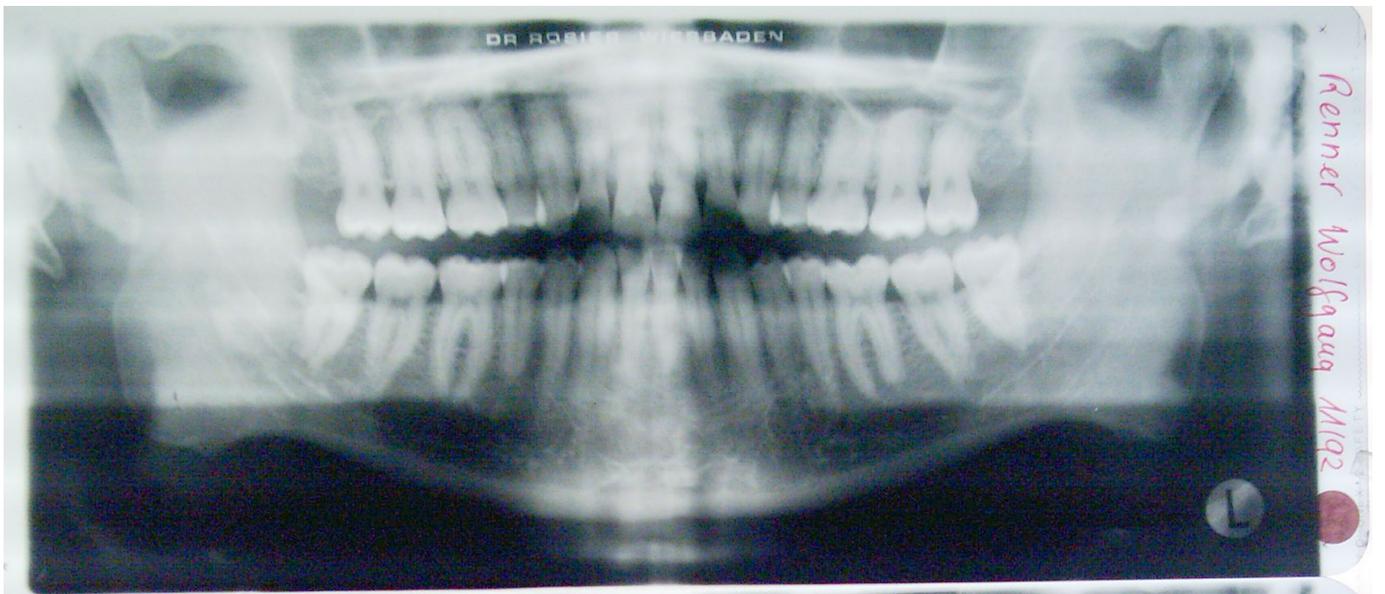

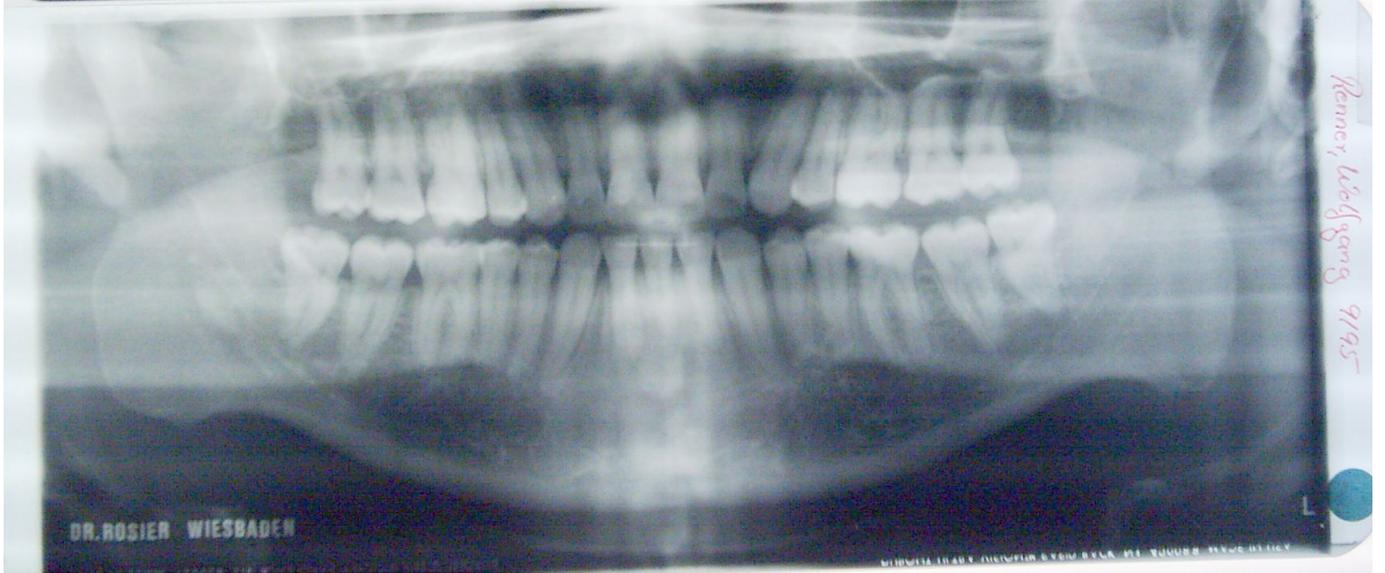

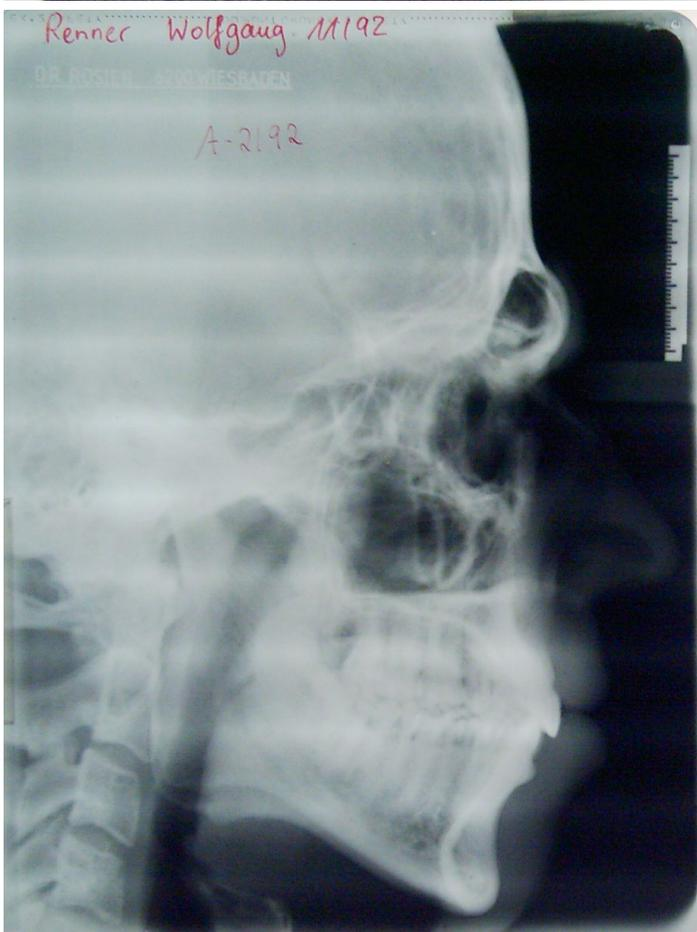

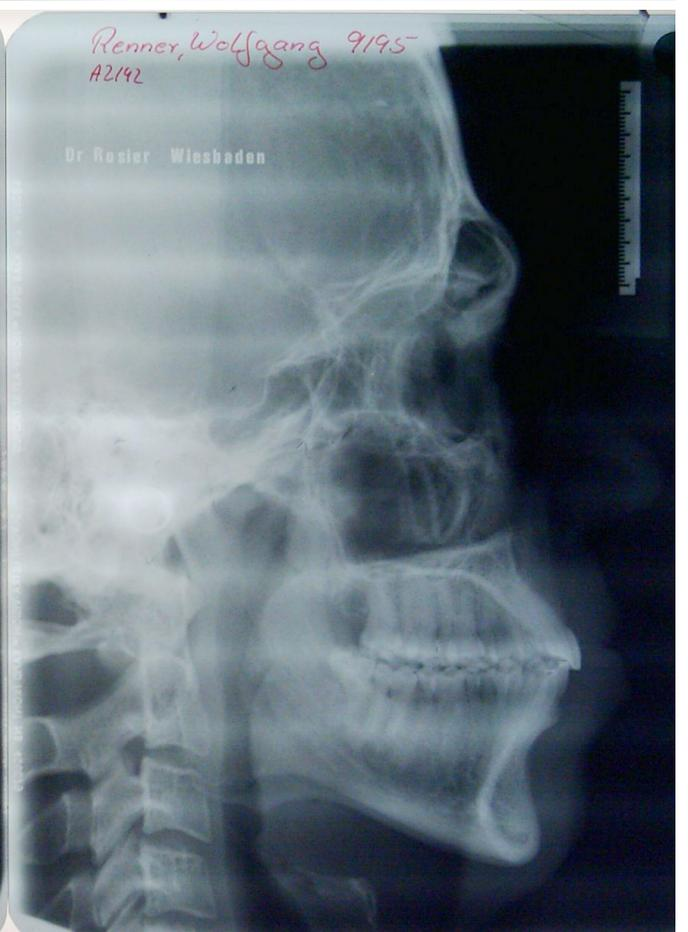

Zu den obigen Röntgenbildern ist nicht allzuviel zu sagen. Es scheint, dass sich Dr. Rosier während meiner Behandlungszeit ein neues Röntgengerät gekauft hat, da die Bilder von 1995 qualitativ besser sind. Unten sieht man einen Ausschnitt einer Kernspintomographieuntersuchung meiner Kiefergelenke. Der Radiologe erklärte, dass keine Diskussverlagerung erkennbar sei. Das war erfreulich. Jedoch sieht man arthrotische Deformationen, die im Zusammenhang mit der kunstwidrigen Kfo-Behandlung von Dr. Bailly stehen könnten. Jedoch bringt die normale Alterung körperweit solche Gelenkdeformationen hervor. Kiefergelenkerkrankungen sind meistens vorwiegend psychosomatisch bedingt. Professor Sergl (Mainz) machte mit mir ein Interviewspiel, bei dem sich zeigte, dass die Kiefergelenkerkrankung genau zu dem Zeitpunkt auftritt, wo die Mobberei begann, Jahre nach dem Erscheinen aller Weisheitszähne. Nachdem meine Mutter akzeptierte, dass ich wohl nie berufstätig sein werde (darf!) und bis zum Schluss Zuhause bleiben muss, besserte sich auch das Kiefergelenk.



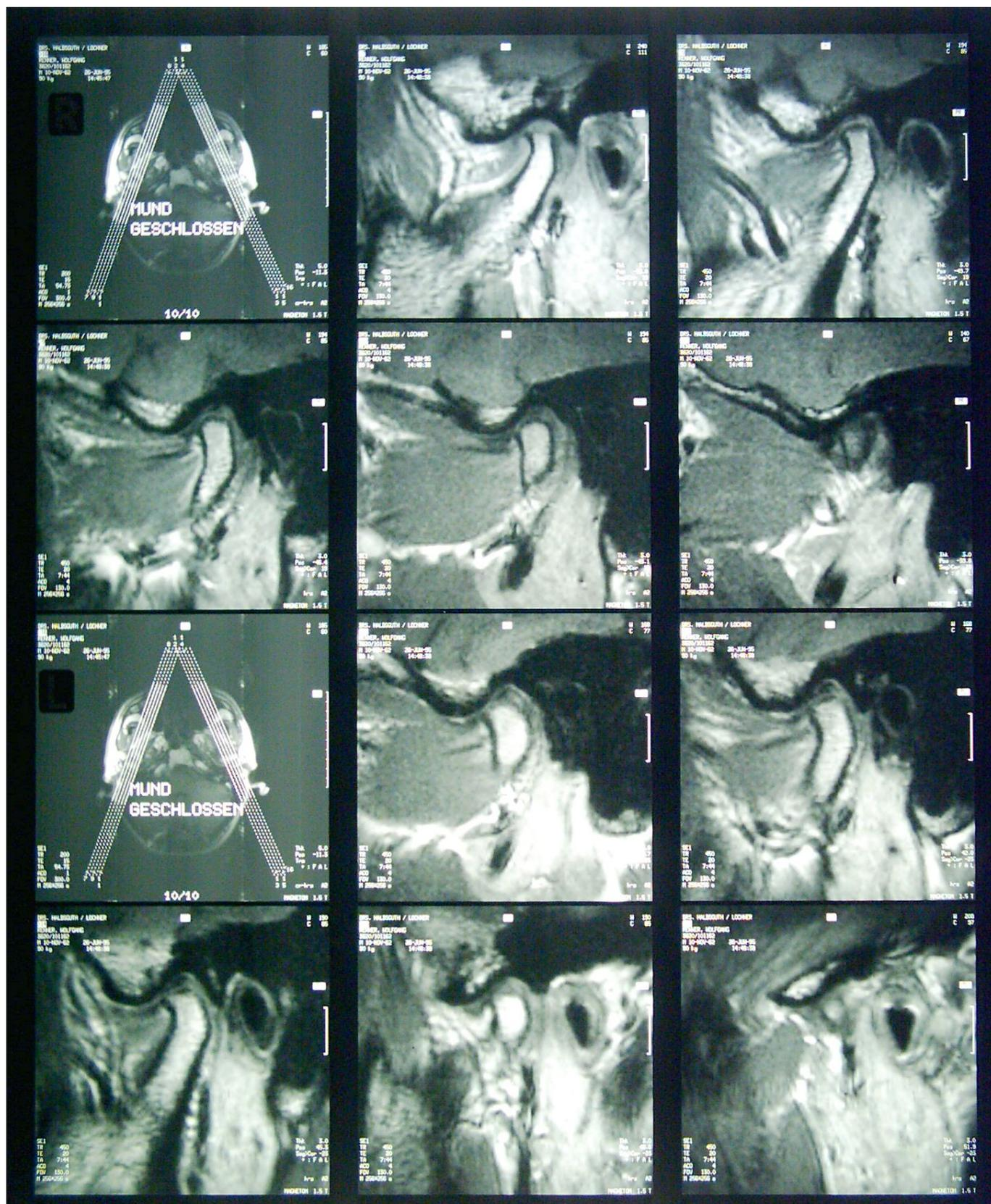

Die folgenden Graphiken habe ich für das Hofheimer Gesundheitsamt angefertigt. Dieses Gesundheitsamt besitzt die Entscheidungsgewalt darüber, ob ich den Beruf des Schullehrers ausüben darf. Es wurde mir aufgrund der fehlerhaft durchgeführten Zahnregulierung verboten! Dabei geht es wohl weniger darum, dass ich kosmetisch entstellt bin oder die Schüler nicht so gut beißen kann, sondern um die psychische Verletzung. Das ist ähnlich wie bei Opfern von sexueller Gewalt, die man nicht in pädagogische Berufe reinlässt, da die Gefahr der Fortsetzung besteht. Es ist denkbar, dass Gerold Becker in einem katholischen Internat war und dort sexuell missbraucht wurde. Die dadurch fehlkonditionierte Sexualität führte dann zu dem massiven Missbrauchsskandal in den Siebzigern, unter dem die Odenwaldschule bis heute leidet. Für die betroffenen Erstopfer ist das eine ganz elende Situation: Sie tragen das Leid der Misshandlung und werden dann auch noch lebenslang beruflich diskriminiert. Ich hatte mehrere erfolgreiche Bewerbungen auf Direkteinstiegsmöglichkeiten als Mathe/Physik-Lehrer in Bayern und Rheinland-Pfalz gehabt, die jedesmal vom Gesundheitsamt, wegen der fehlerhaften Zahnregulierung, vereitelt wurden. Ich hätte gerichtlich klagen müssen. Das hatte ich deswegen nicht getan, da ich zum einen noch Privatschüler hatte und zum anderen die Aufnahme einer außerhäusigen Vollzeitstätigkeit das Ende von meinem DspLib Projekt bedeutet hätte. Auch hatte ich Verständnis für das Gesundheitsamt, da sich bei kleinen Vertretungstätigkeiten in ortsnahen Schulen tatsächlich zeigte, dass die Sache mit der verpfuschten Zahnregulierung nicht ohne ist: Mich hatte mal eine Sechstklässlerin gefragt, ob ich schon mal was mit einer Frau gehabt hätte. Mit einem freundlichen Blick, jedoch tiefstem inneren Schmerz, antwortete ich ihr: „Ich kann noch katholisch heiraten“. Sie lachte mich dabei mit ihrer vollwertig gestalteten Zahnspange an, welche gemäß der konservativen Technik ausgeführt war (Das sieht man deutlich am weiten Zahnbogen).



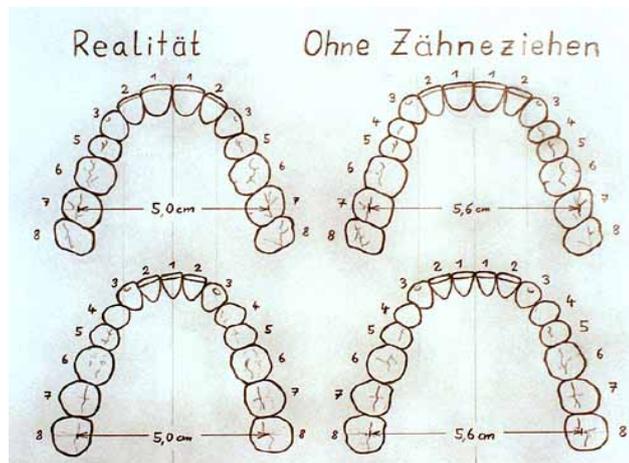

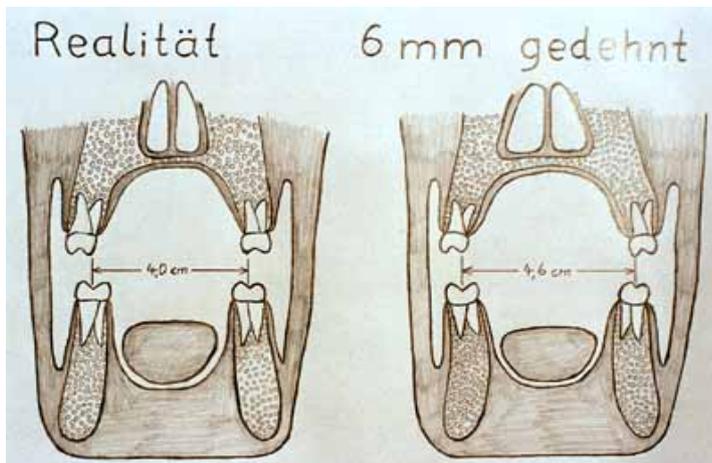

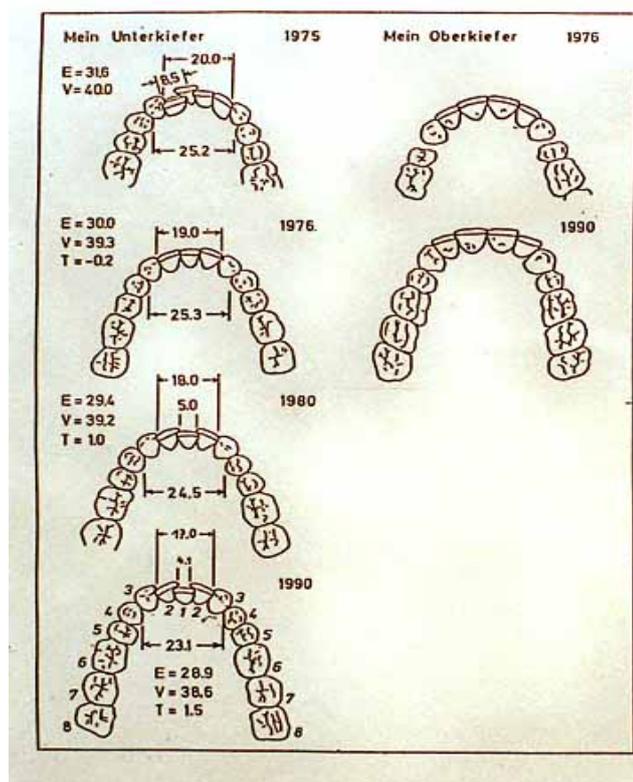

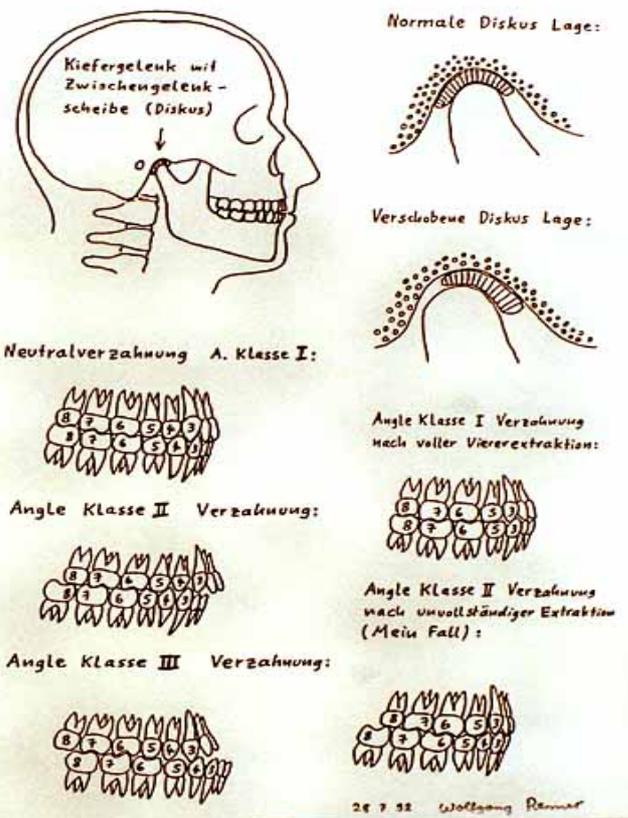

6 Röntgenbilder

Ich habe als Fünfzehnjähriger ein Gartenhaus gebaut. Es war meine private Werkstatt. Mein Vater wollte seine Werkstatt nicht mit den Kindern teilen. Da ein großer Garten vorhanden war und er gerne großzügig war, finanzierte er diesen Hausbau. Das Material hatte etwa 10.000 DM gekostet.

7 Zeichnungen

Ich habe als Fünfzehnjähriger ein Gartenhaus gebaut. Es war meine private Werkstatt. Mein Vater wollte seine Werkstatt nicht mit den Kindern teilen. Da ein großer Garten vorhanden war und er gerne großzügig war, finanzierte er diesen Hausbau. Das Material hatte etwa 10.000 DM gekostet.